АНАЛЬНЫЙ КАНАЛ



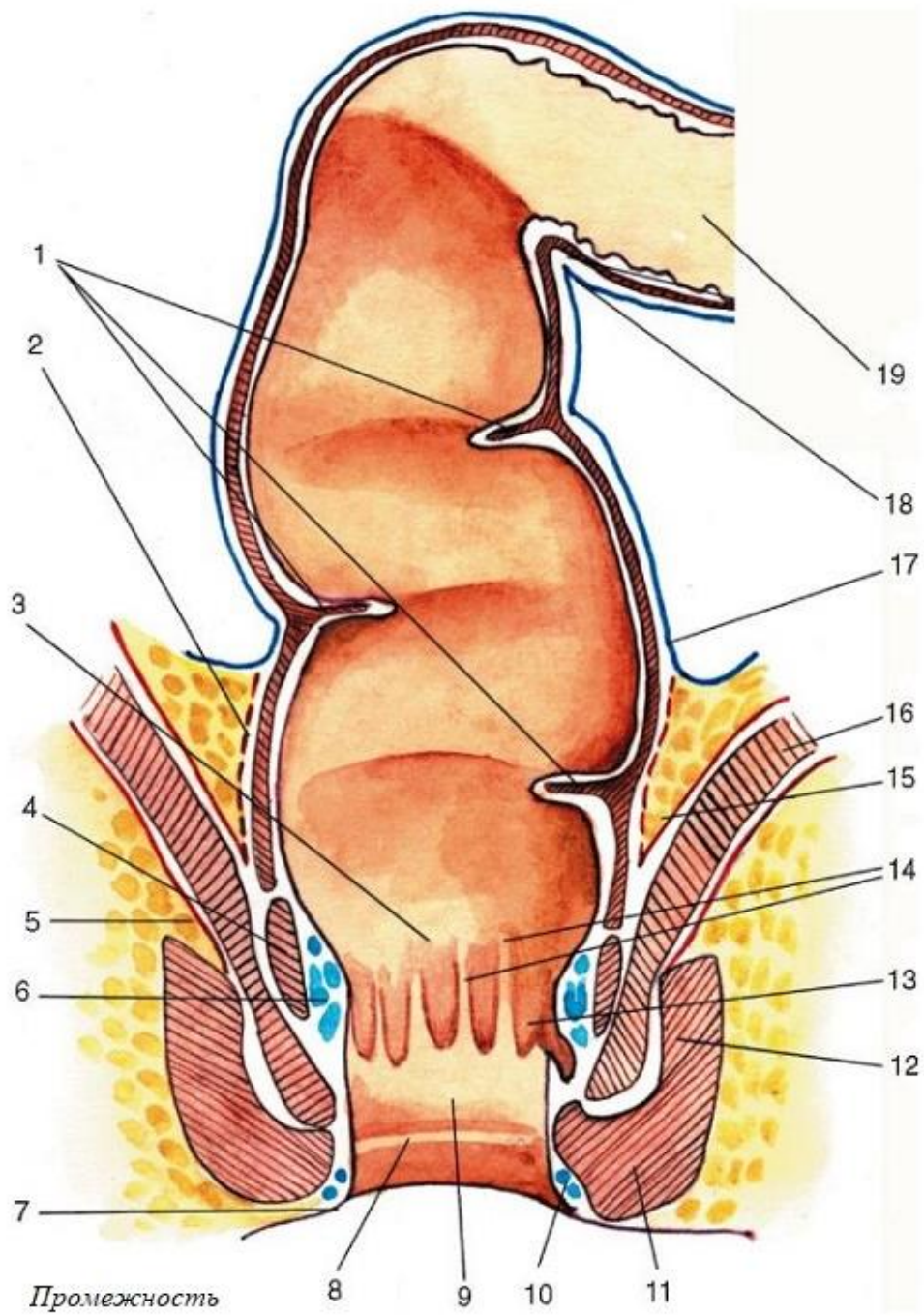

Вены прямой кишки и анального канала

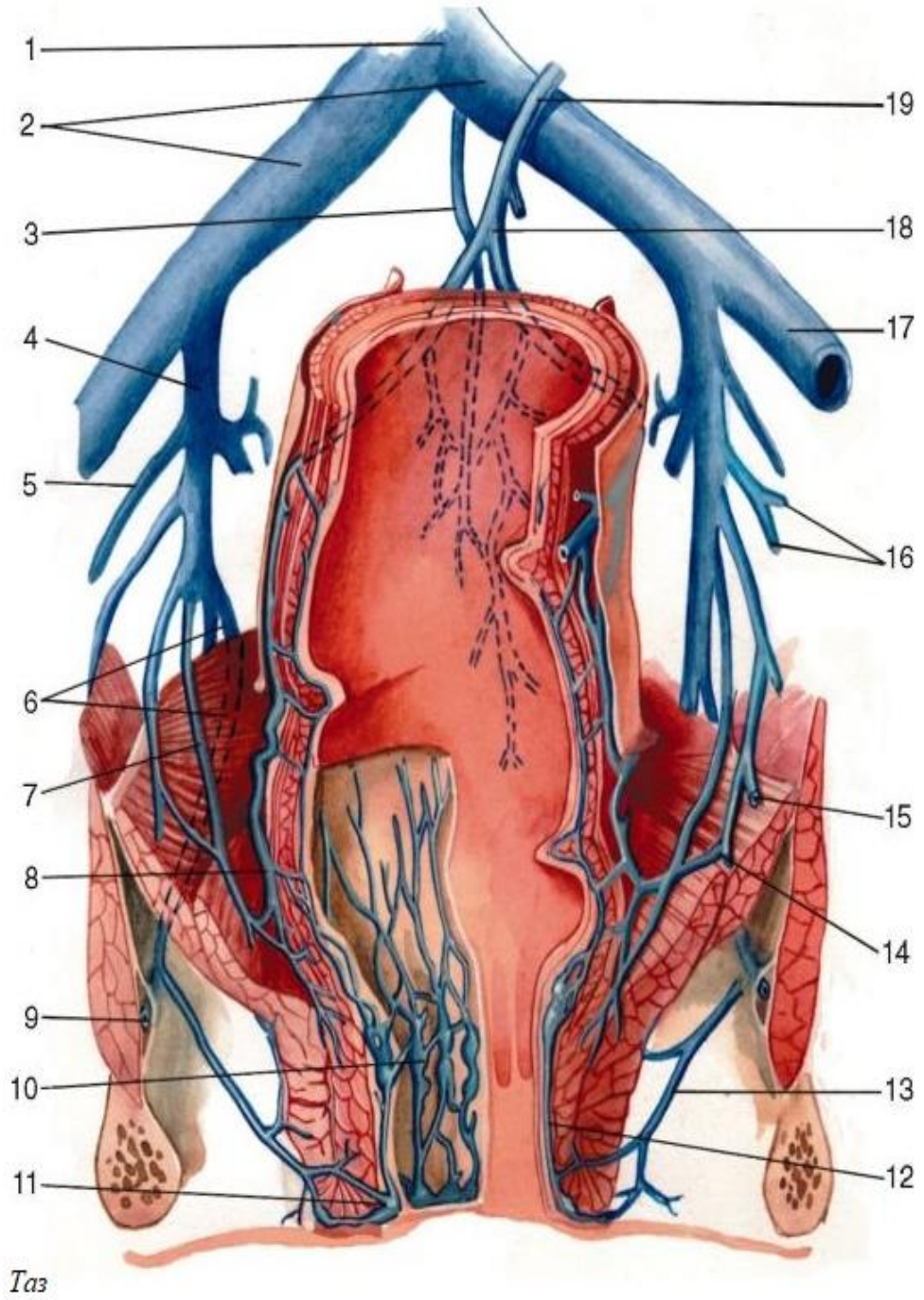

ВЕРХНЕЕ ДУОДЕНАЛЬНОЕ УГЛУБЛЕНИЕ



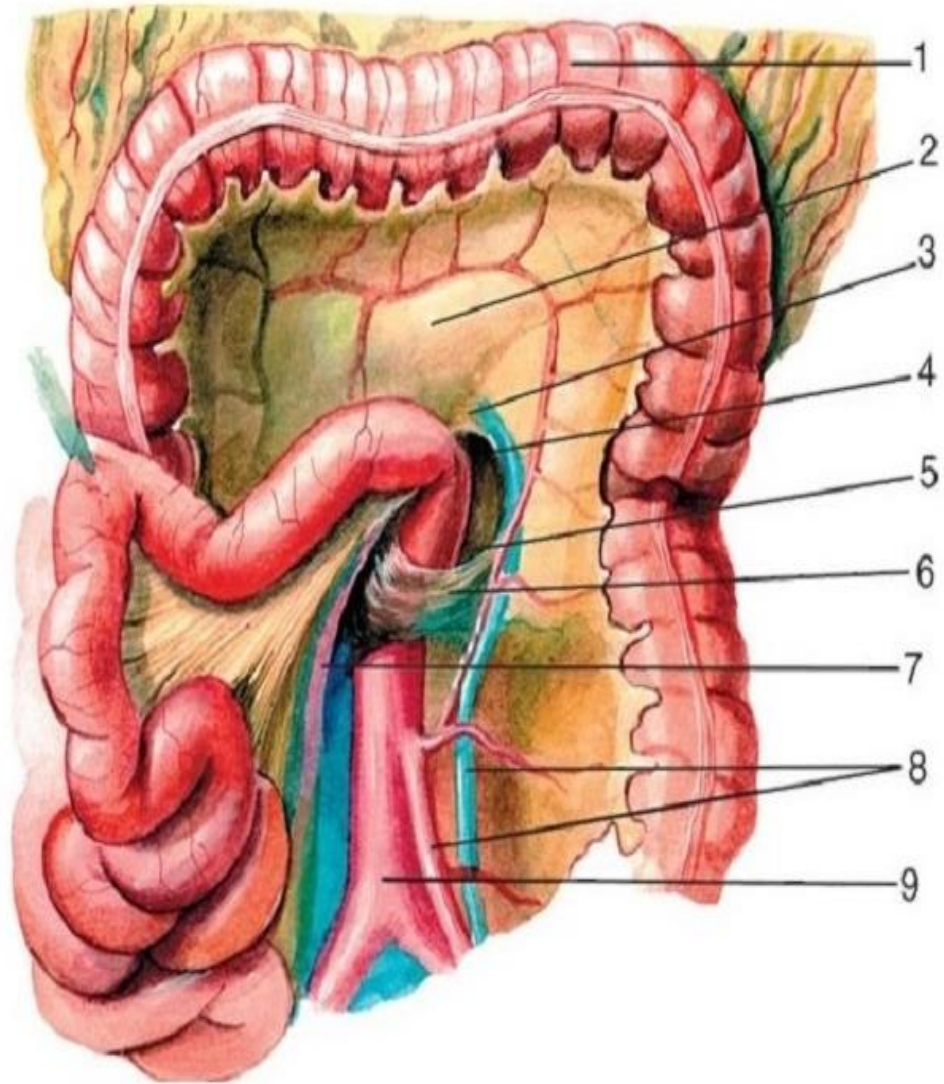

Брюшная полость

ВЕРХНИЙ ЭТАЖ БРЮШНОЙ ПОЛОСТИ



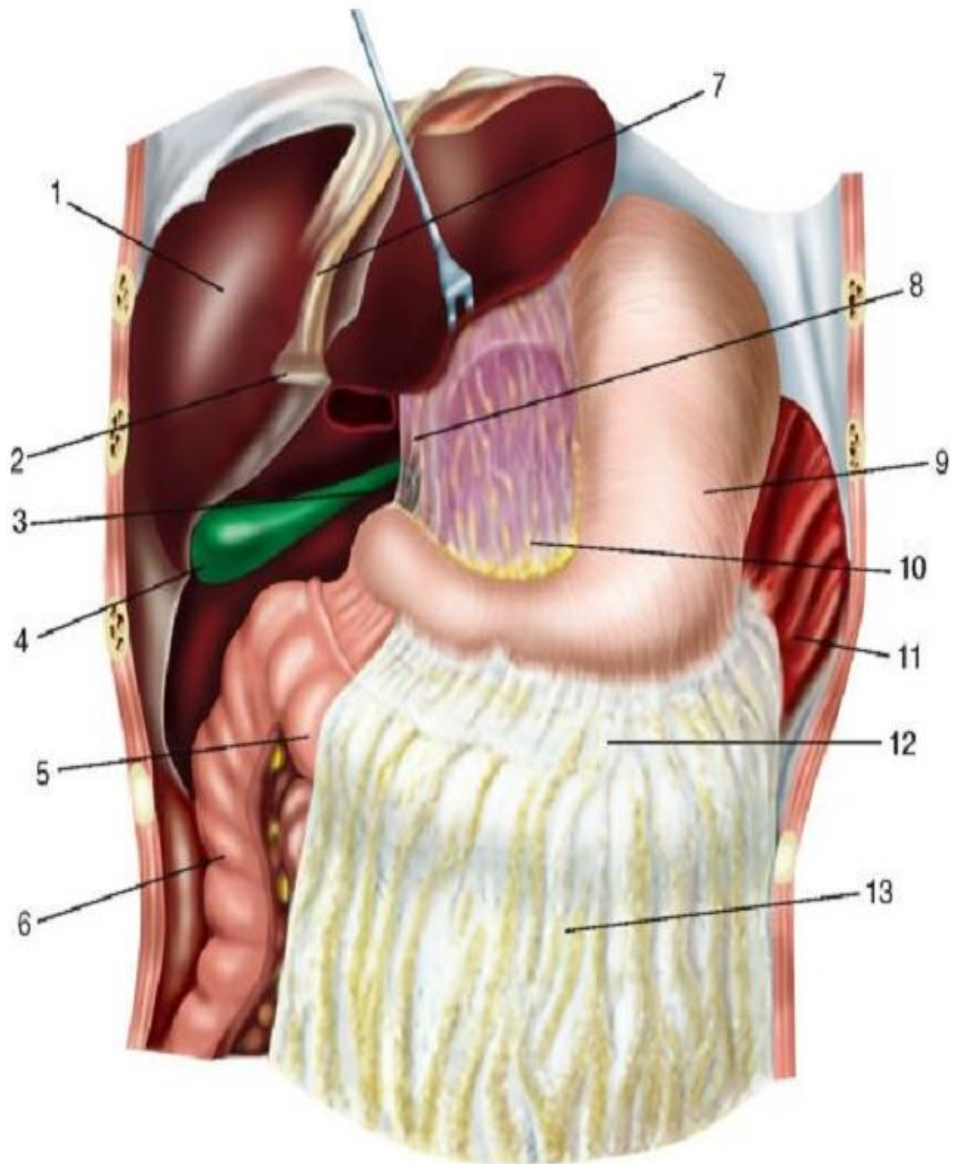

Брюшная полость

ВЕТВИ БРЮШНОЙ АОРТЫ



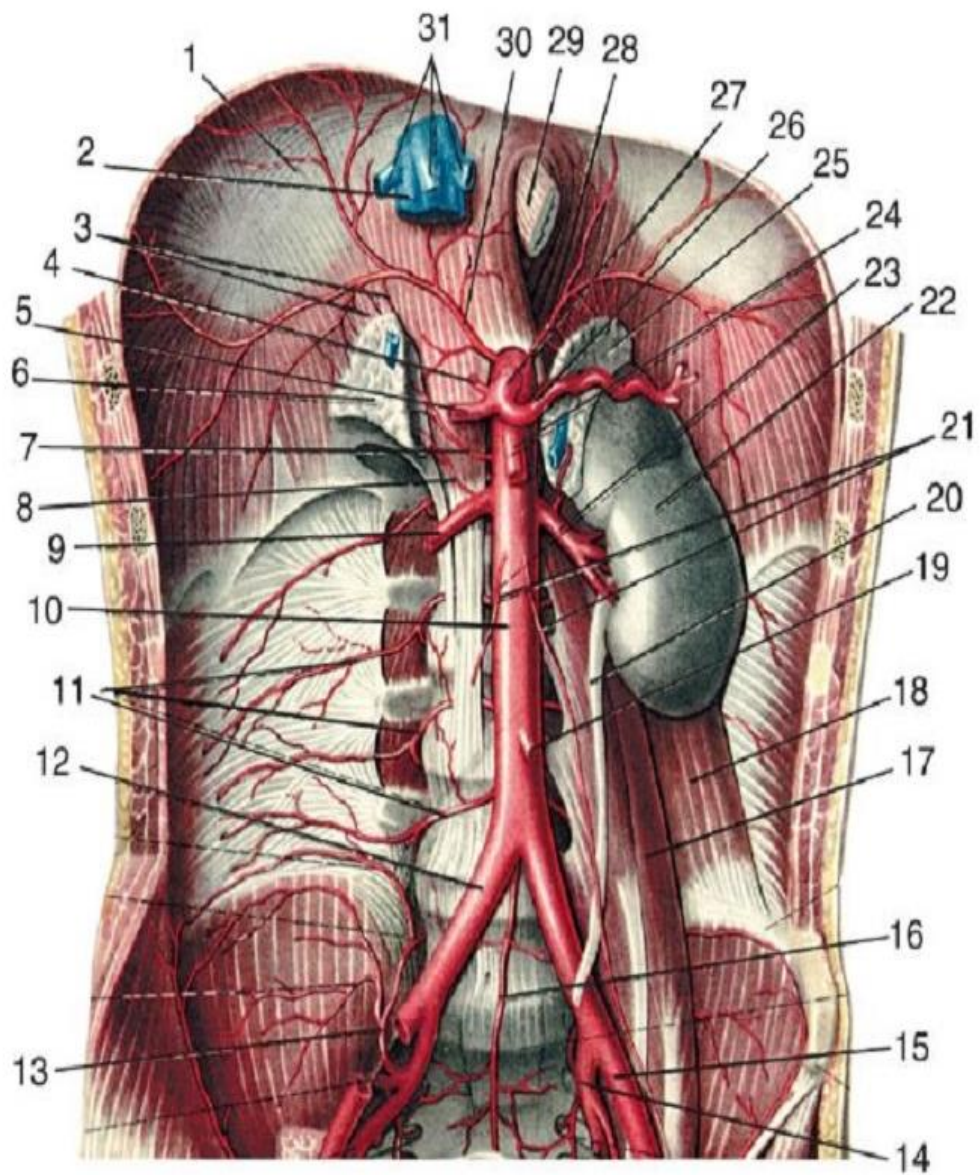

Забрюшинное пространство

ВЛАГАЛИЩЕ ПРЯМОЙ МЫШЦЫ ЖИВОТА НА РАЗНЫХ УРОВНЯХ СРЕЗОВ

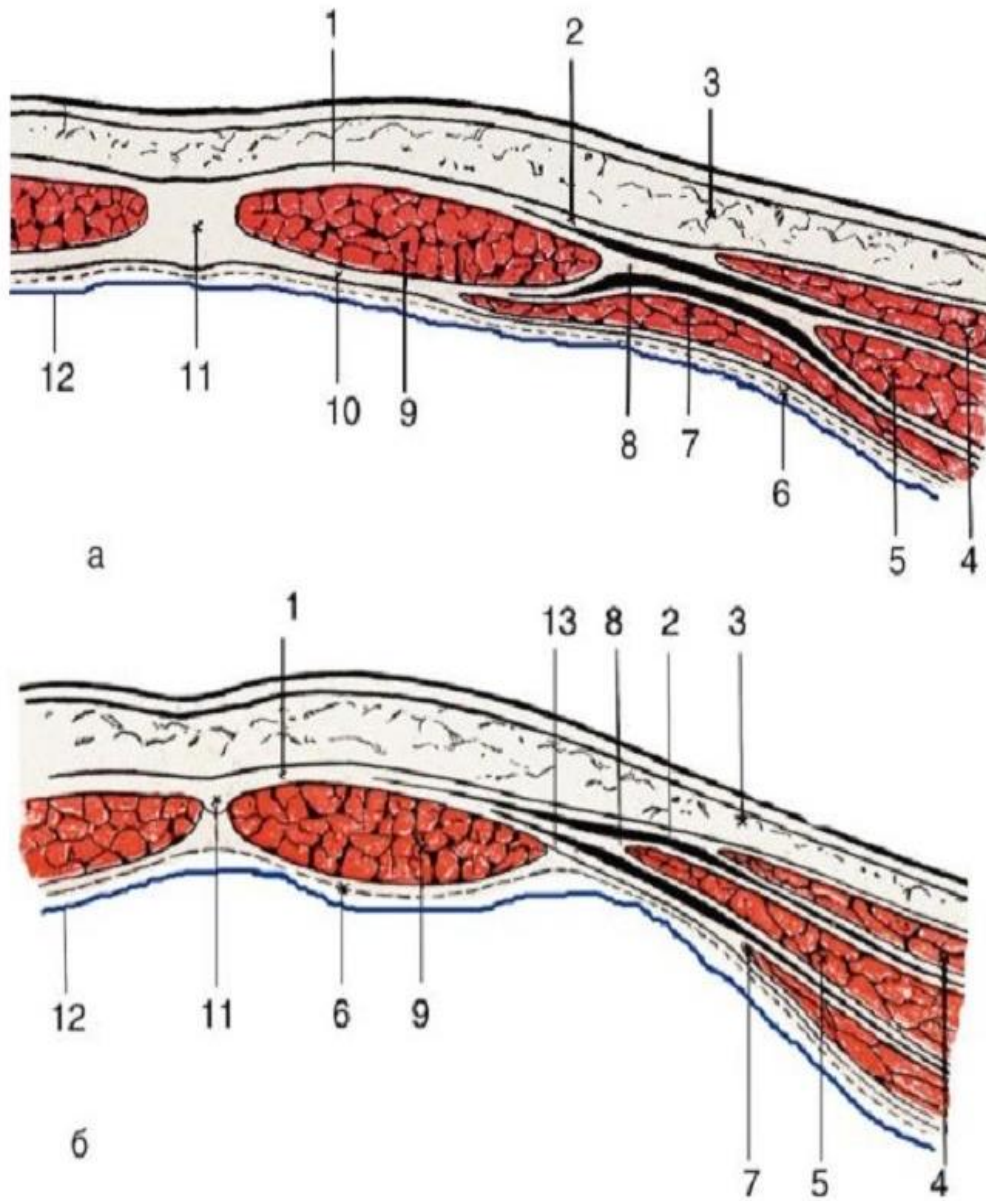

Передняя брюшная стенка

ВНУТРЕННЯЯ ПОВЕРХНОСТЬ ПЕРЕДНЕЙ ГРУДНОЙ КЛЕТКИ

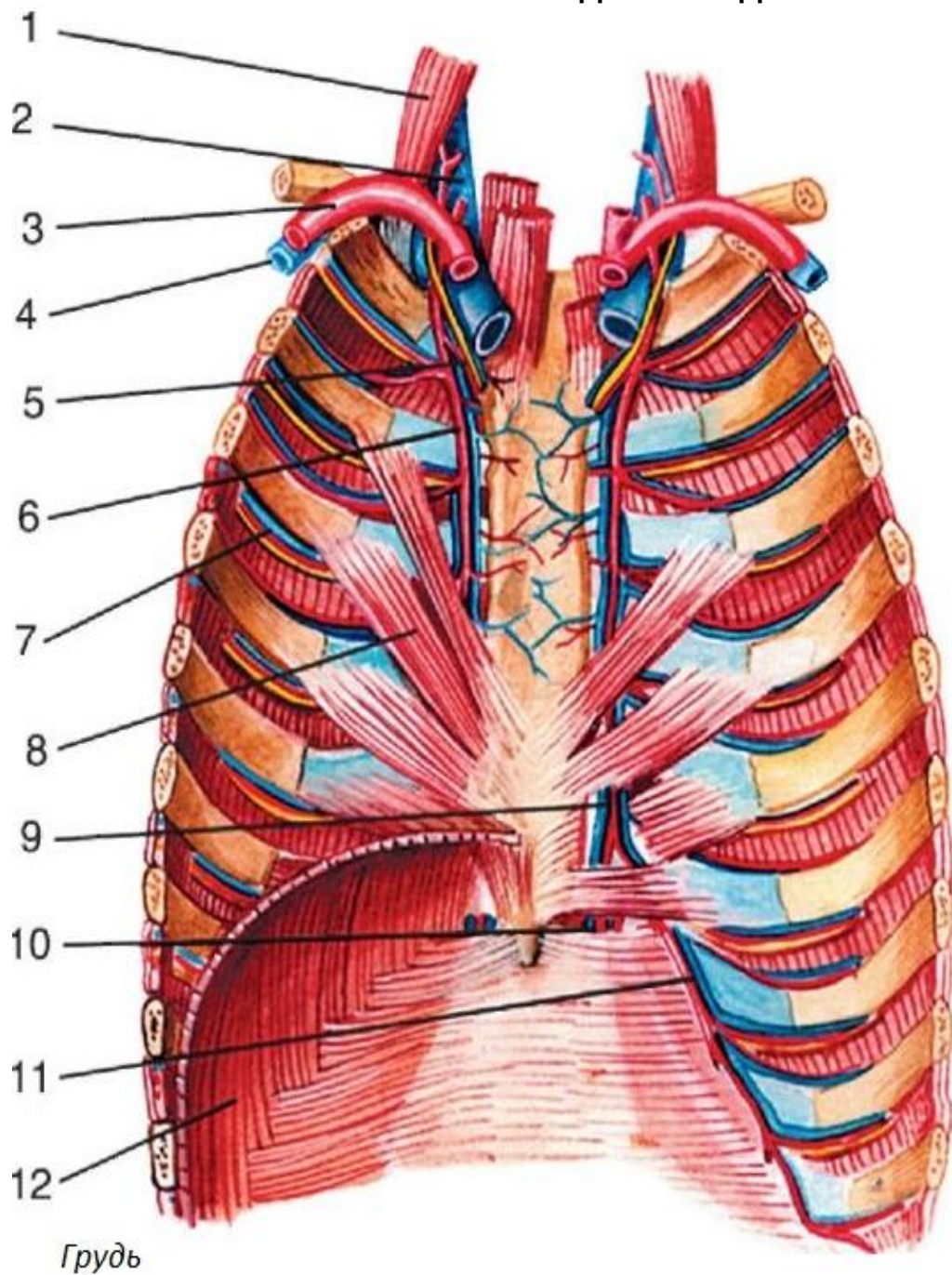

ГЛУБОКОЕ ПАХОВОЕ КОЛЬЦО, ТРЕУГОЛЬНИК ГЕССЕЛЬБАХА



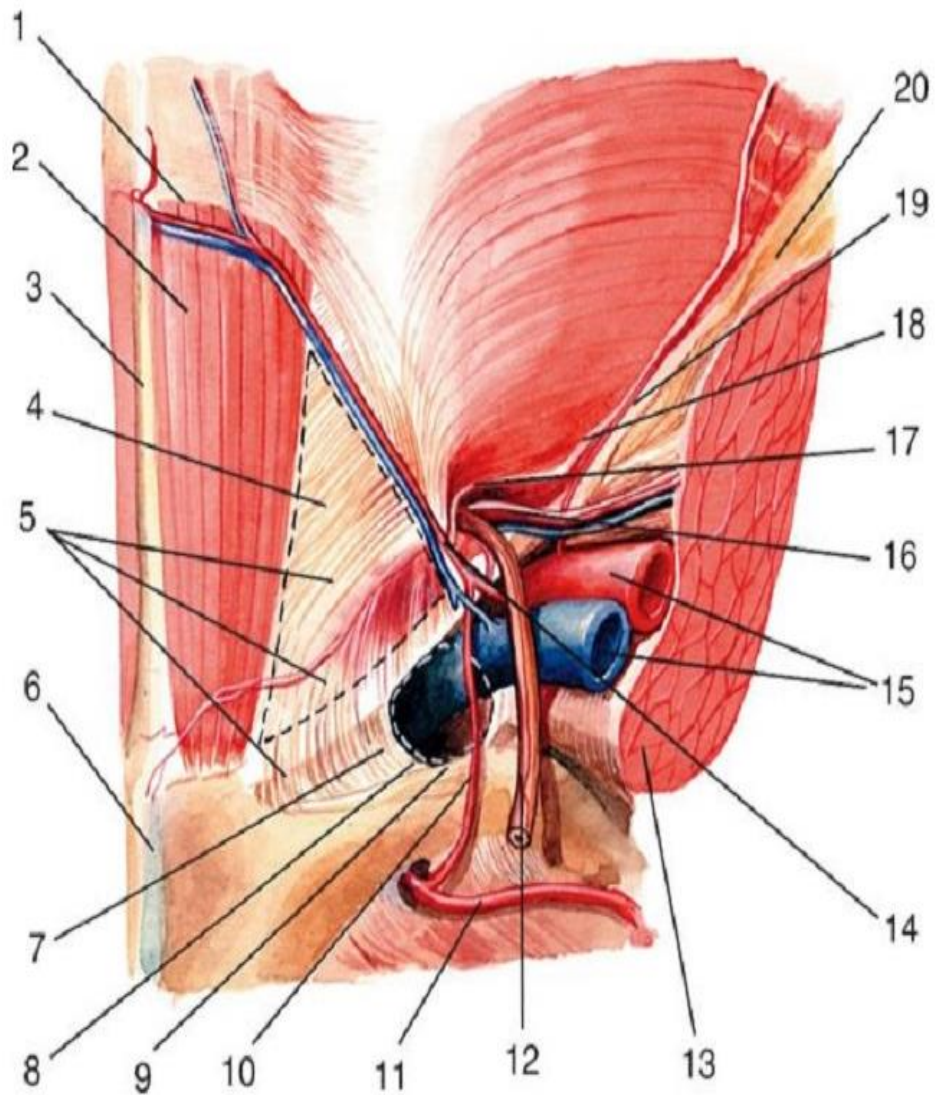

Передняя брюшная стенка

ГОЛОТОПИЯ ОРГАНОВ ЖИВОТА



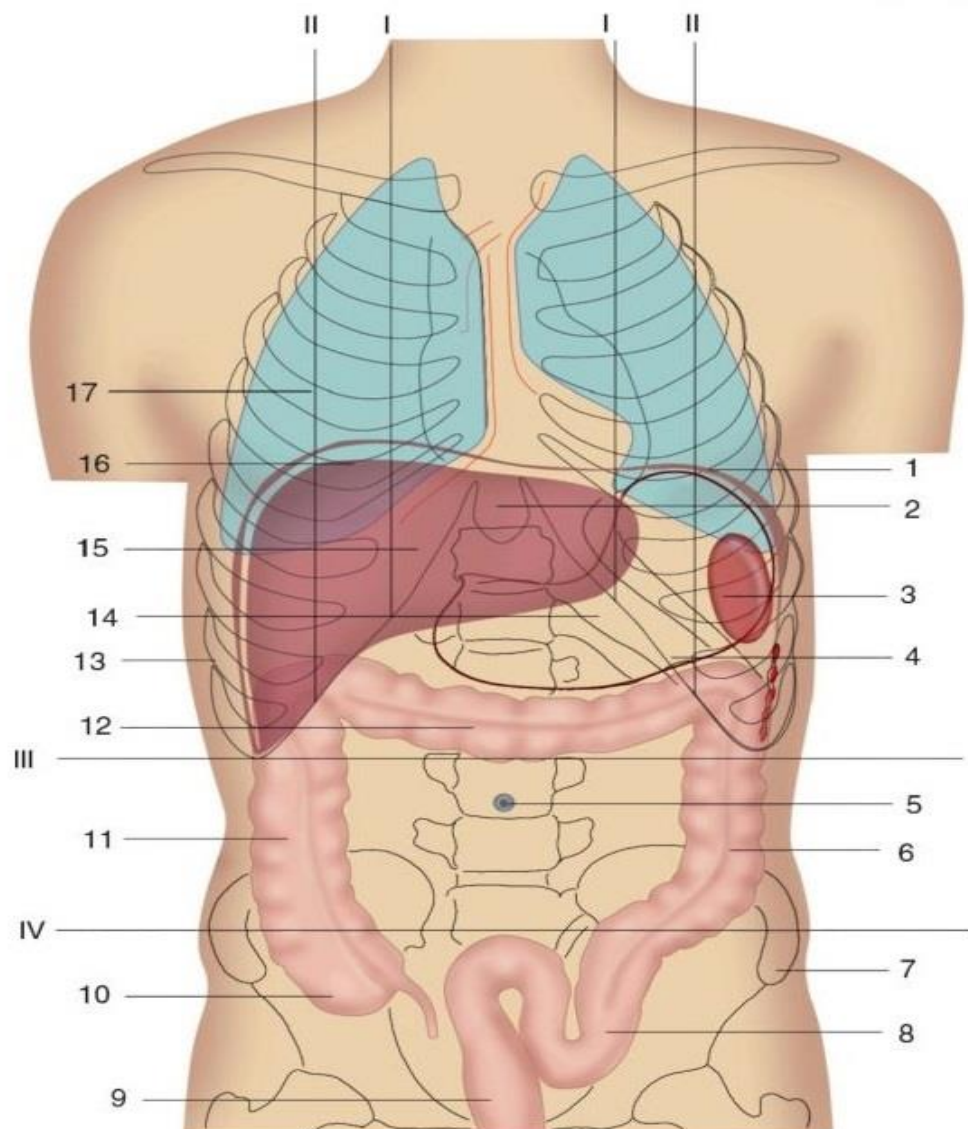

Передняя брюшная стенка

ДЕЛЕНИЕ ЖЕНСКОГО ТАЗА НА ЭТАЖИ



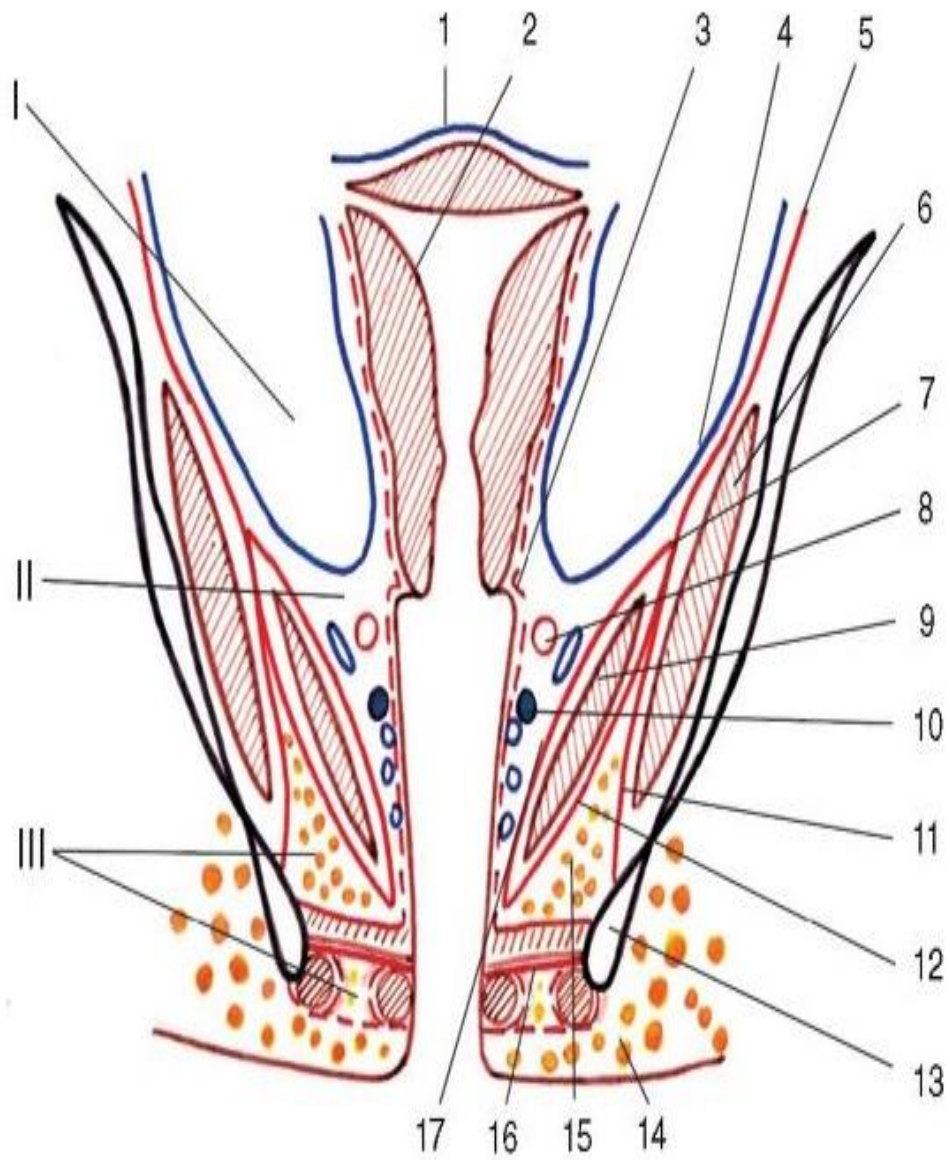

Таз

ДИАФРАГМА СО СТОРОНЫ ГРУДНОЙ ПОЛОСТИ



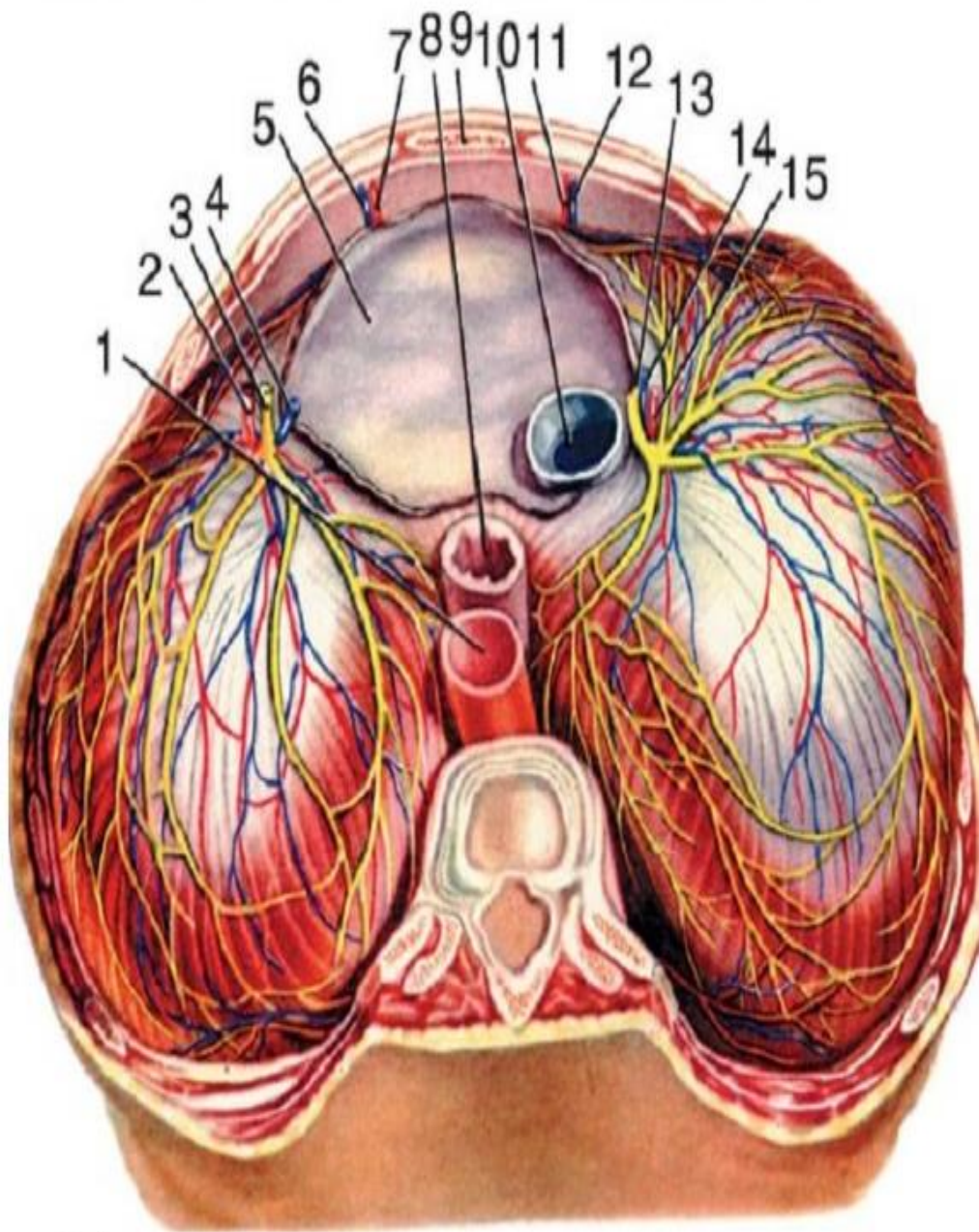

Грудь

ДИАФРАГМА СО СТОРОНЫ ПОЛОСТИ ЖИВОТА

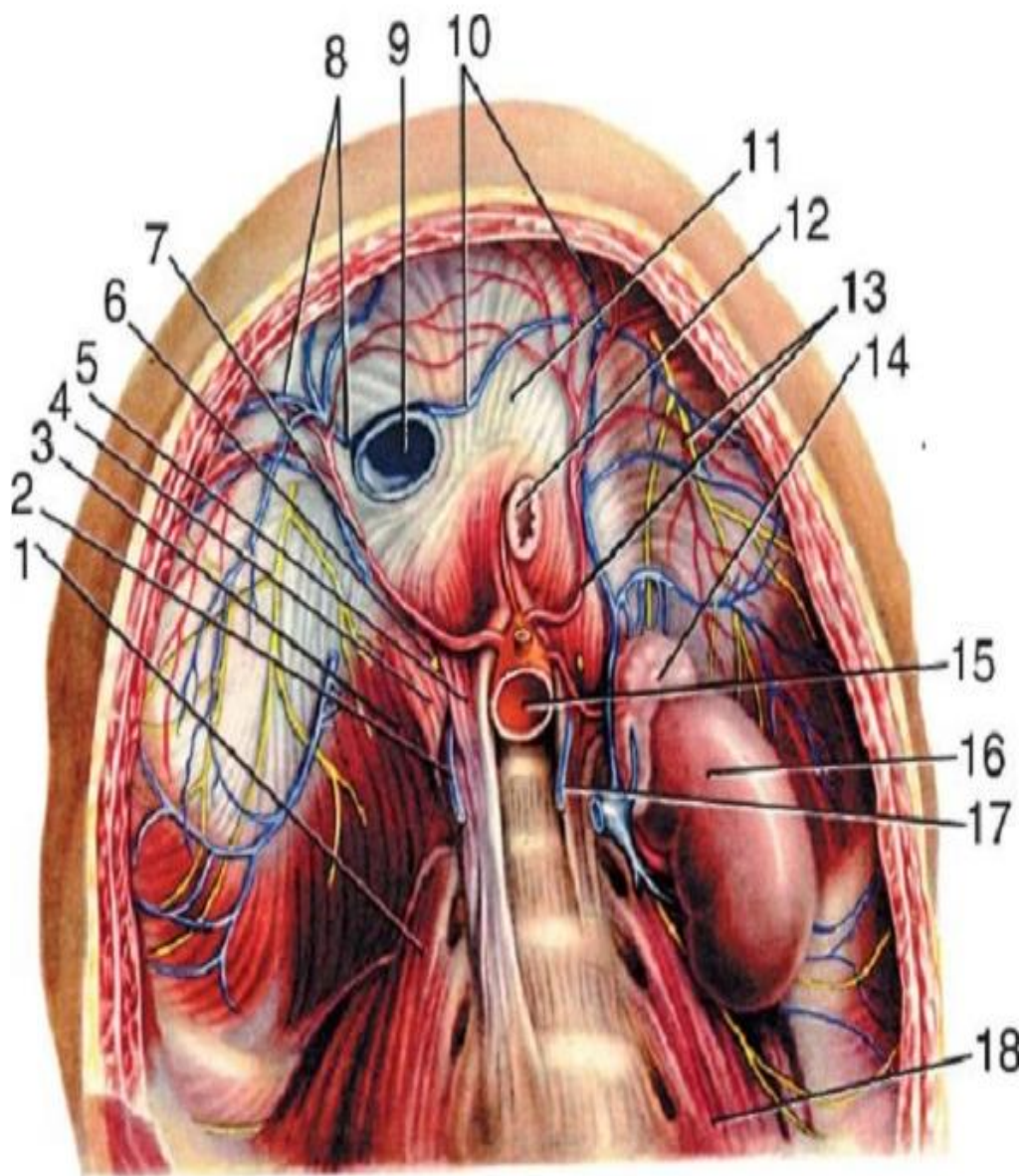

Грудь

ДНО ТАЗА СВЕРХУ

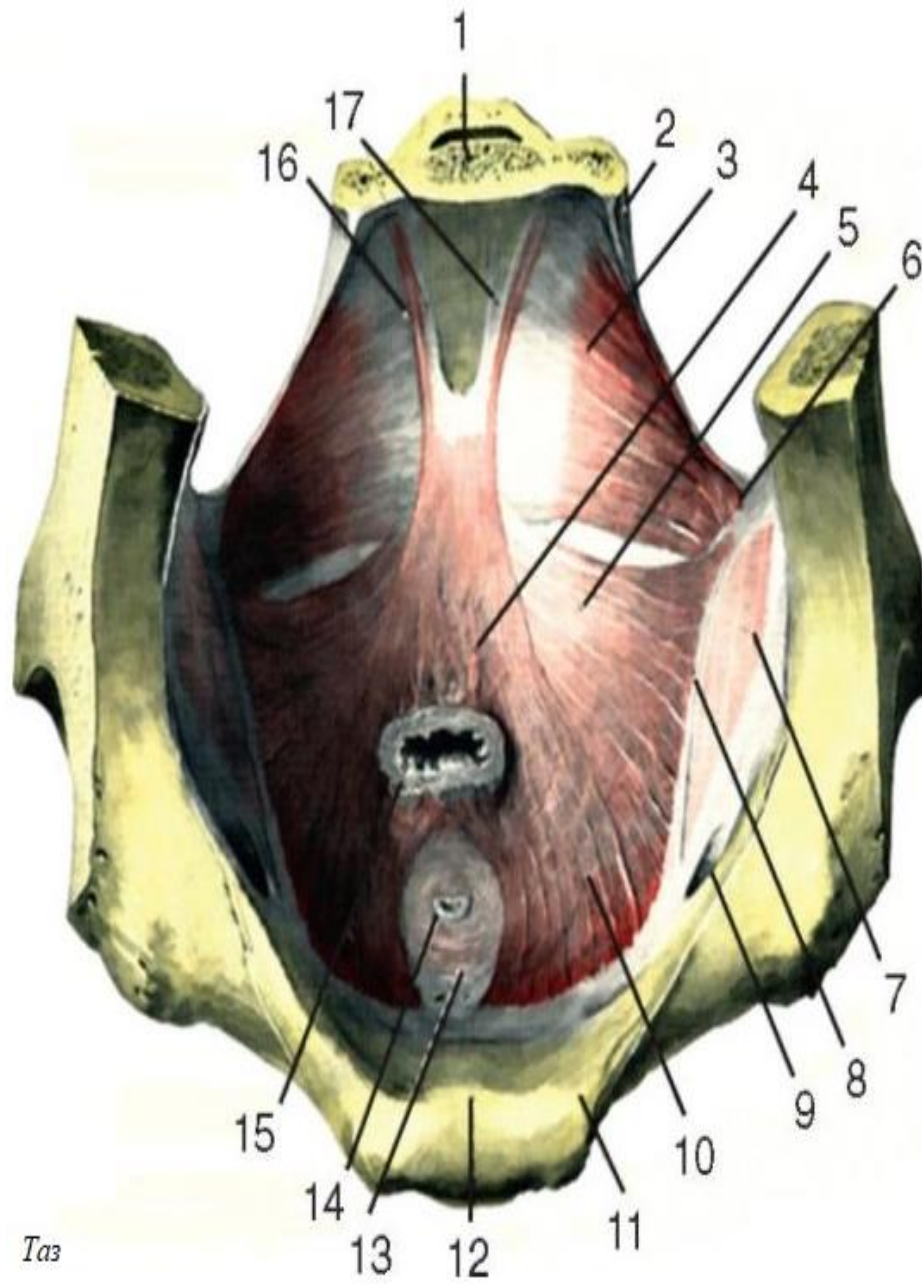

ДОСТУПЫ К ОРГАНАМ ПОЛОСТИ ЖИВОТА

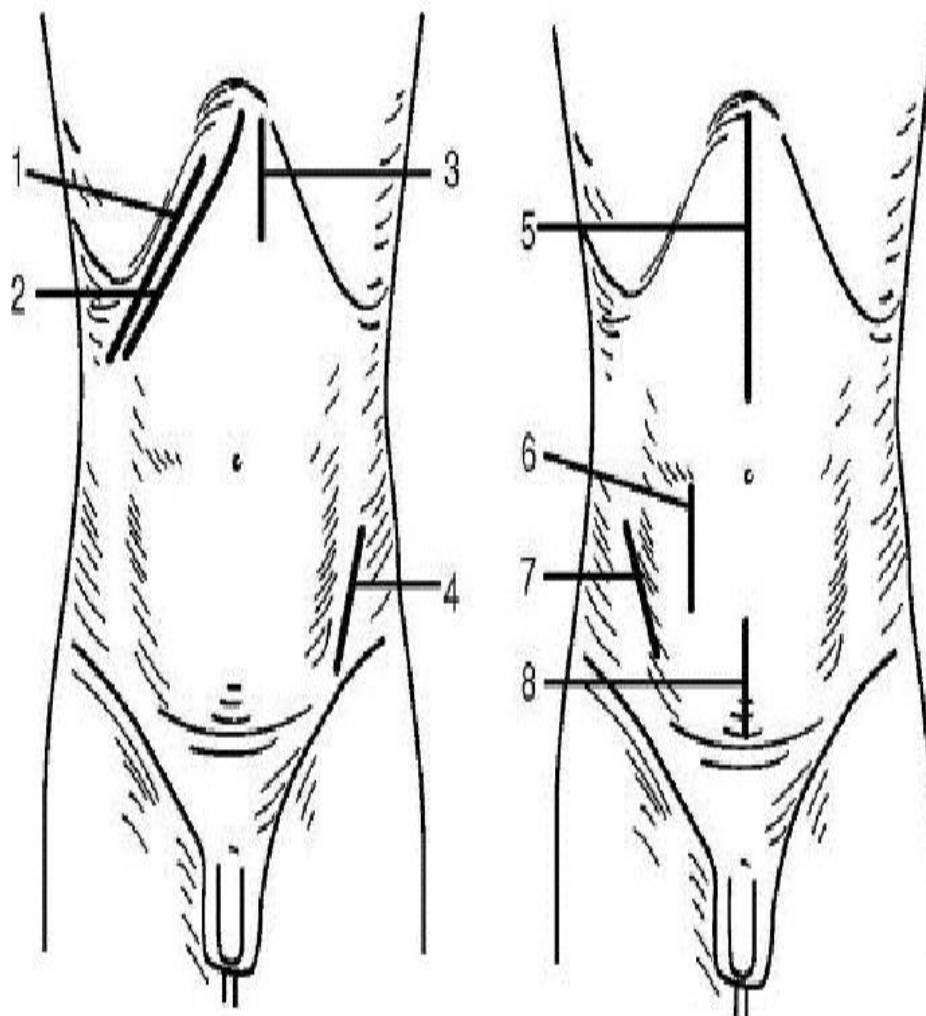

Передняя брюшная стенка

ЗАДНЕЕ СРЕДОСТЕНИЕ СЛЕВА

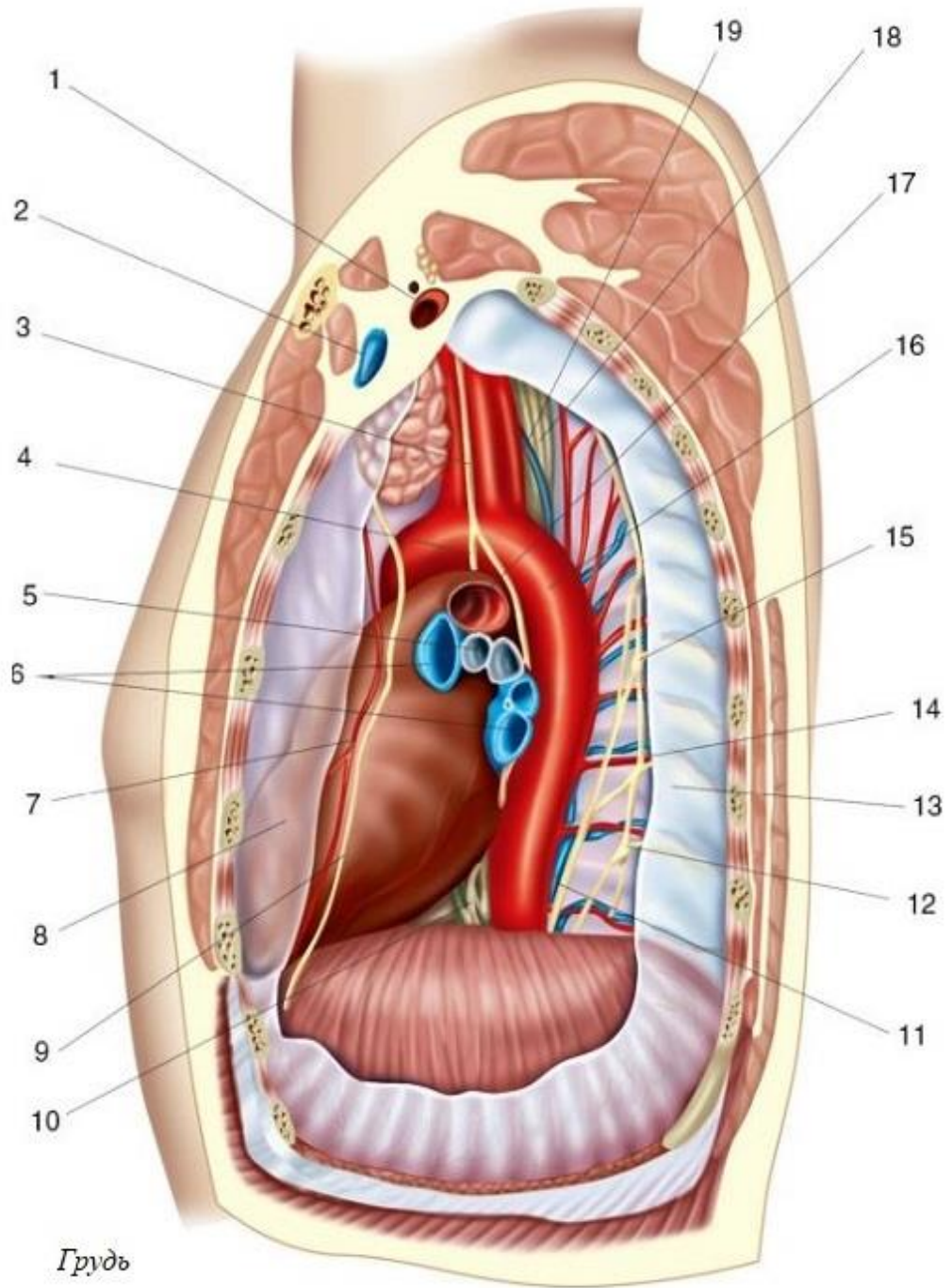

ЗАДНЯЯ СТЕНКА ПЕРИКАРДА



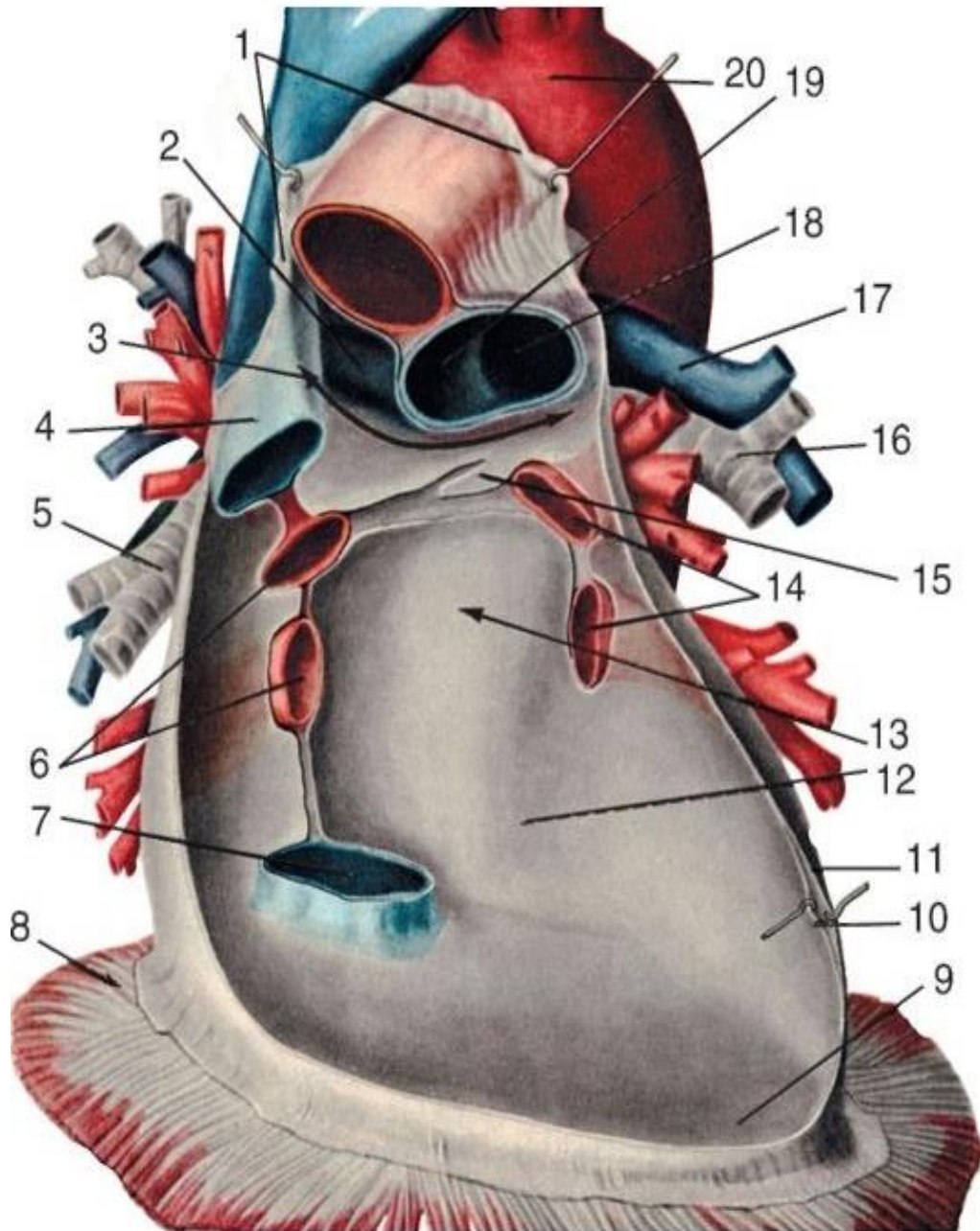

Грудь

ЗАДНЯЯ СТЕНКА САЛЬНИКОВОЙ СУМКИ

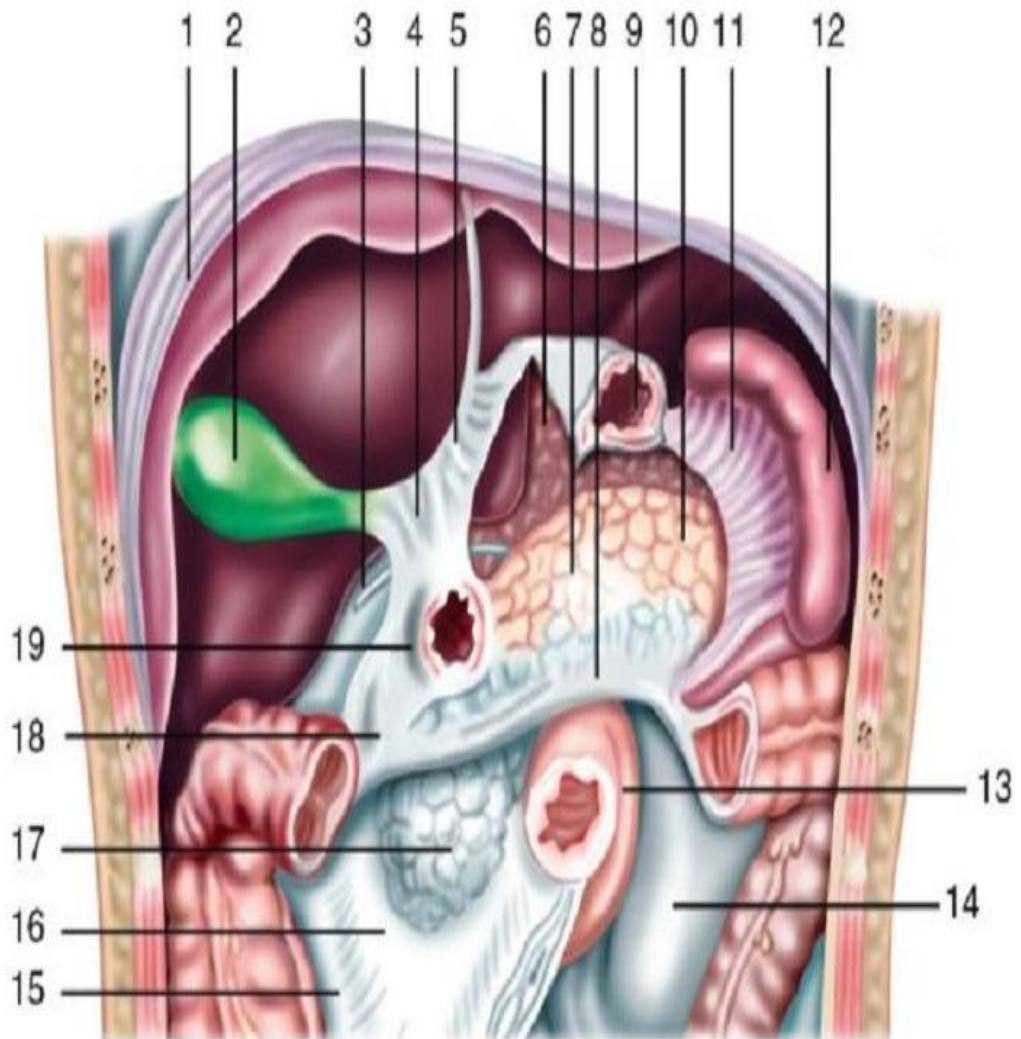

Брюшная полость

КЛЕТЧАТОЧНЫЕ ПРОСТРАНСТВА ЖЕНСКОГО ТАЗА НА ГОРИЗОНТАЛЬНОМ СРЕЗЕ



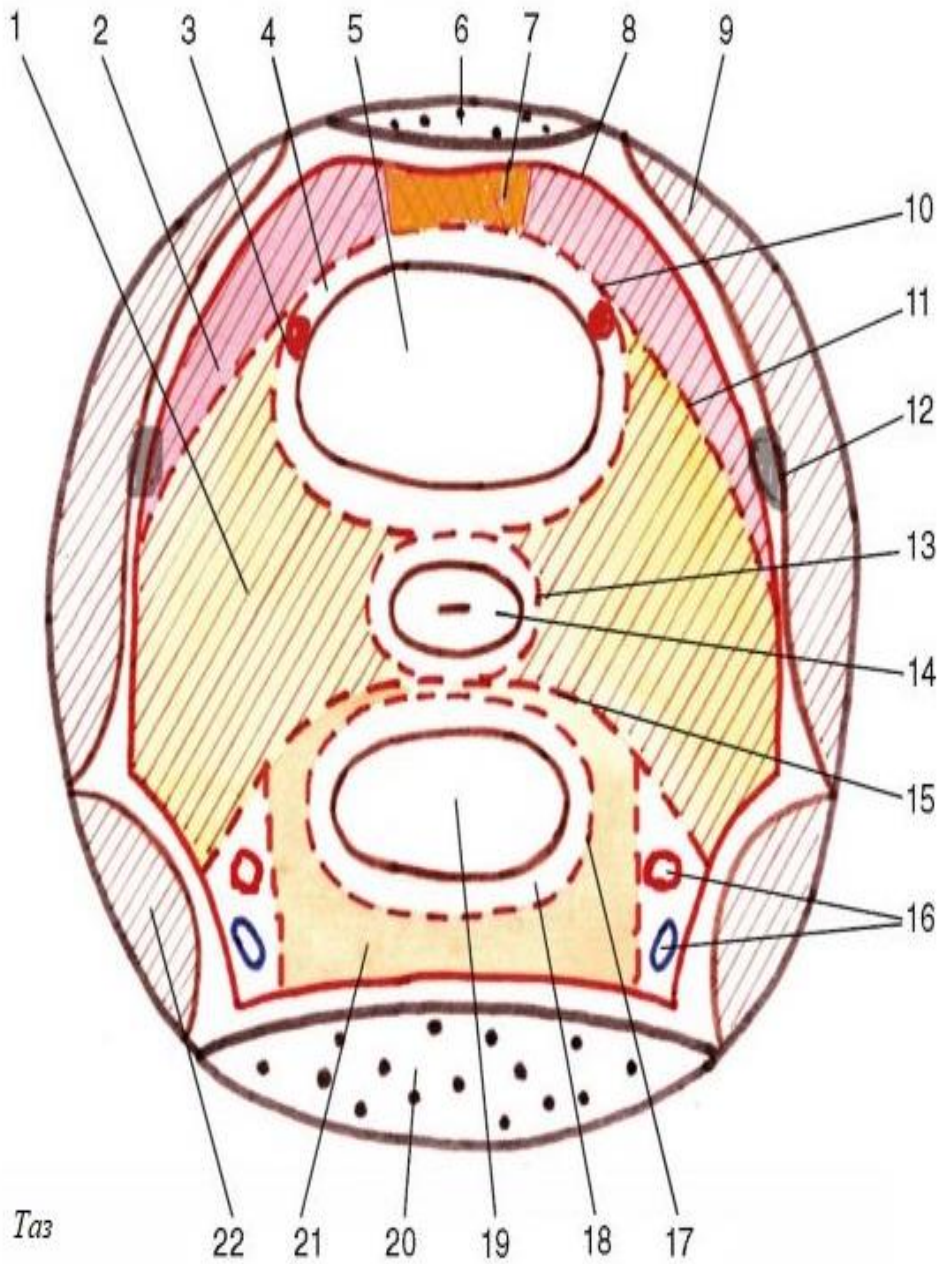

КЛЕТЧАТОЧНЫЕ ПРОСТРАНСТВА МАЛОГО ТАЗА НА САГИТТАЛЬНОМ СРЕЗЕ



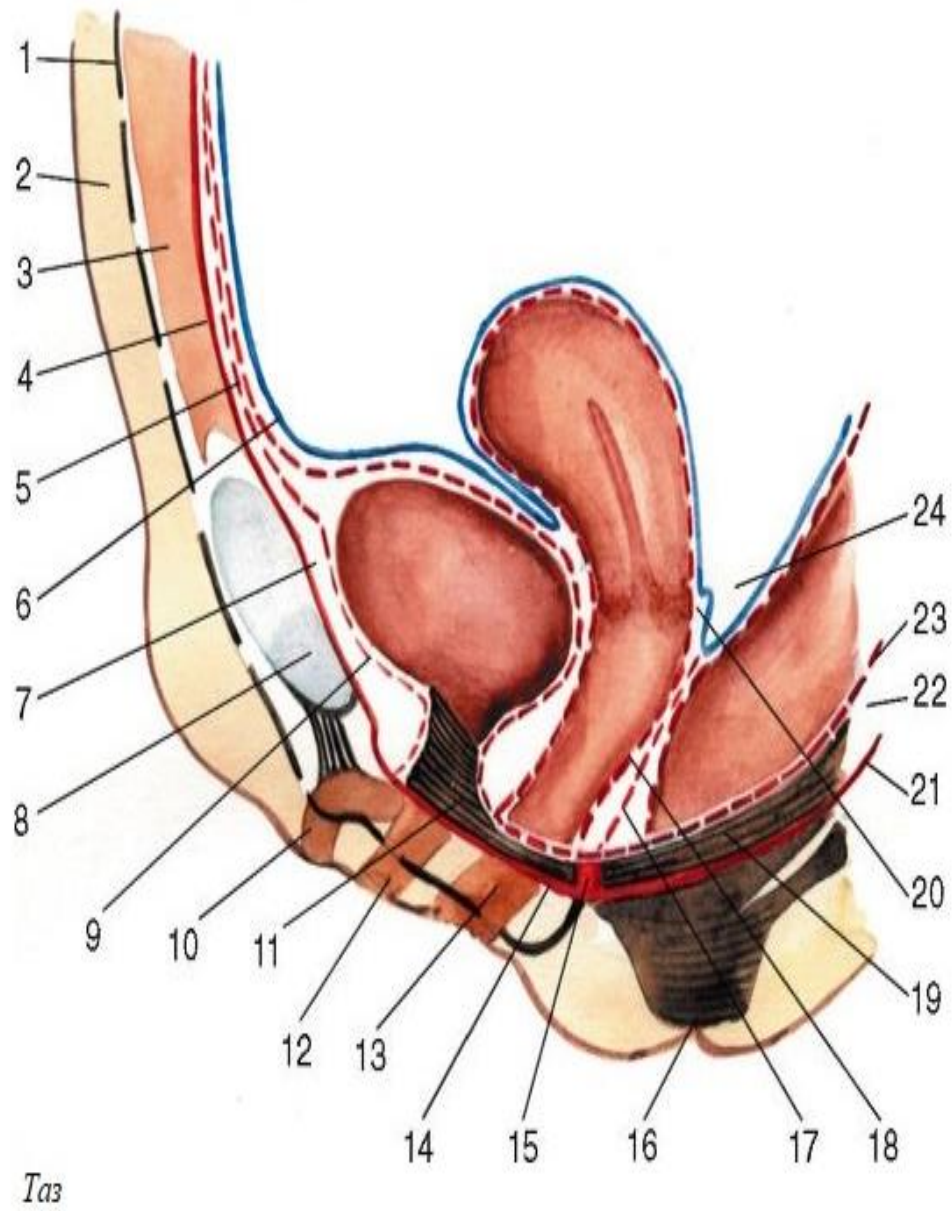

КОРЕНЬ ЛЕВОГО ЛЕГКОГО



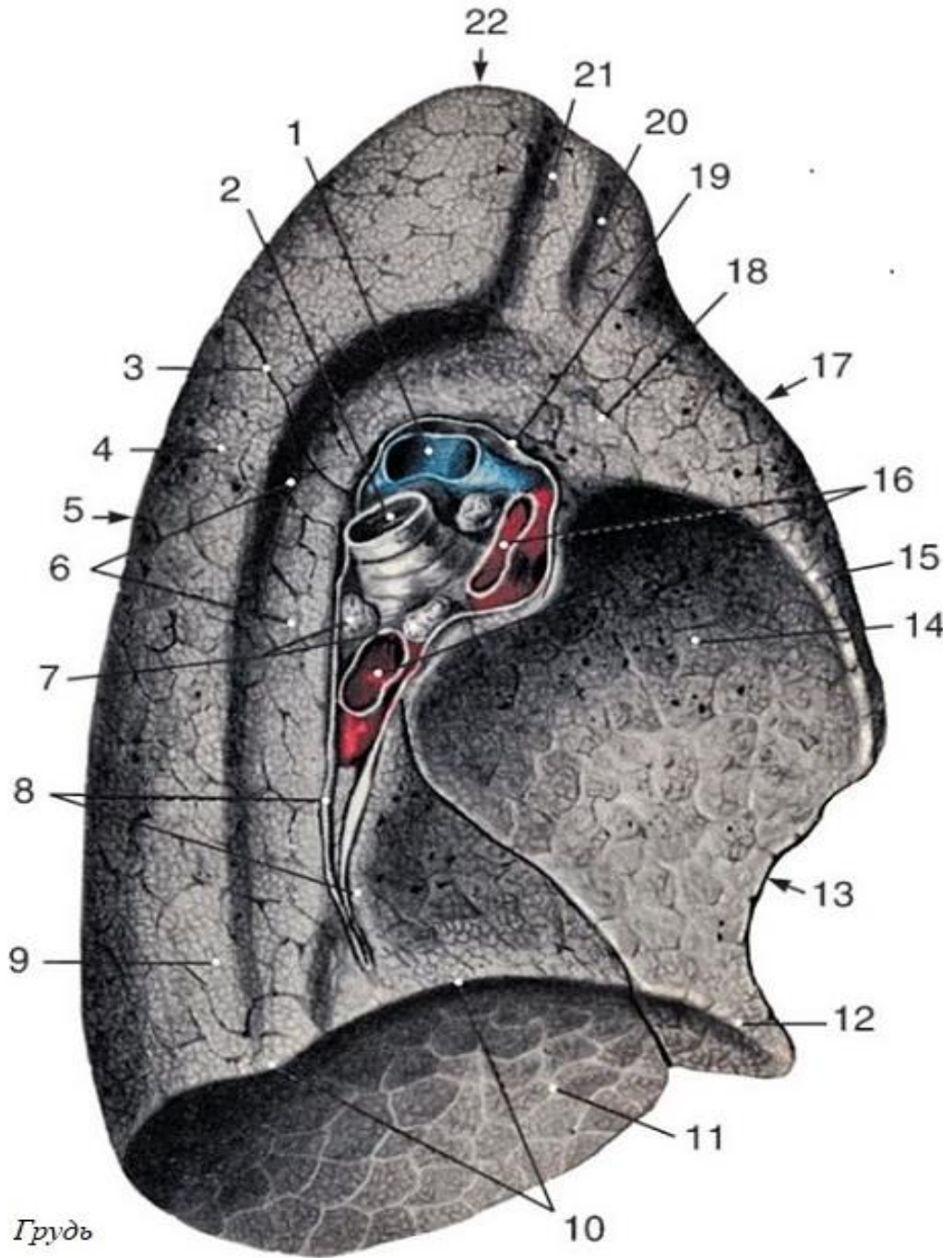

КОРЕНЬ ПРАВОГО ЛЕГКОГО



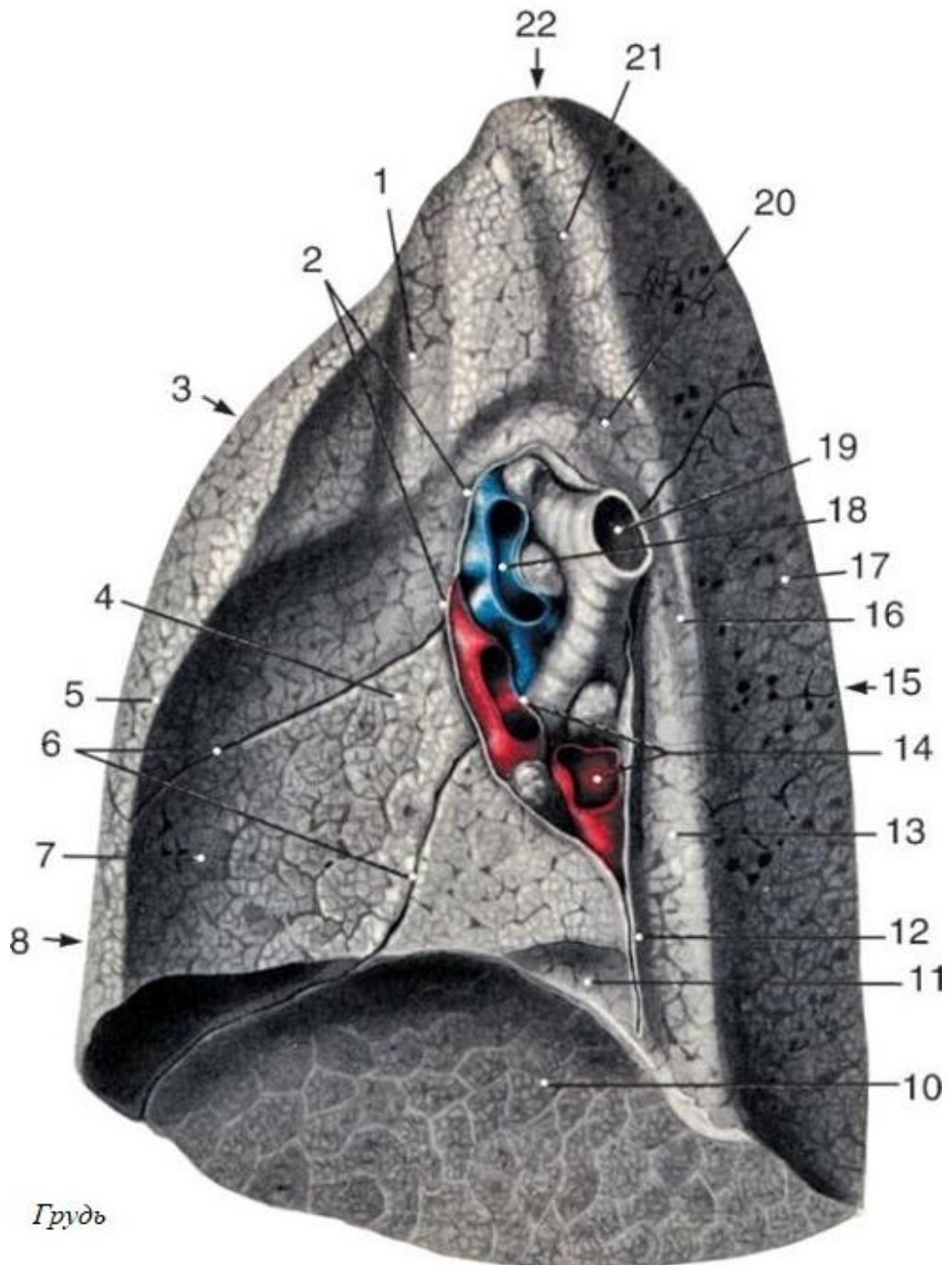

КРОВΟΣНАБЖЕНИЕ ТОЛСТОЙ КИШКИ

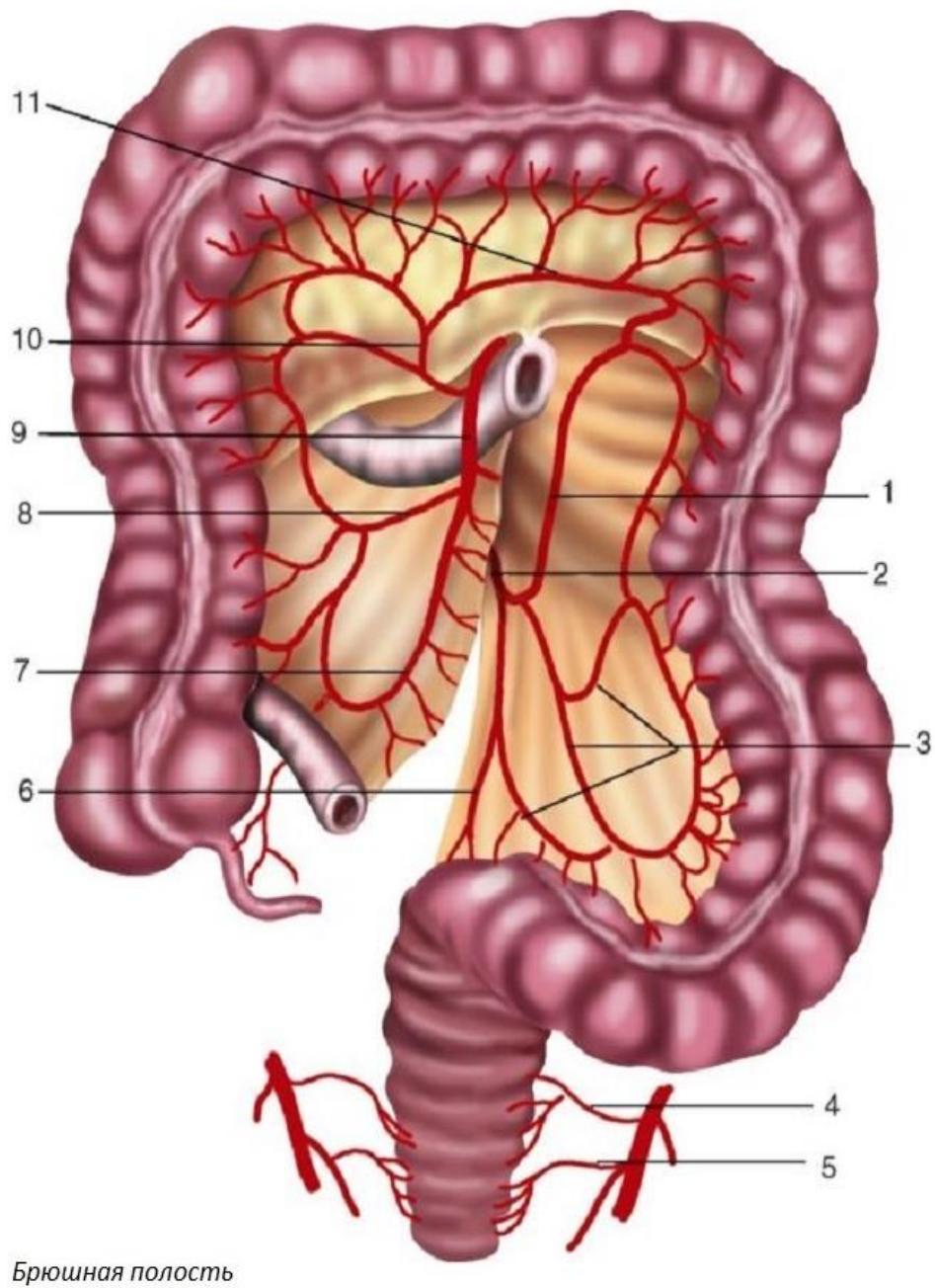

ЛИМФАТИЧЕСКАЯ СИСТЕМА ЗАБРЮШИННОГО ПРОСТРАНСТВА

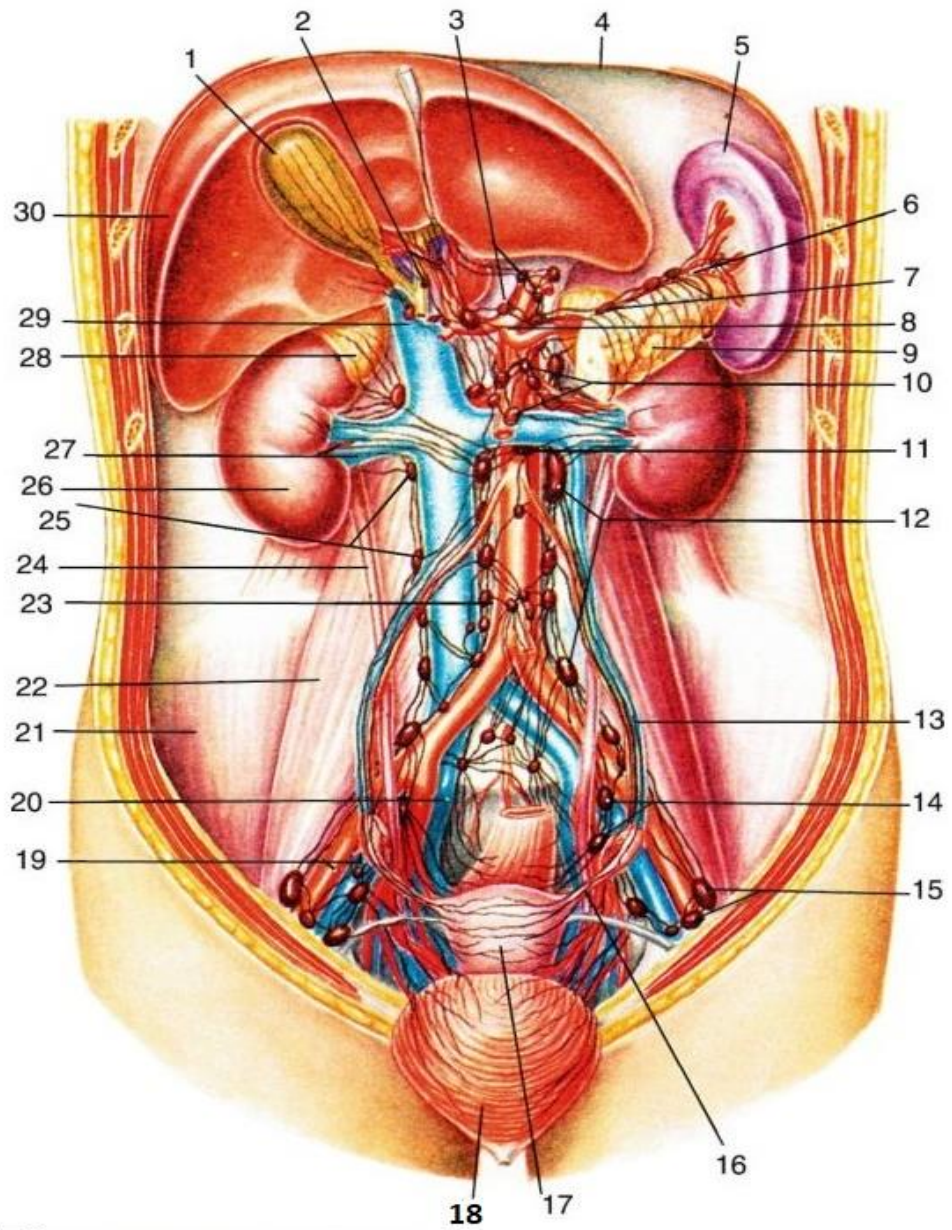

Забрюшинное пространство

ЛИМФАТИЧЕСКАЯ СИСТЕМА ТАЗА

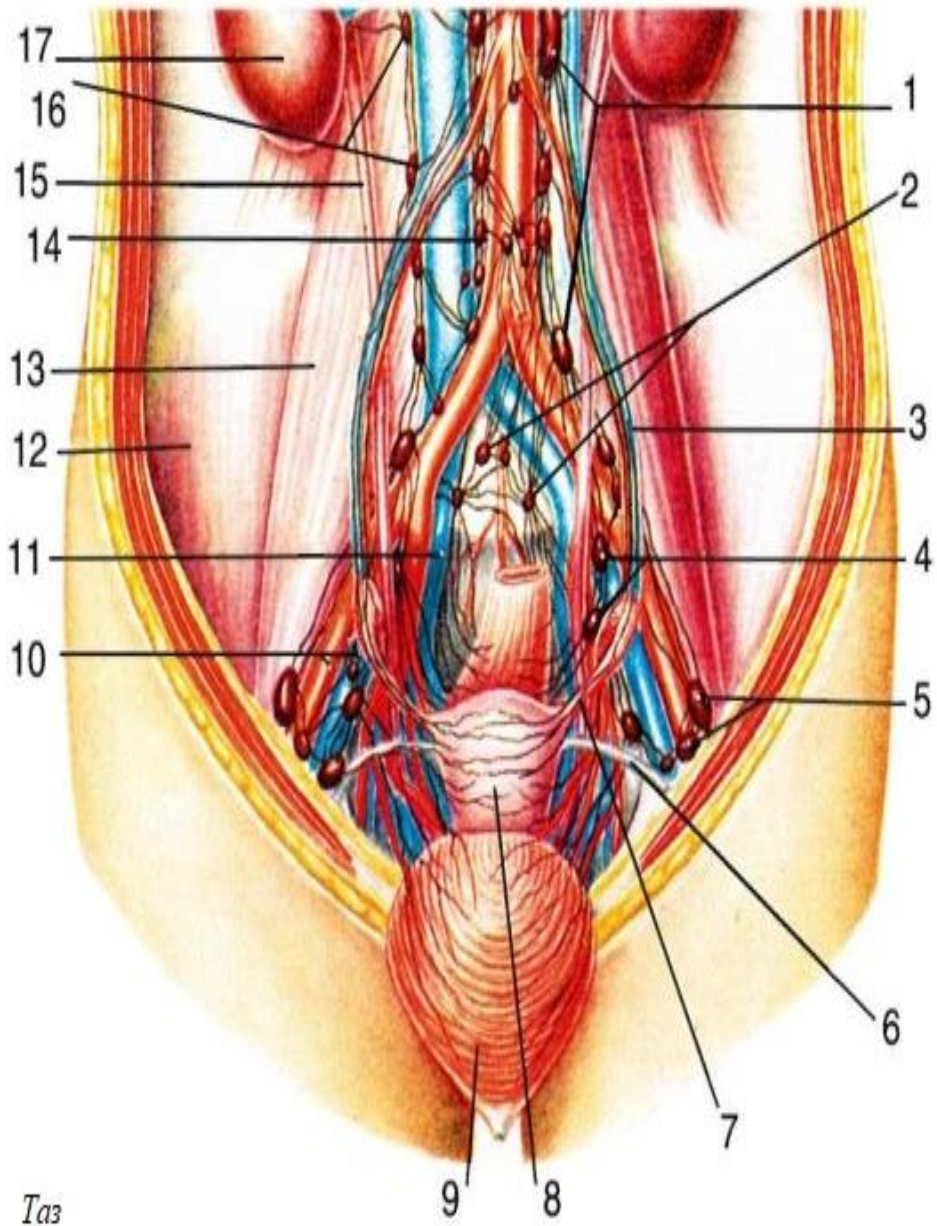

ЛИМФООТТОК ЖЕЛУДКА



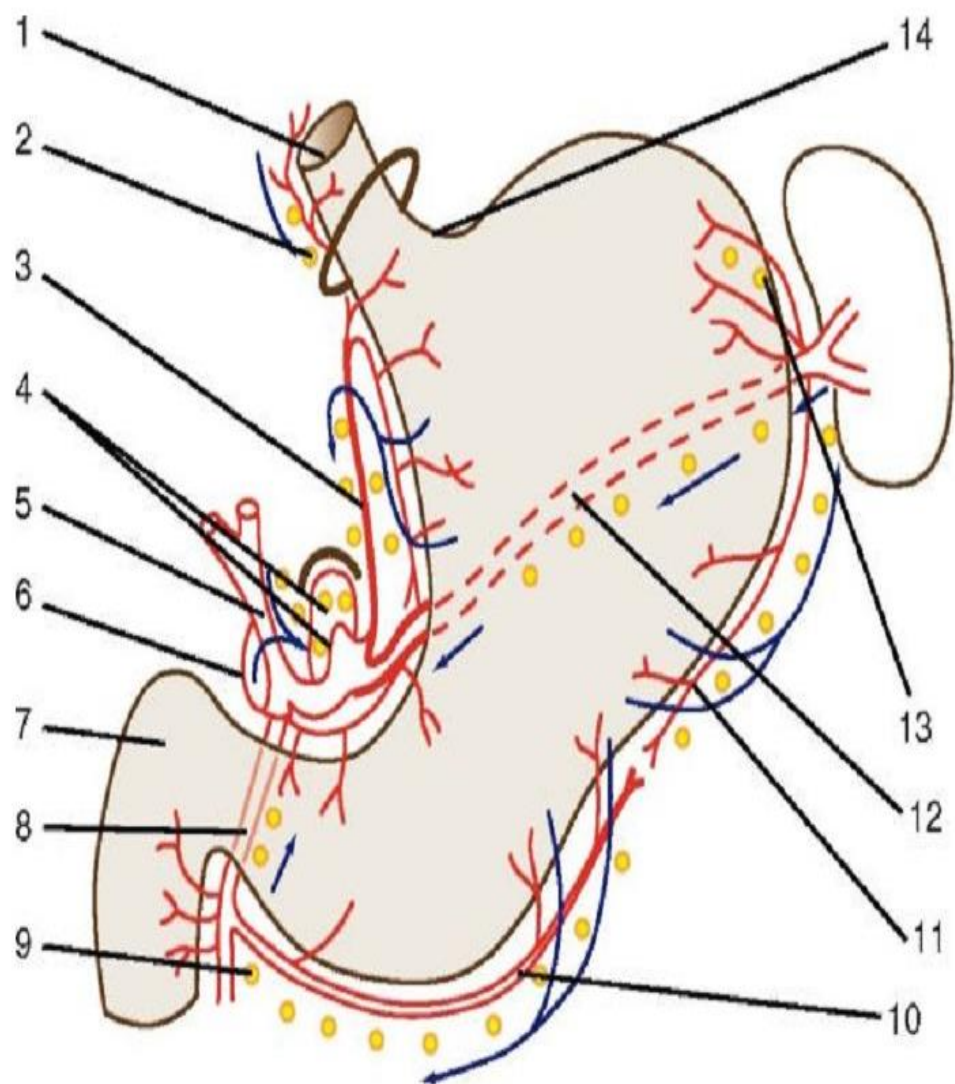

Брюшная полость

ЛЮМБОТОМИЯ



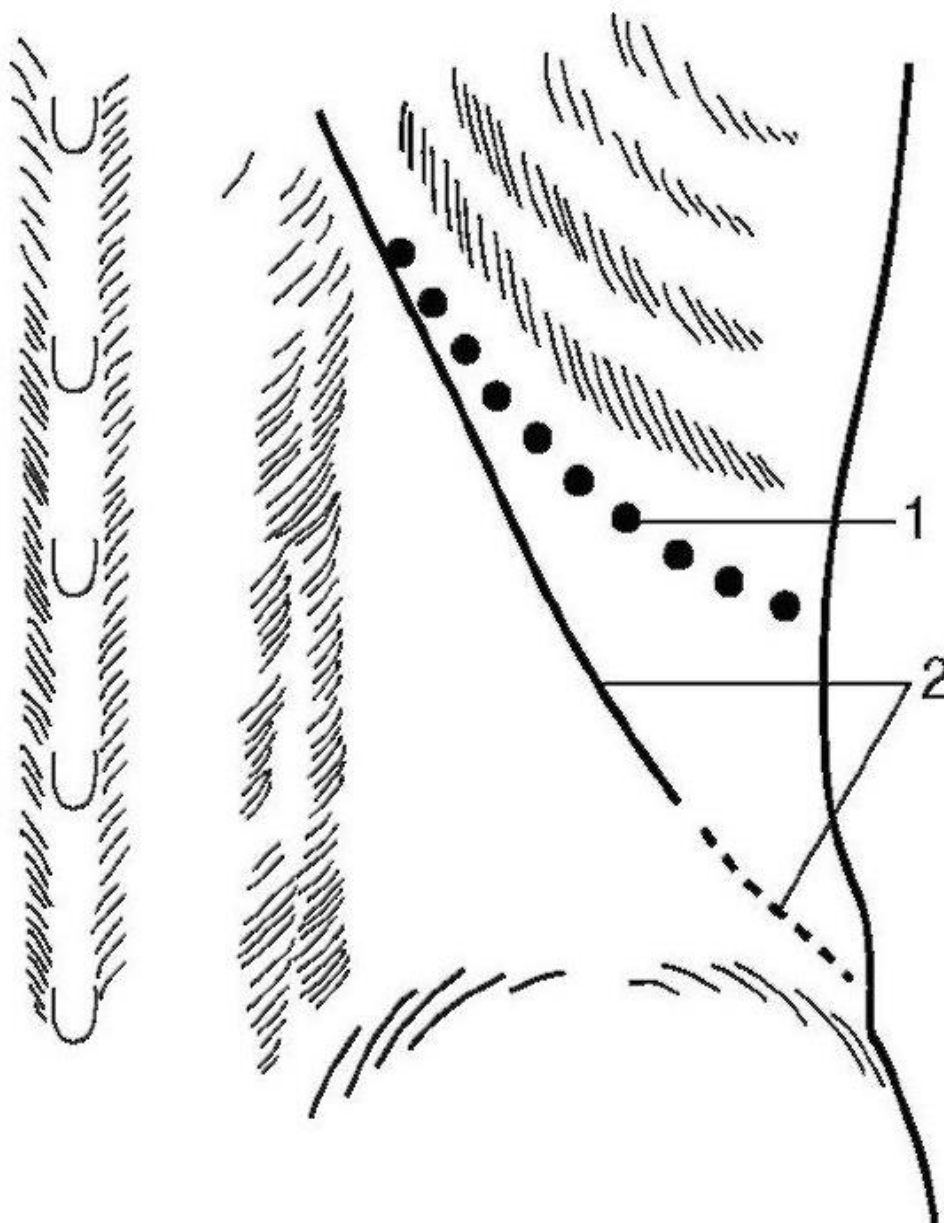

Поясничная область

МАТКА С ПРИДАТКАМИ (СЗАДИ)

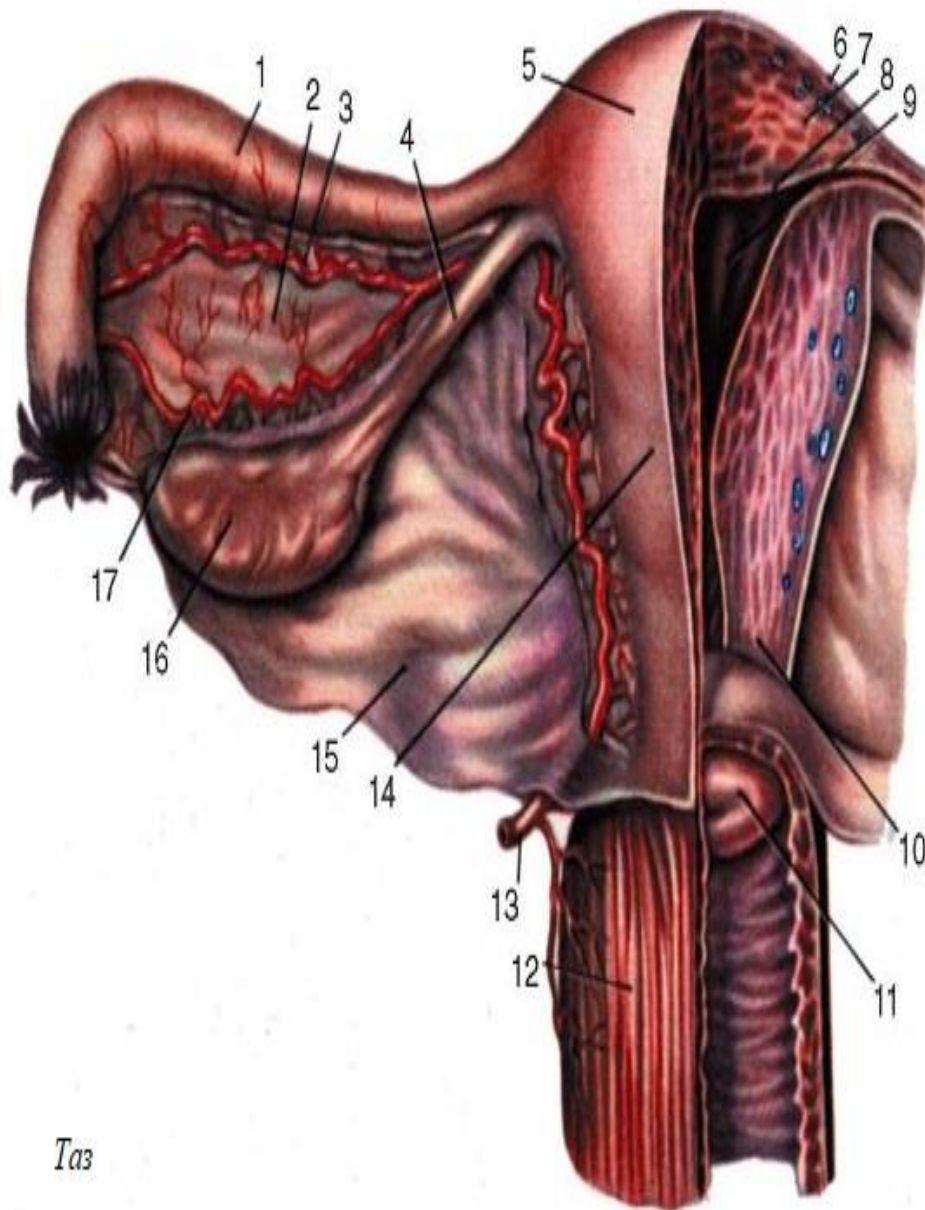

Таз

МОЧЕВОЙ ПУЗЫРЬ

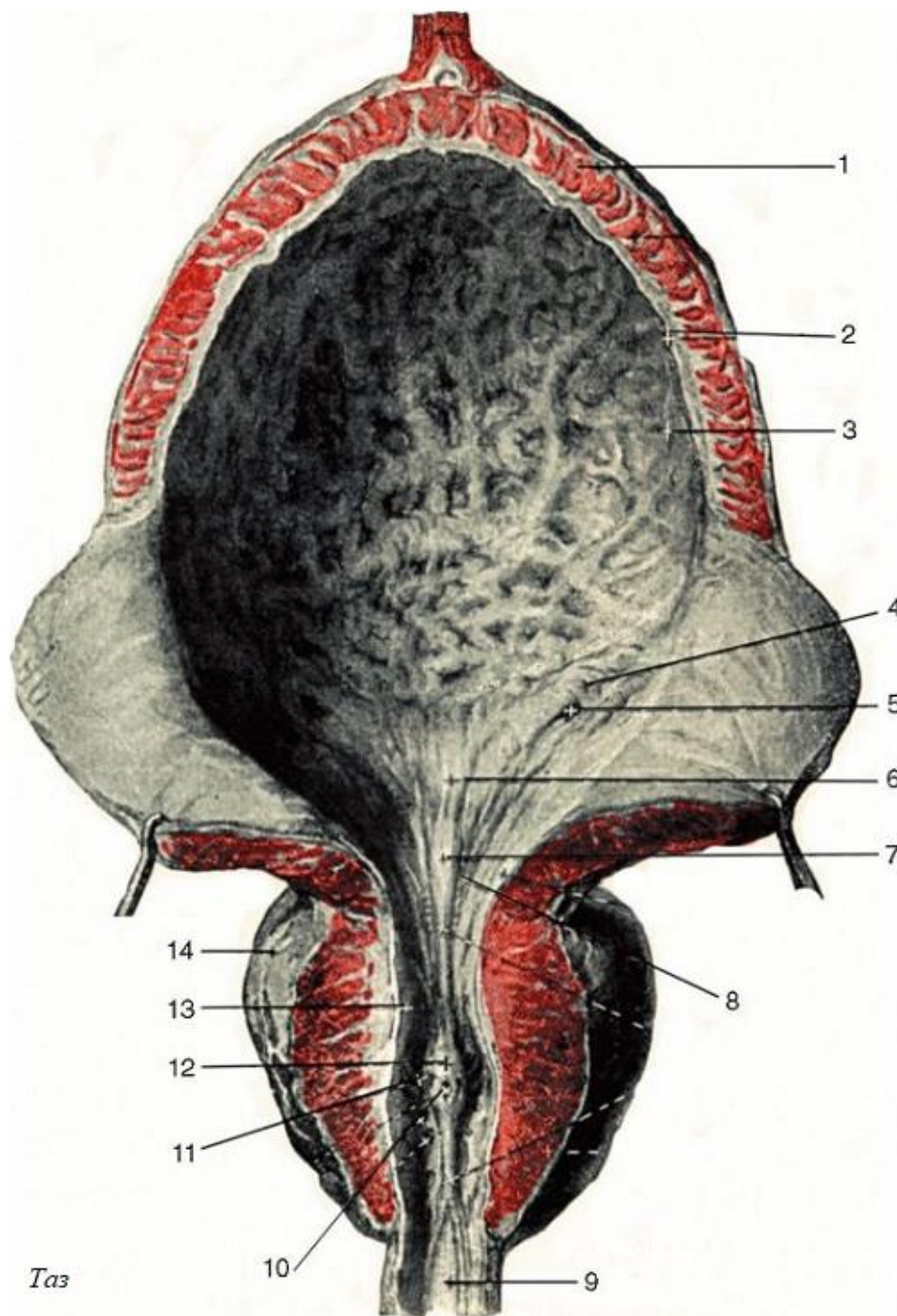

МОЧЕПОЛОВАЯ ДИАФРАГМА МУЖЧИНЫ НА САГИТТАЛЬНОМ СРЕЗЕ



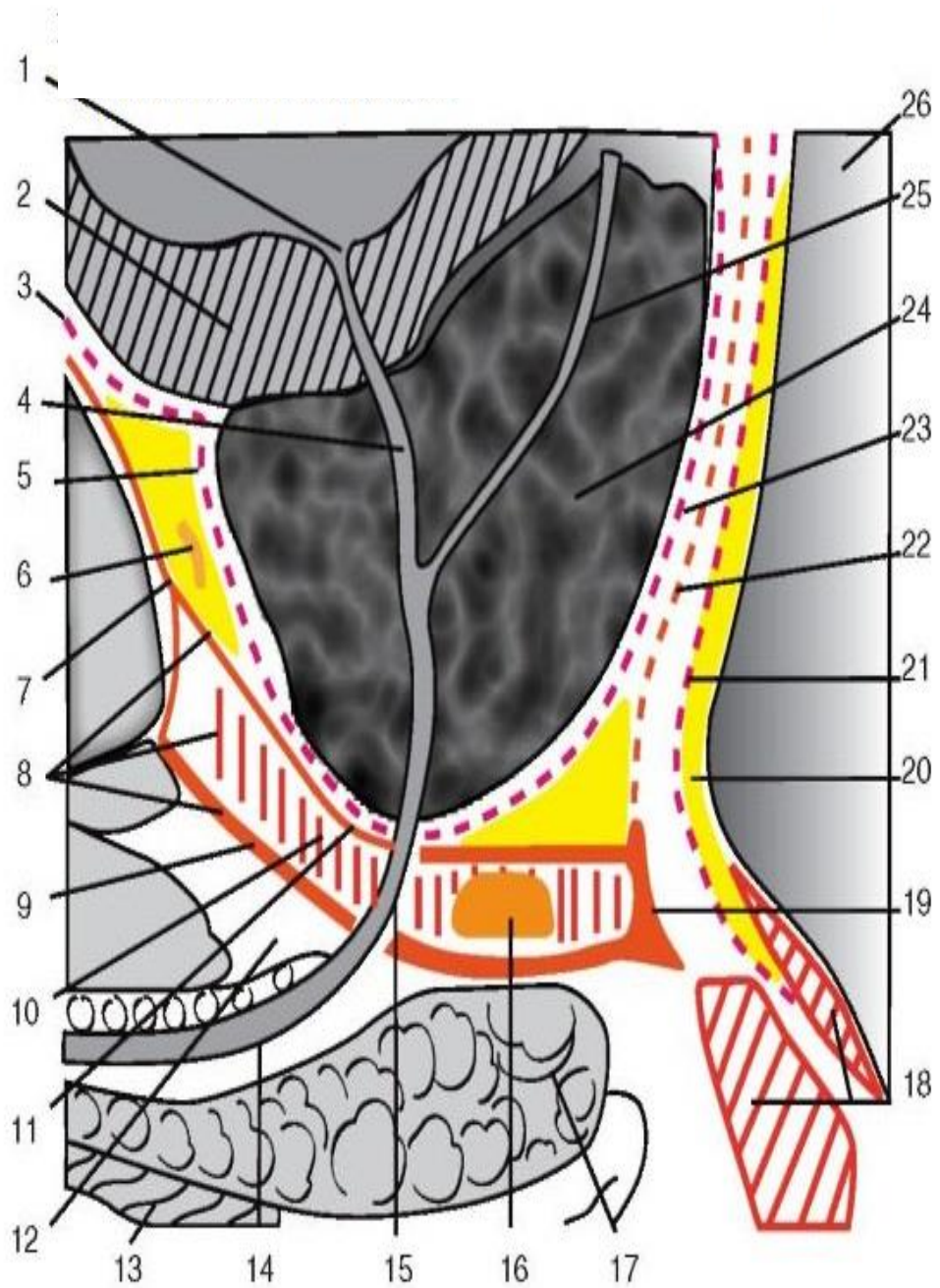

Промежность

МОЧЕТОЧНИК В ЗАБРЮШИННОМ ПРОСТРАНСТВЕ



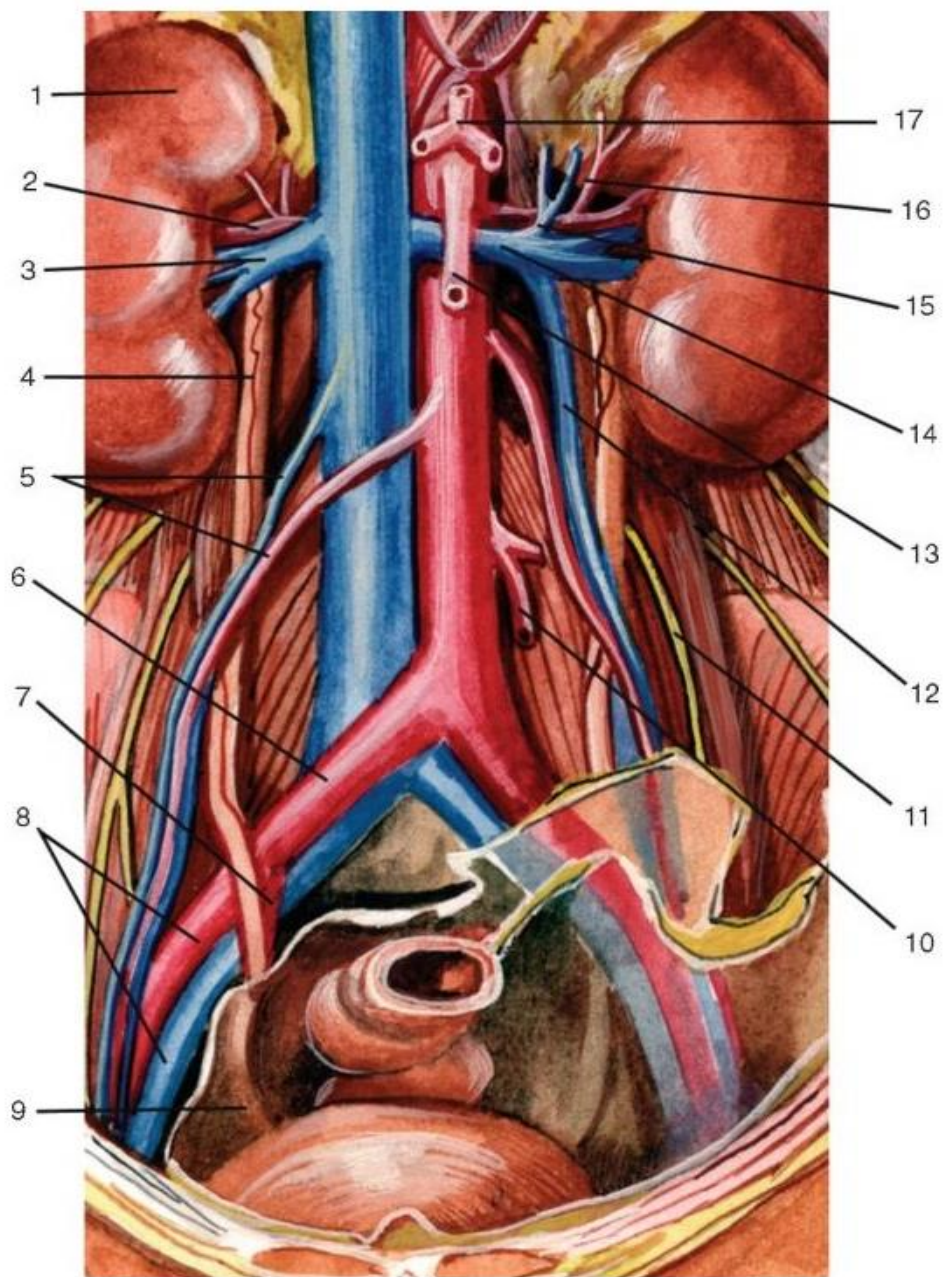

Забрюшинное пространство

МЫШЕЧНЫЕ СЛОИ ПОЯСНИЧНОЙ ОБЛАСТИ



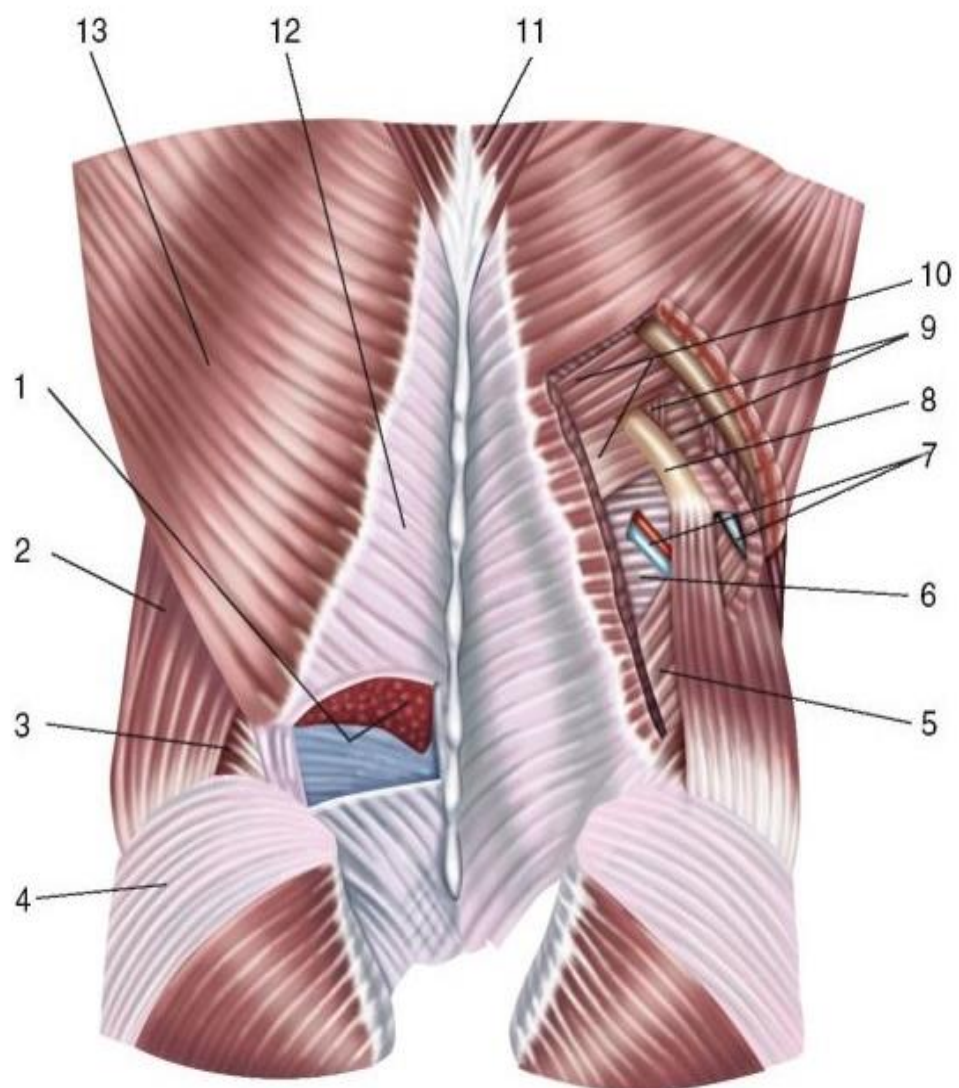

Поясничная область

МЫШЦЫ ТРЕЙТЦА



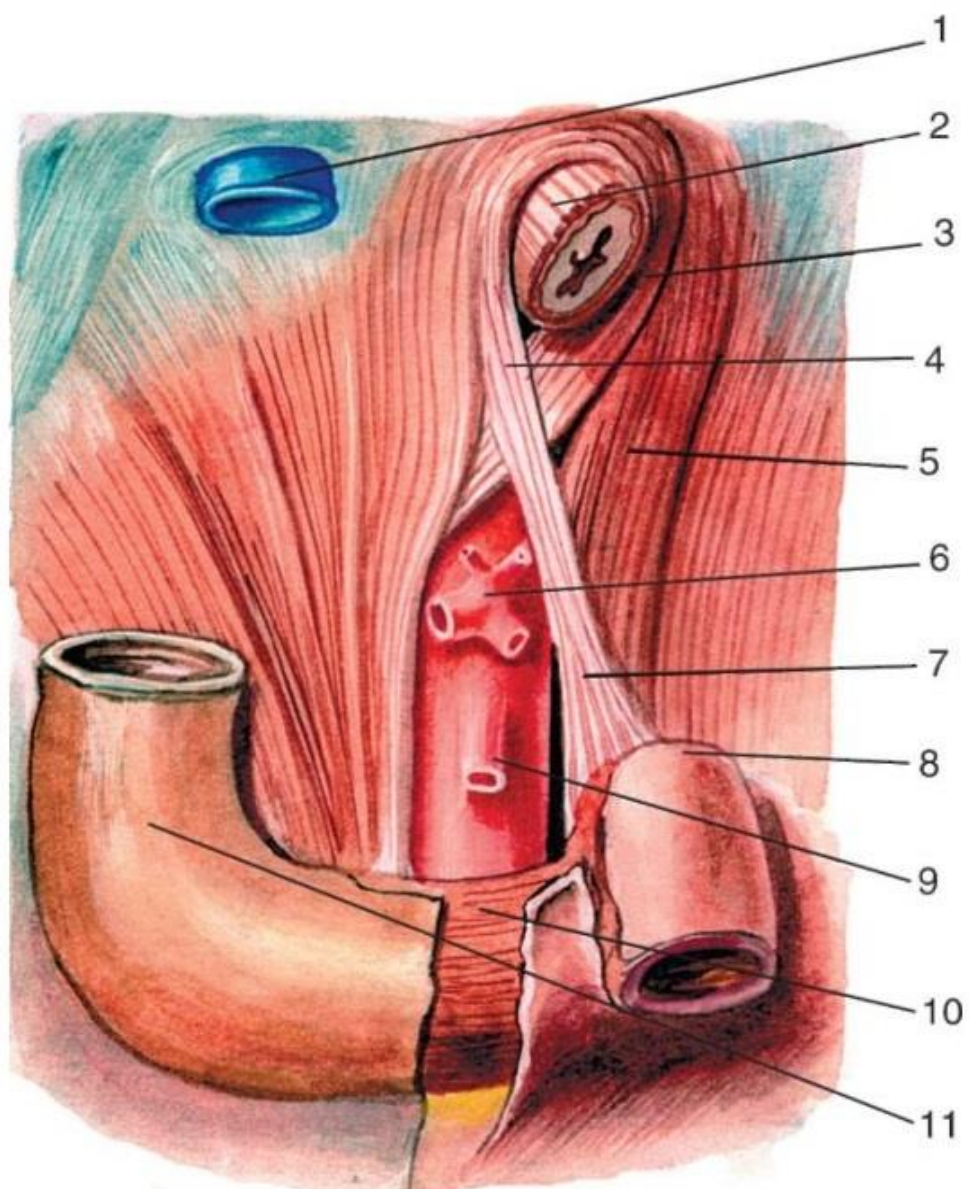

Брюшная полость

МЫШЦЫ ГРУДНОЙ СТЕНКИ



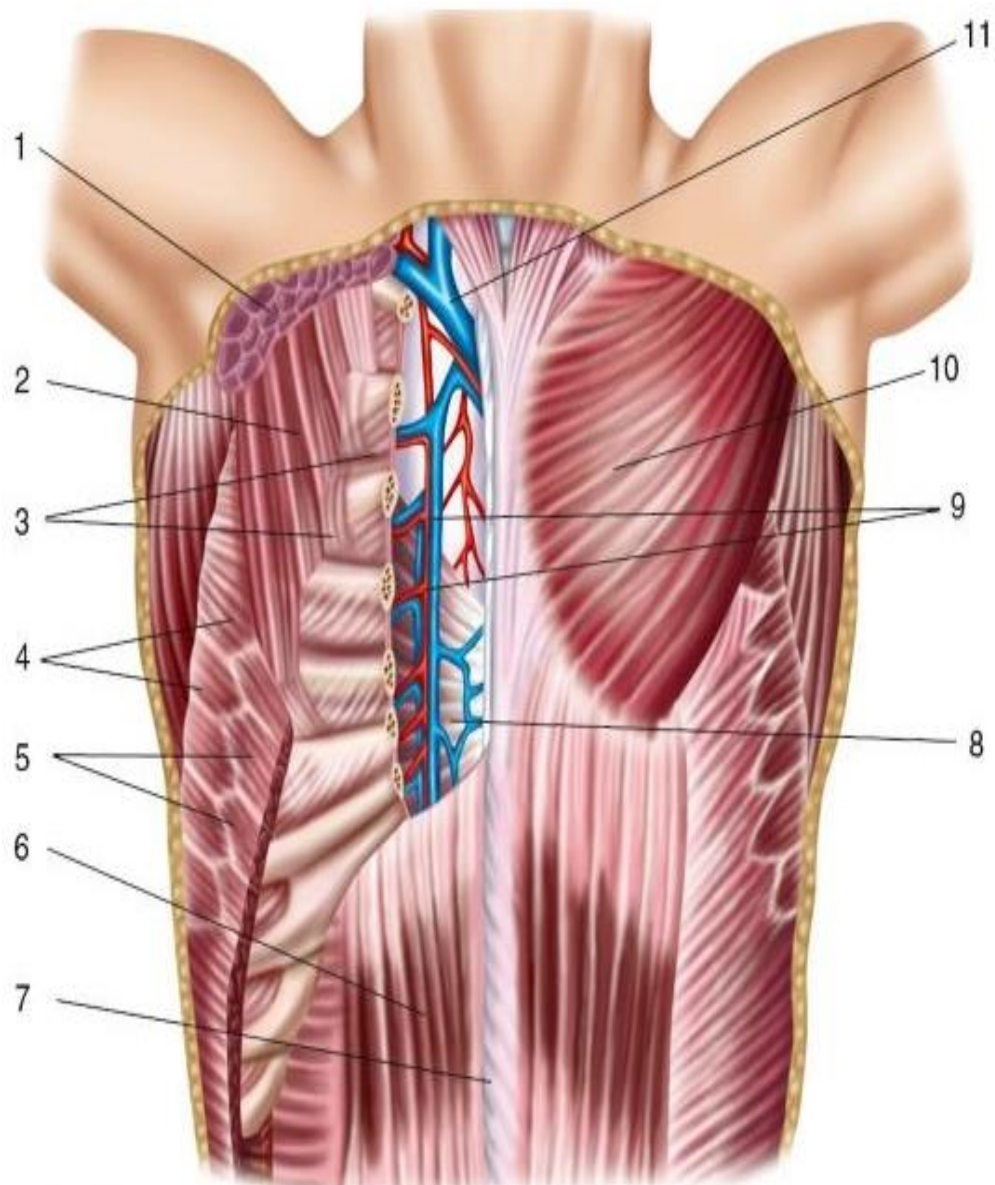

Грудь

МЫШЦЫ ПОЯСНИЦЫ

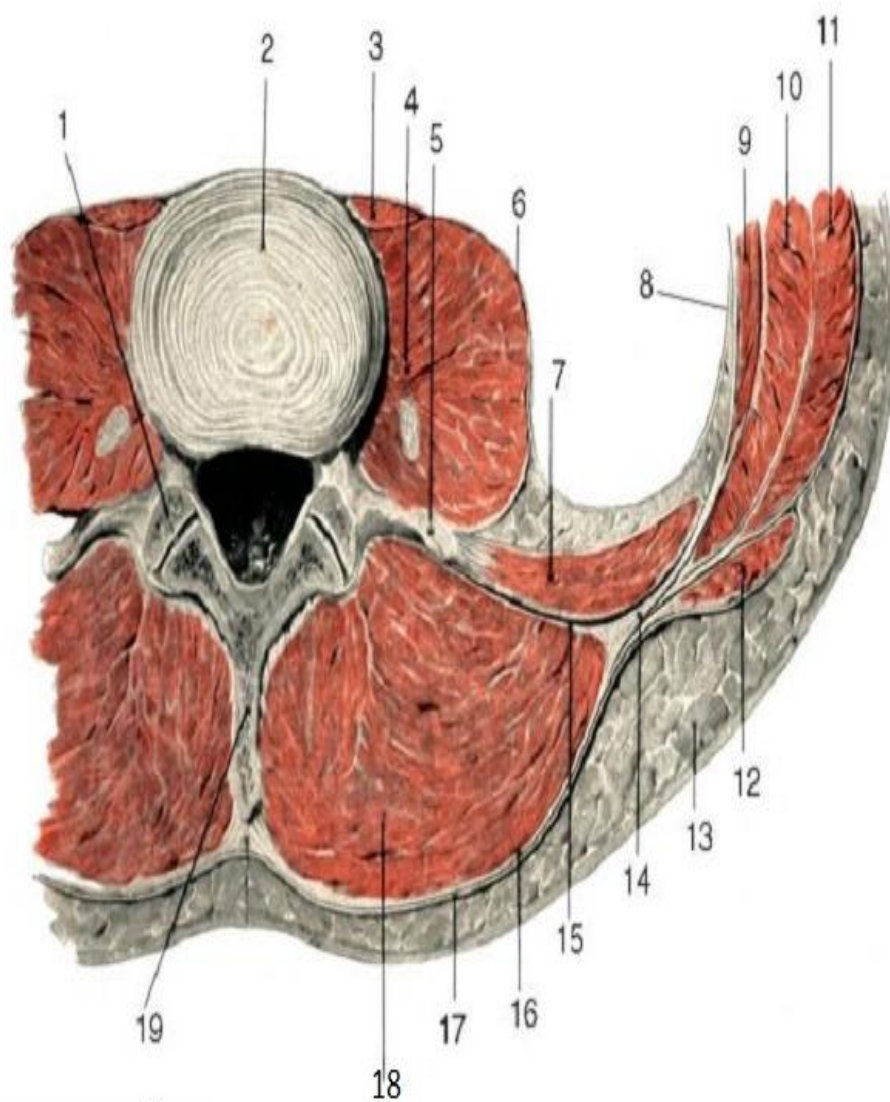

Поясничная область

НИЖНЯЯ ПОЛАЯ ВЕНА

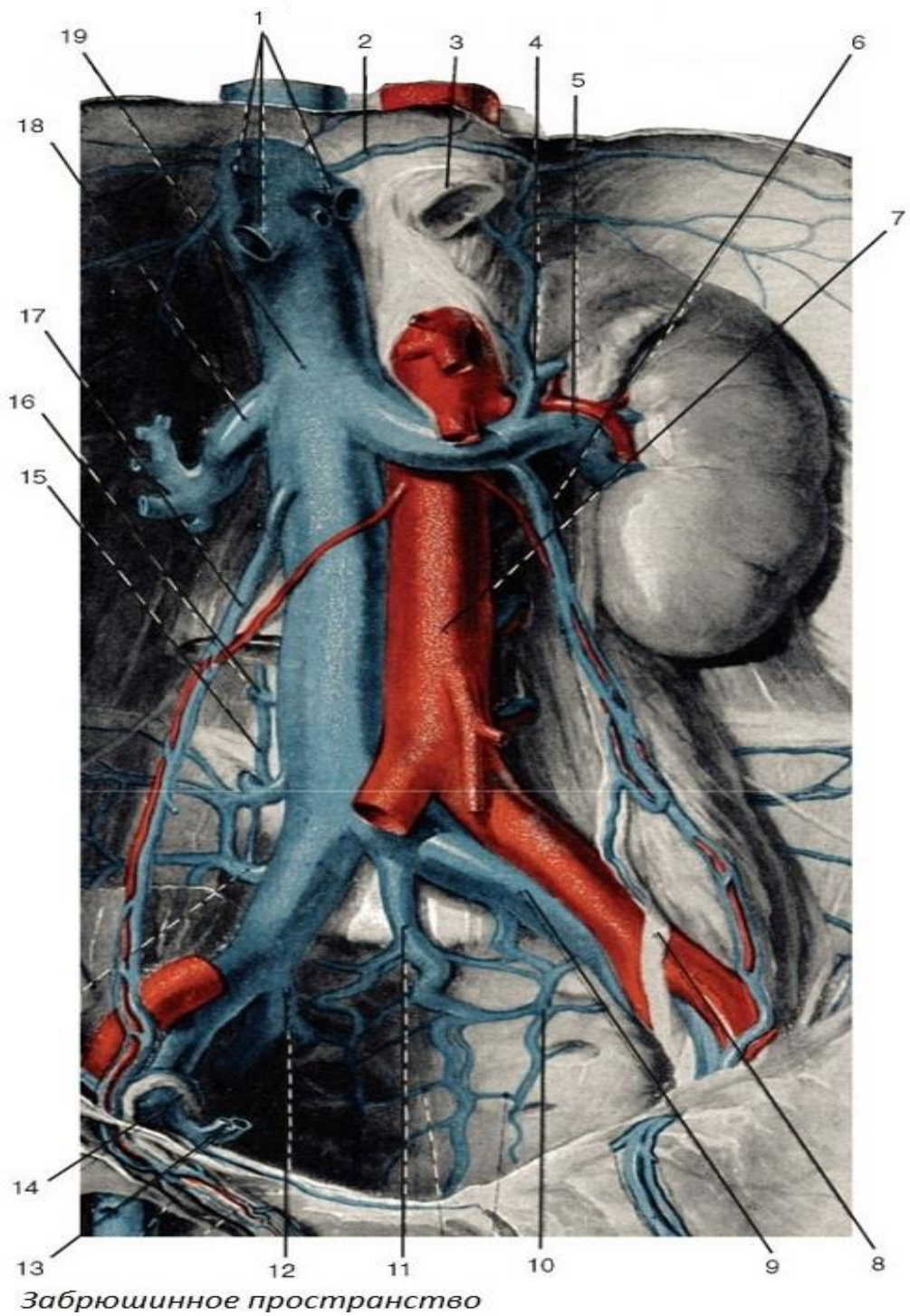

ОБЛАСТИ ЖИВОТА



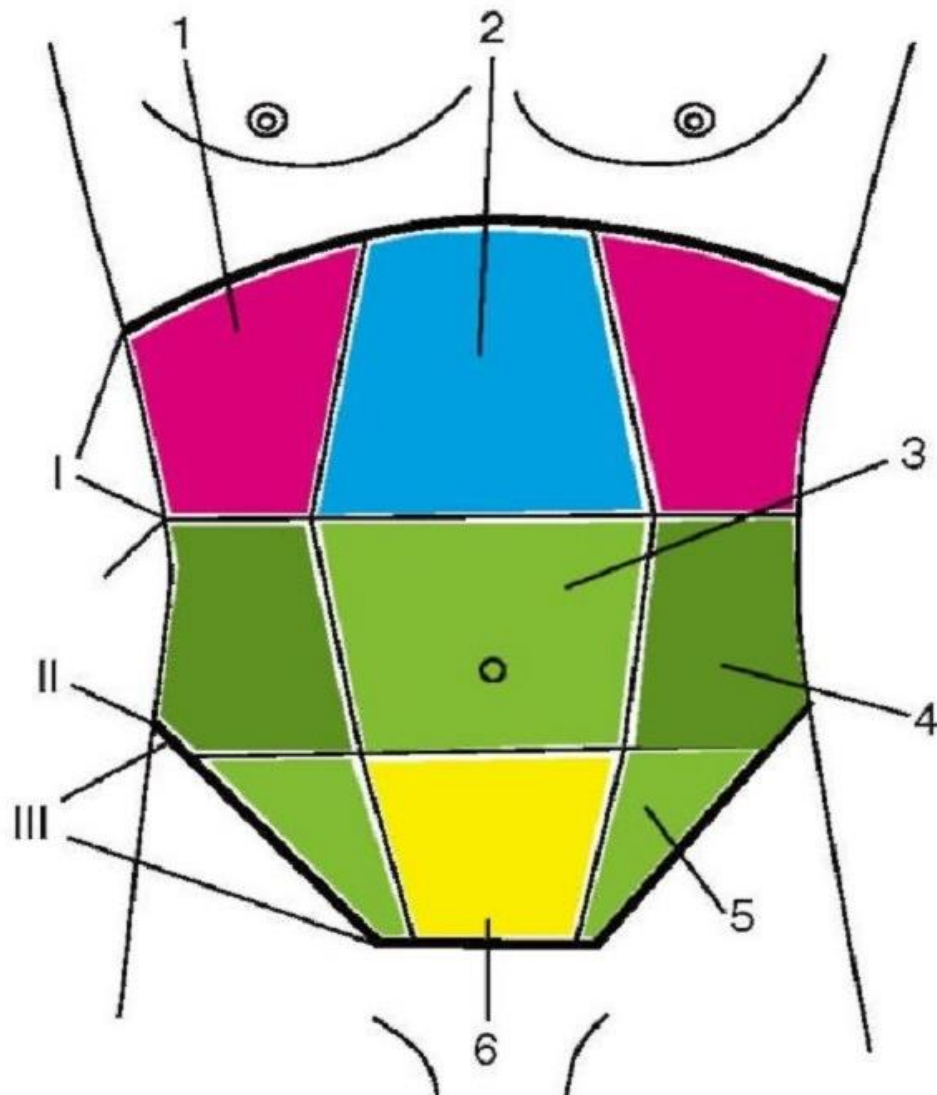

Передняя брюшная стенка

ПАХОВАЯ СВЯЗКА И ПОДВЗДОШНО-ЛОБКОВЫЙ ТРАКТ



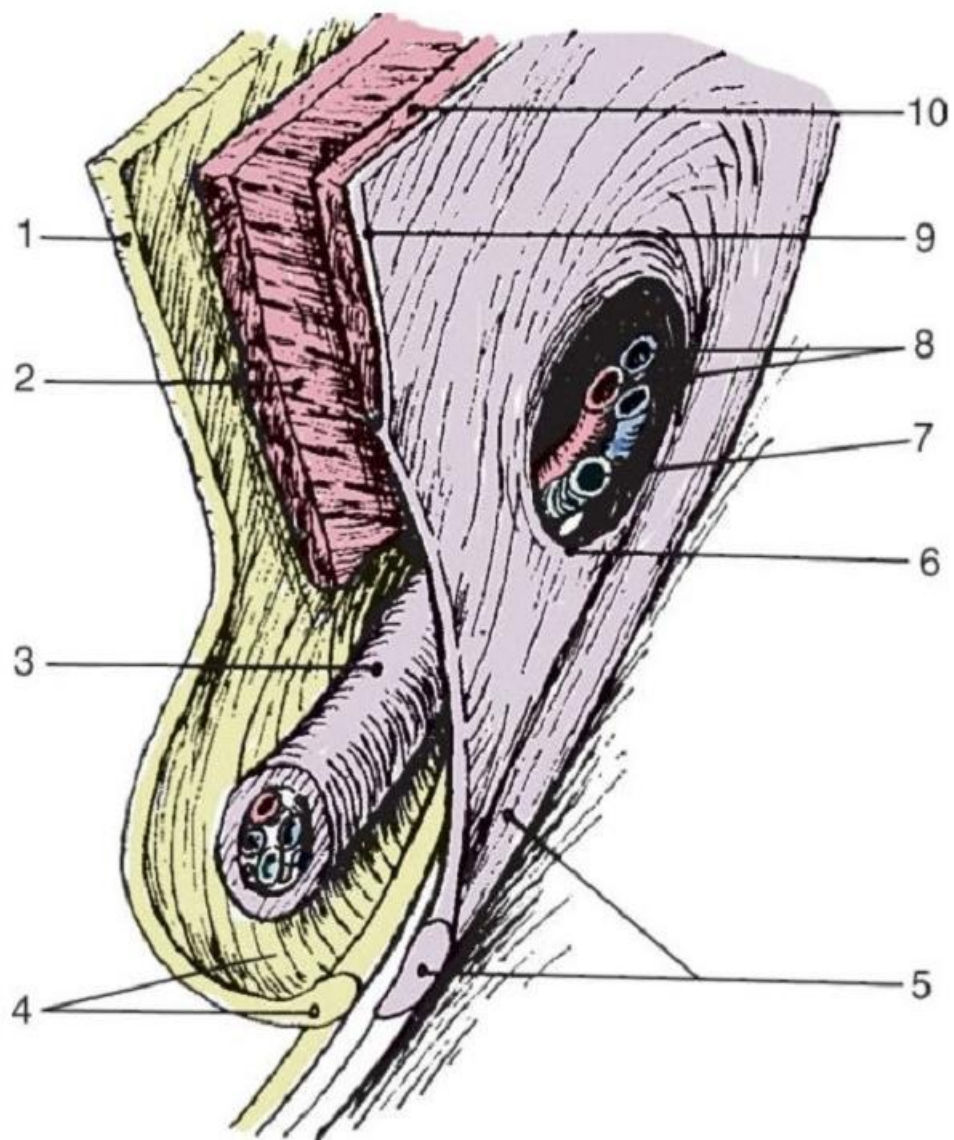

Передняя брюшная стенка

ПАХОВЫЙ КАНАЛ



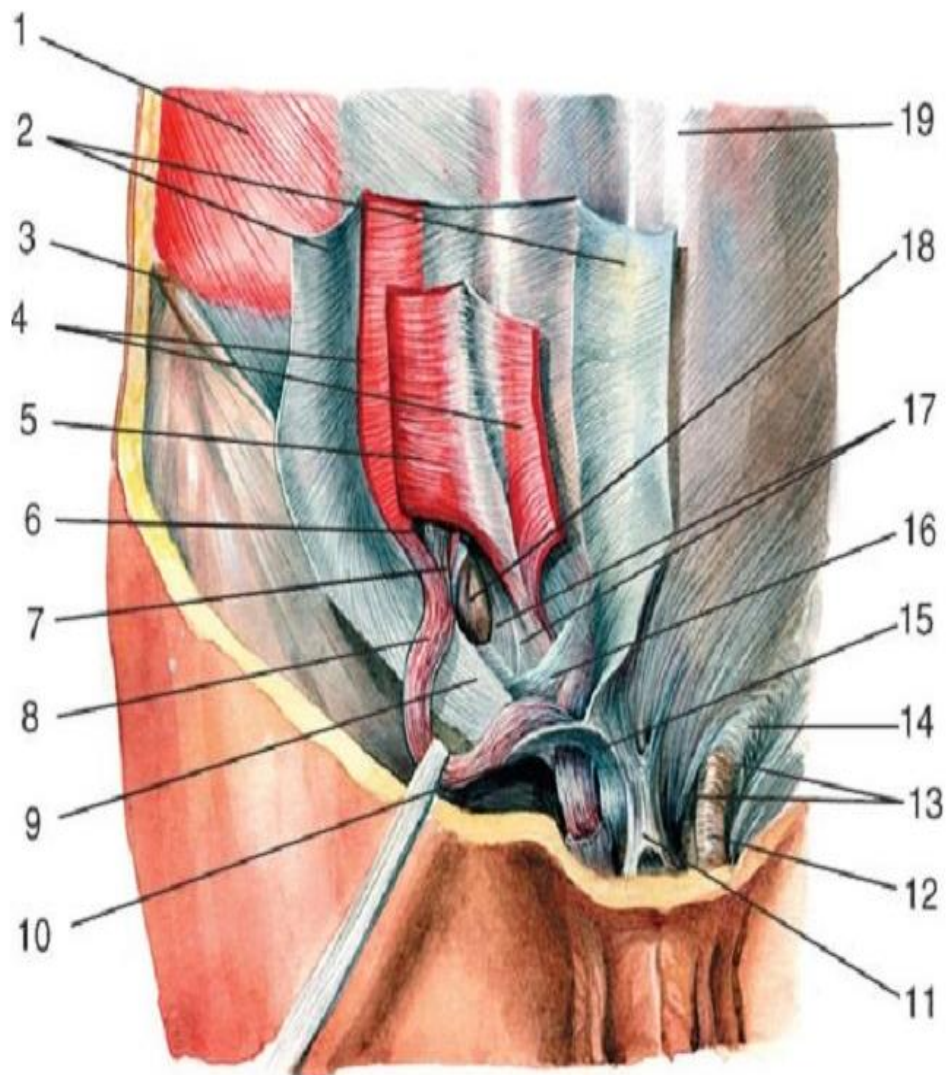

Передняя брюшная стенка

ПАХОВЫЙ КАНАЛ И СЕМЕННОЙ КАНАТИК



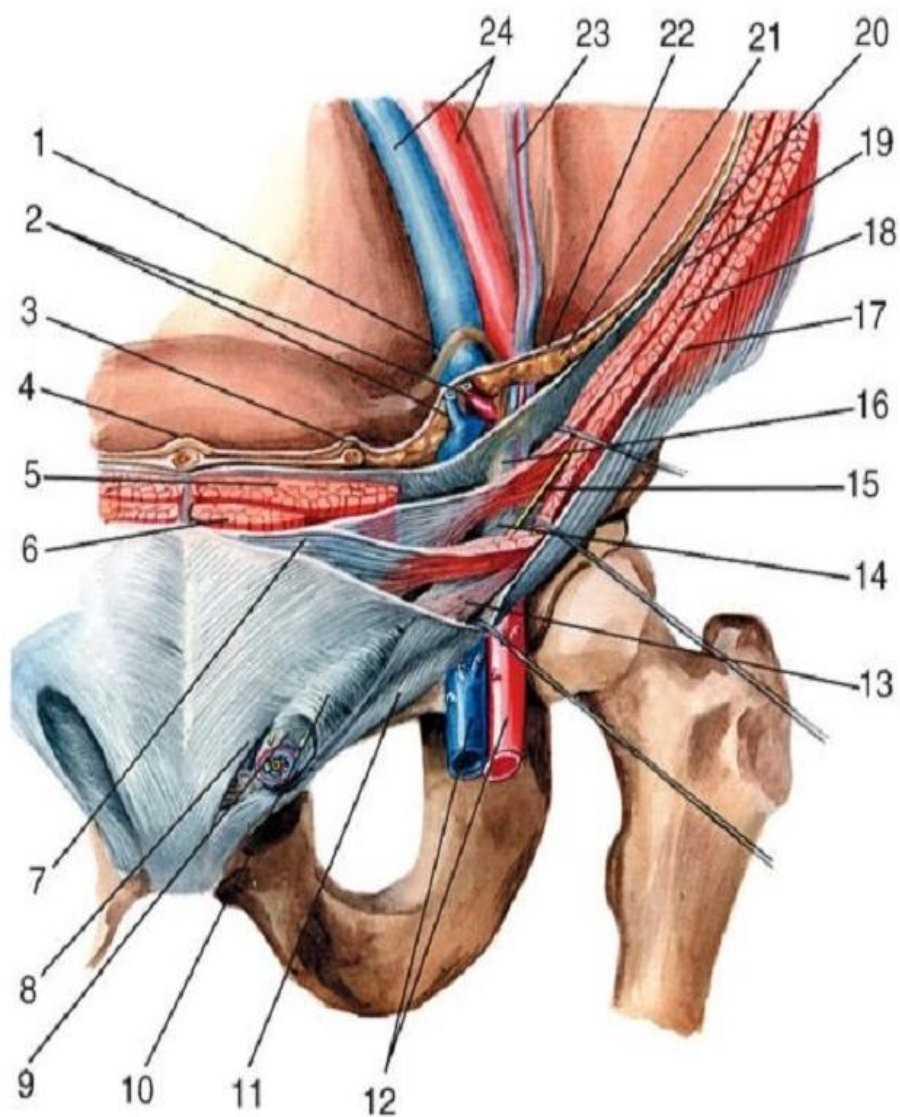

Передняя брюшная стенка

ПЕРЕДНЯЯ СТЕНКА ЖИВОТА СО СТОРОНЫ ПОЛОСТИ ЖИВОТА

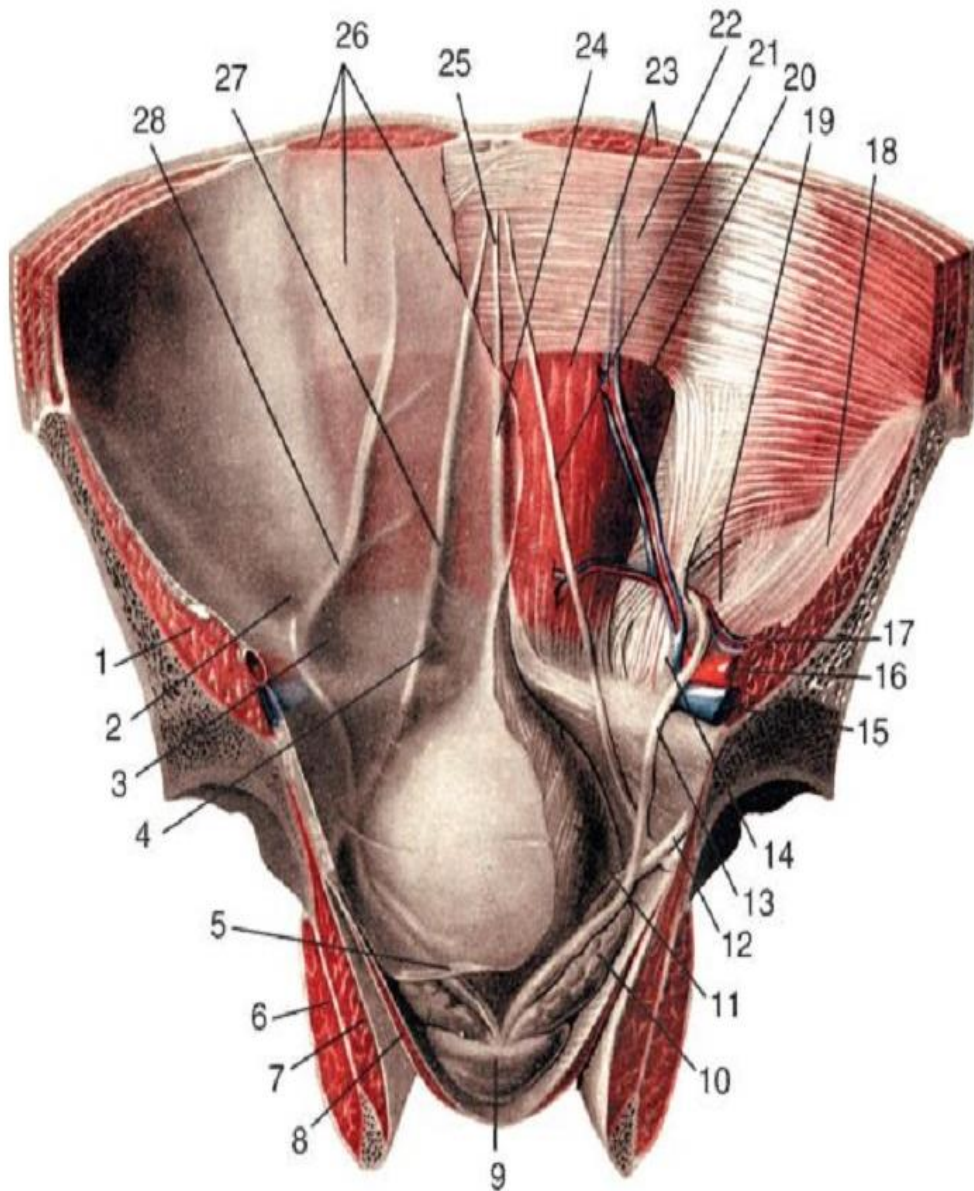

Передняя брюшная стенка

ПЕЧЕНОЧНО-ДУОДЕНАЛЬНАЯ СВЯЗКА И ТРЕУГОЛЬНИК КАЛО

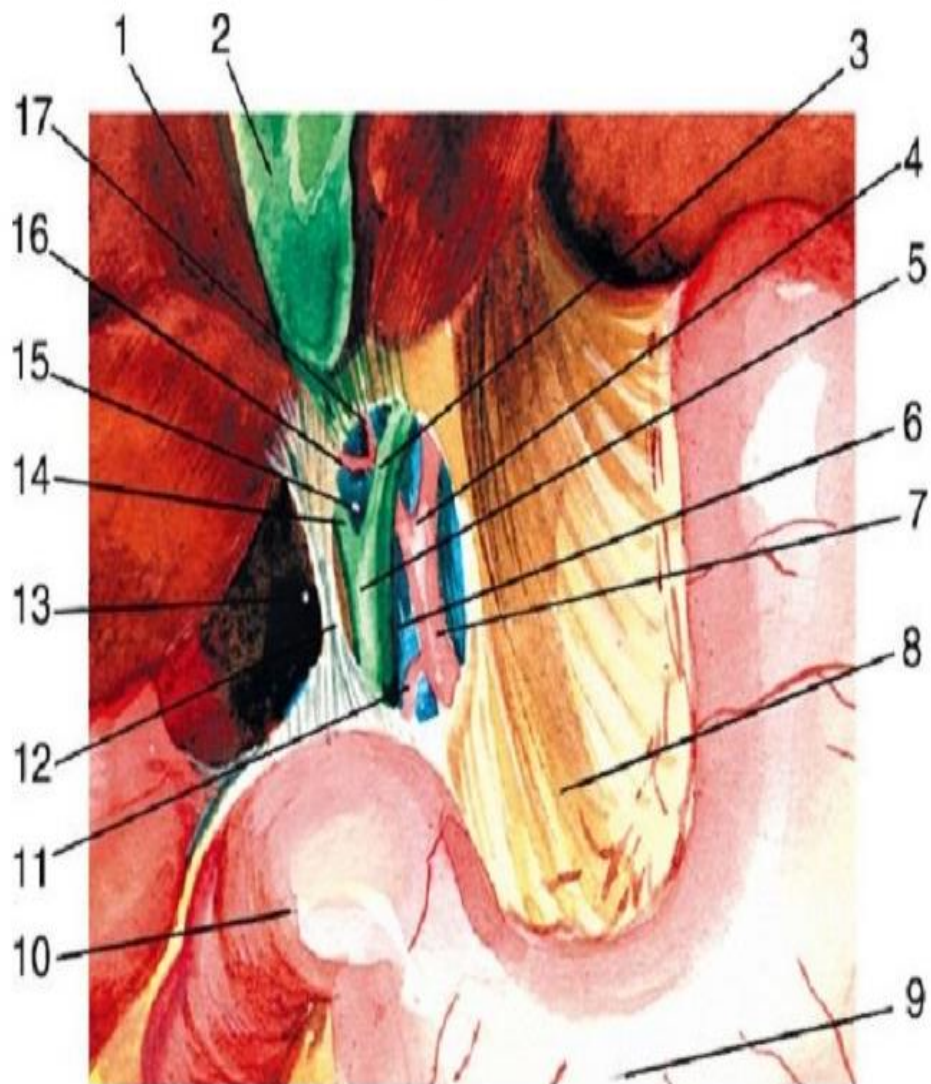

Почки

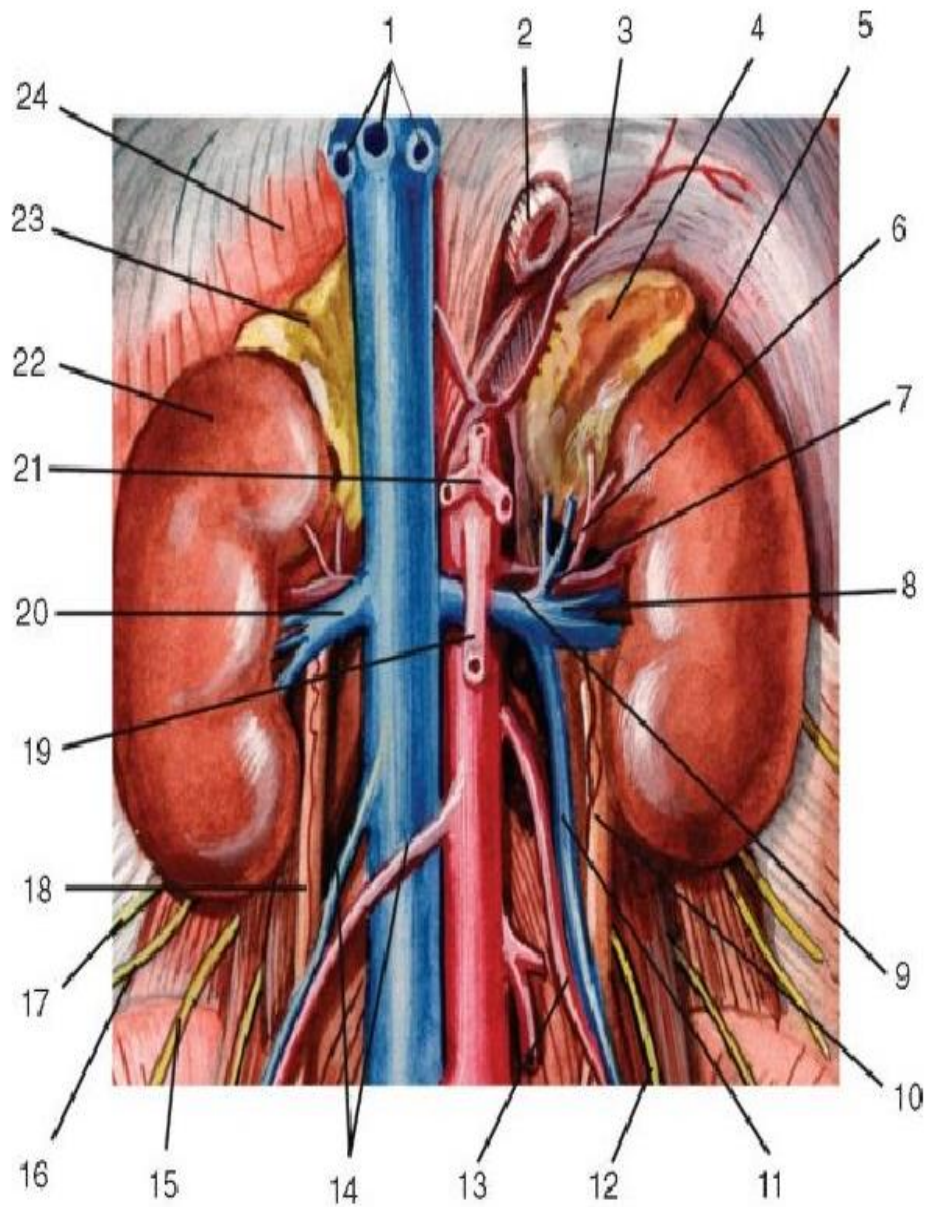

Забрюшинное пространство

ПРИСТЕНОЧНЫЕ И ВНУТРЕННОСТНЫЕ АРТЕРИИ ЛЕВОЙ ЧАСТИ МУЖСКОГО ТАЗА



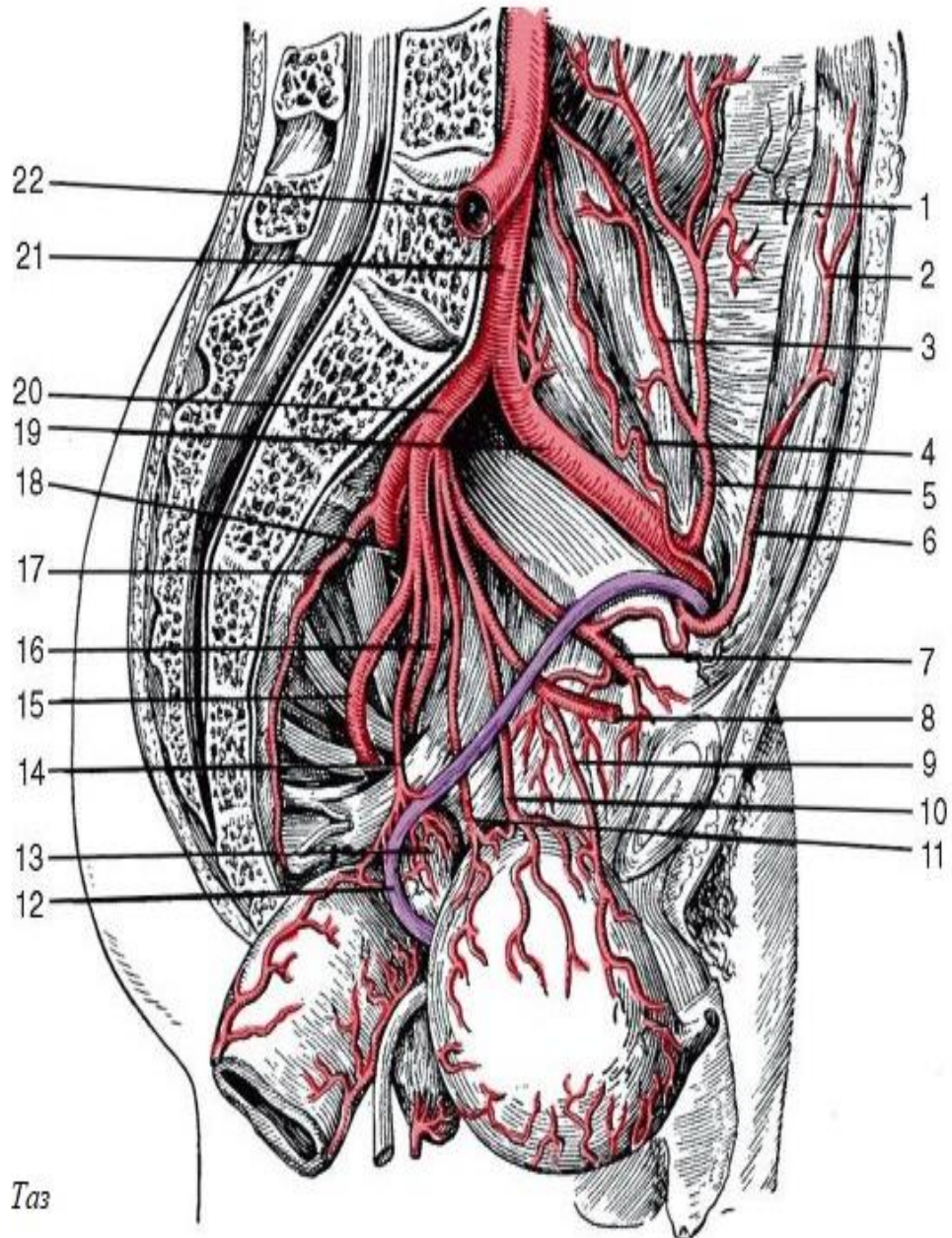

СИНТОПИЯ ЛЕГКИХ

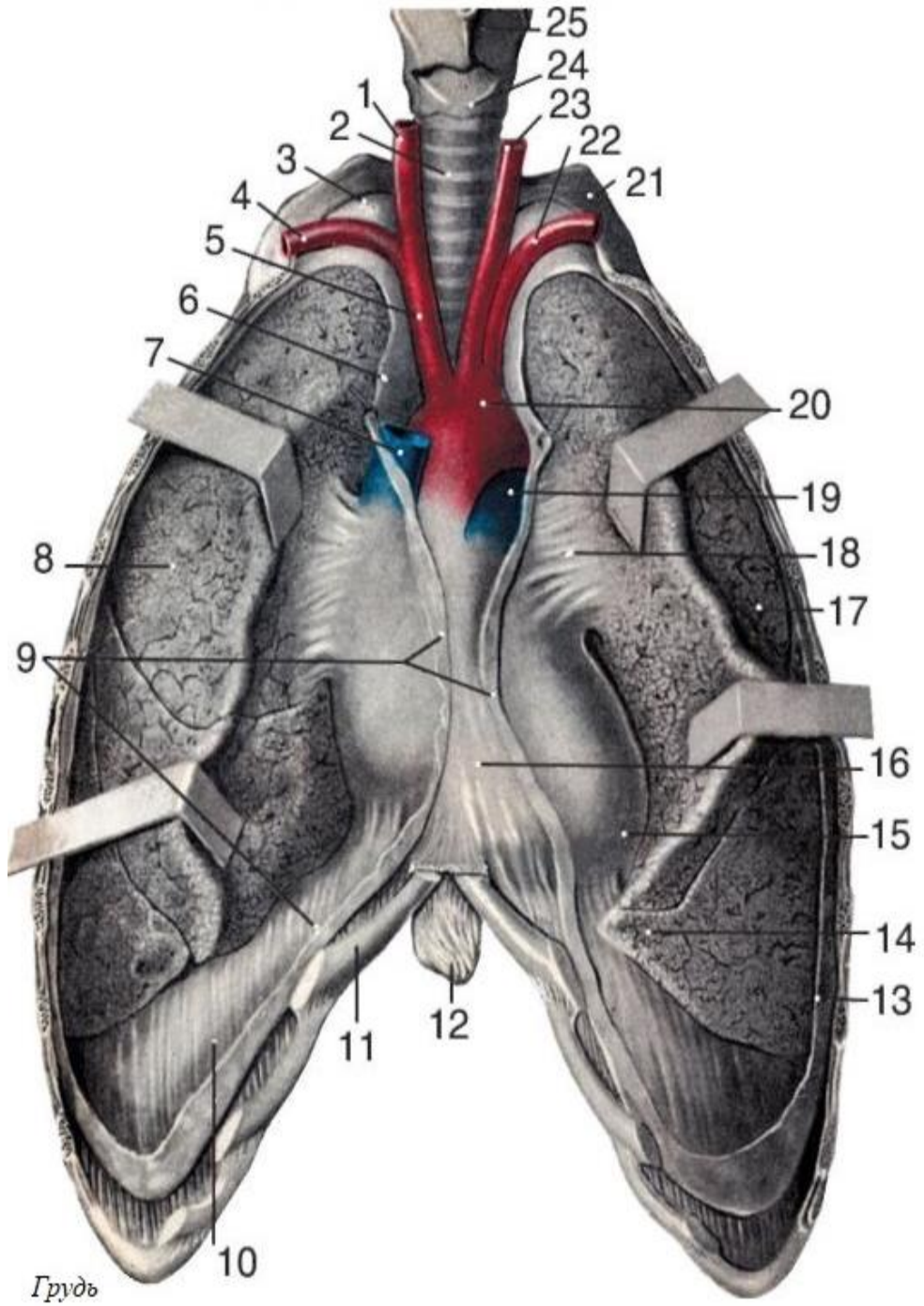

СИНТОПИЯ МОЧЕВОГО ПУЗЫРЯ

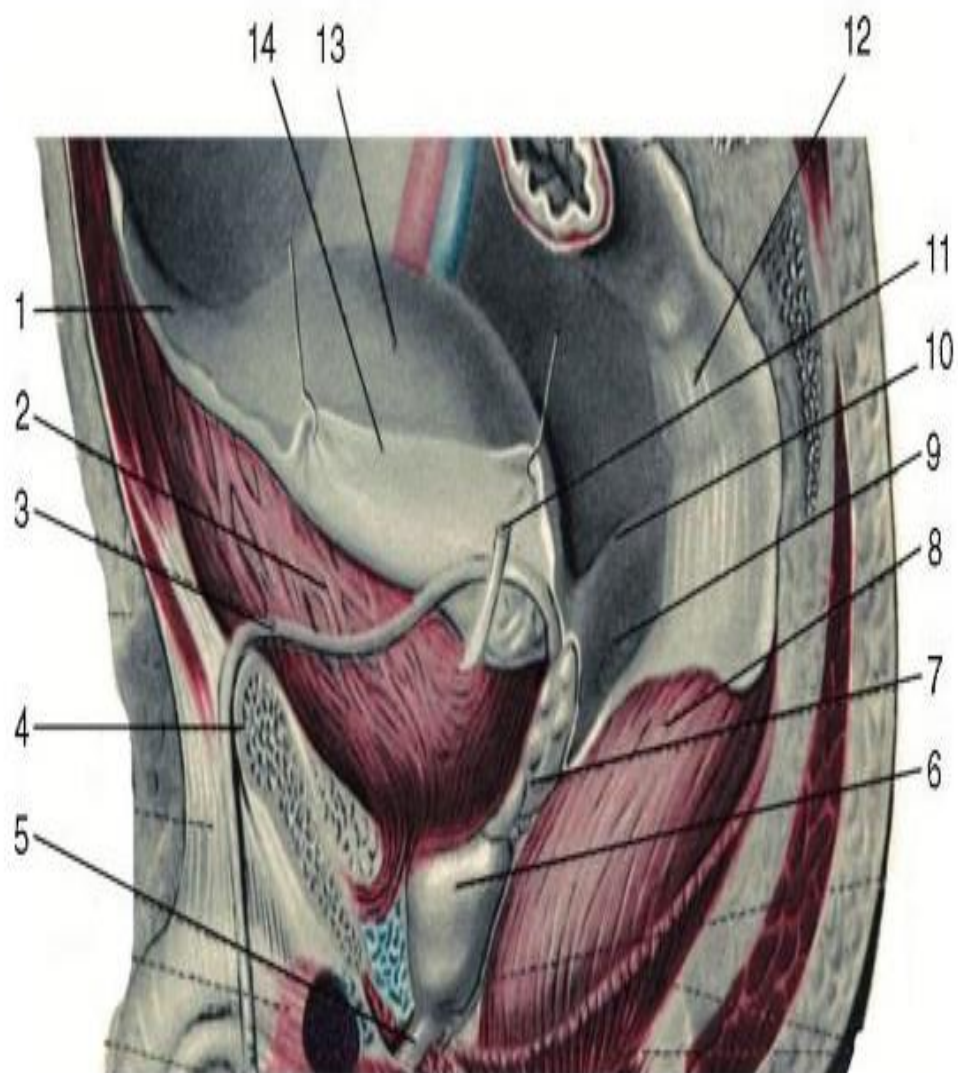

Таз

СИНТОПИЯ ОРГАНОВ ЖЕНСКОГО ТАЗА НА САГИТТАЛЬНОМ СРЕЗЕ

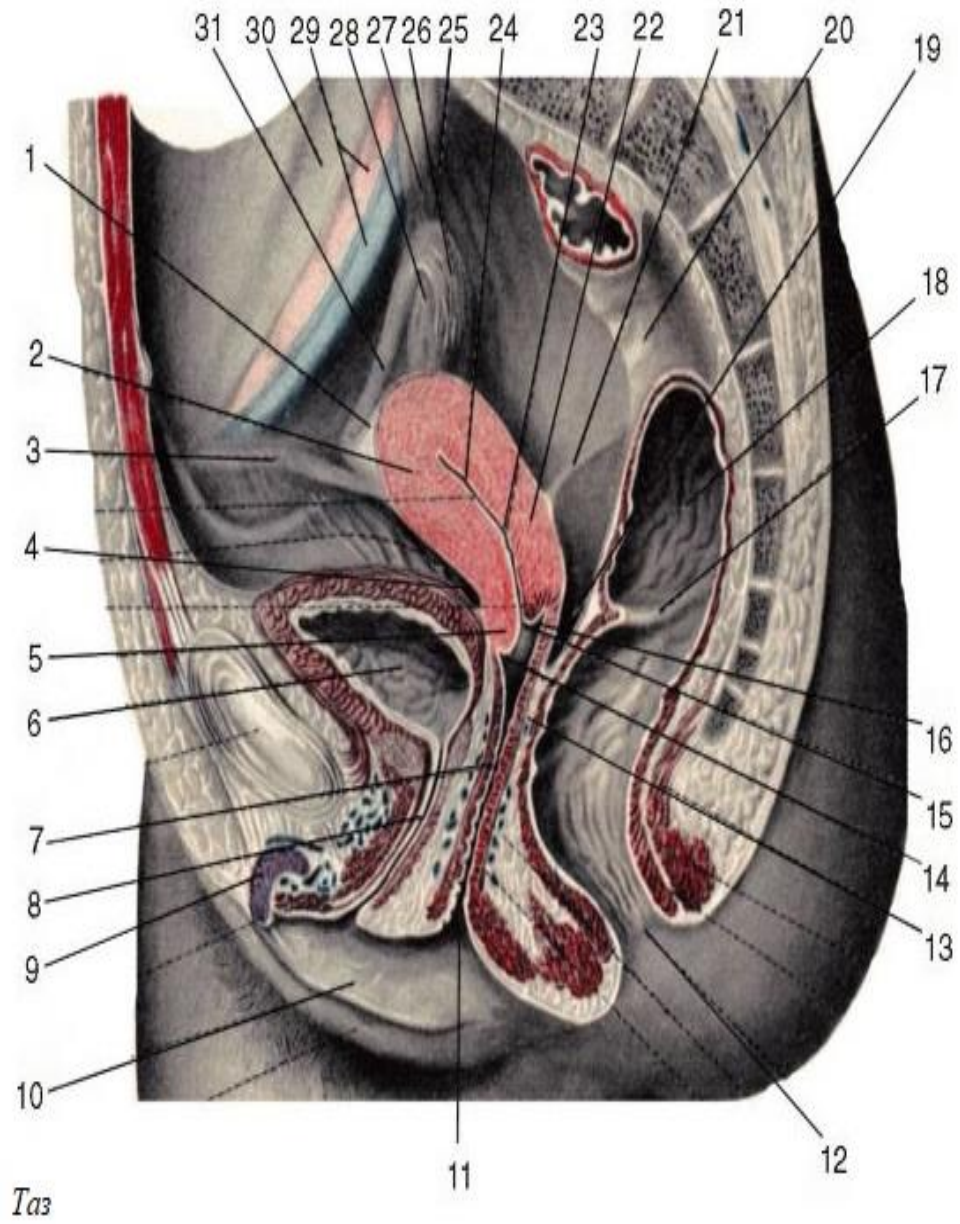

СКЕЛЕТОТОПИЯ ПОЧКИ

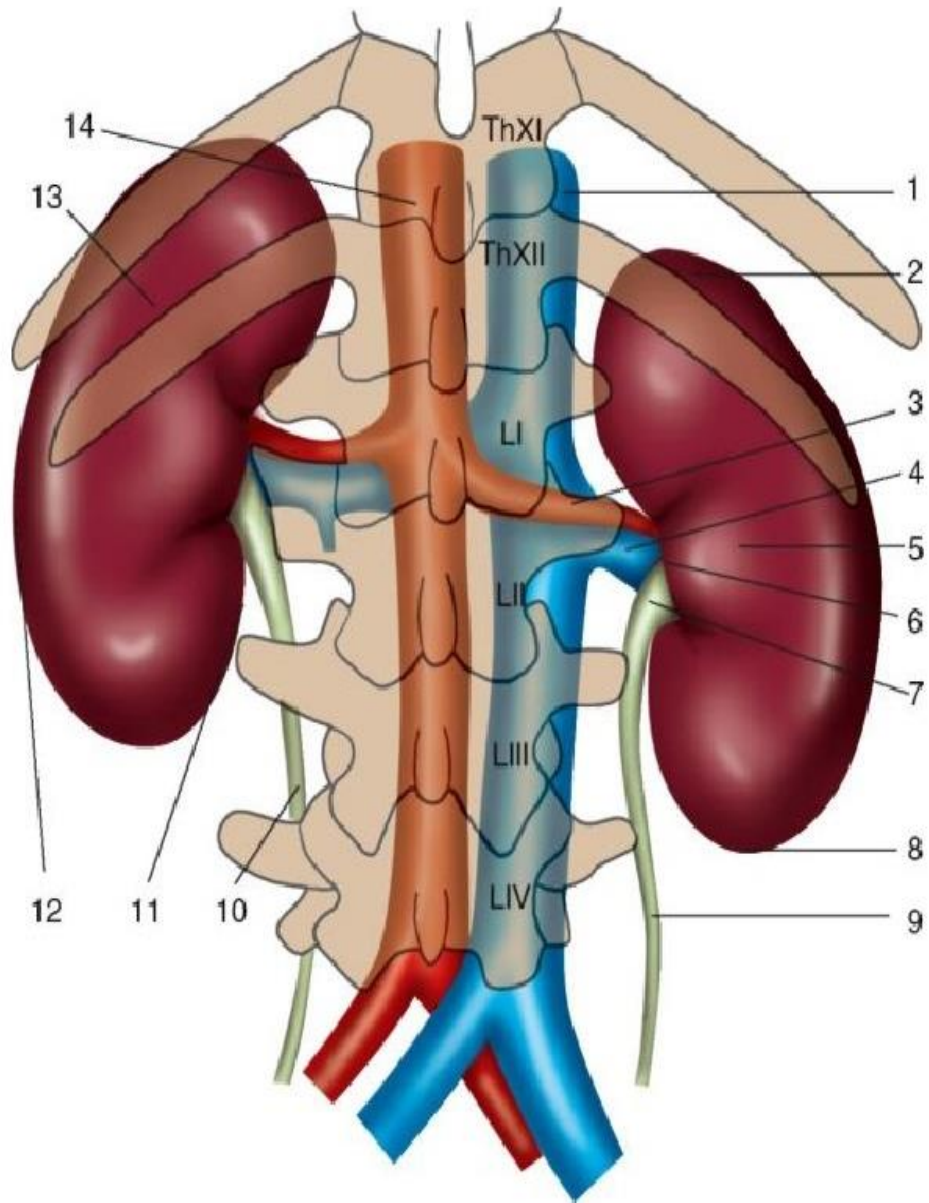

Забрюшинное пространство

СЛОИ МОШОНКИ



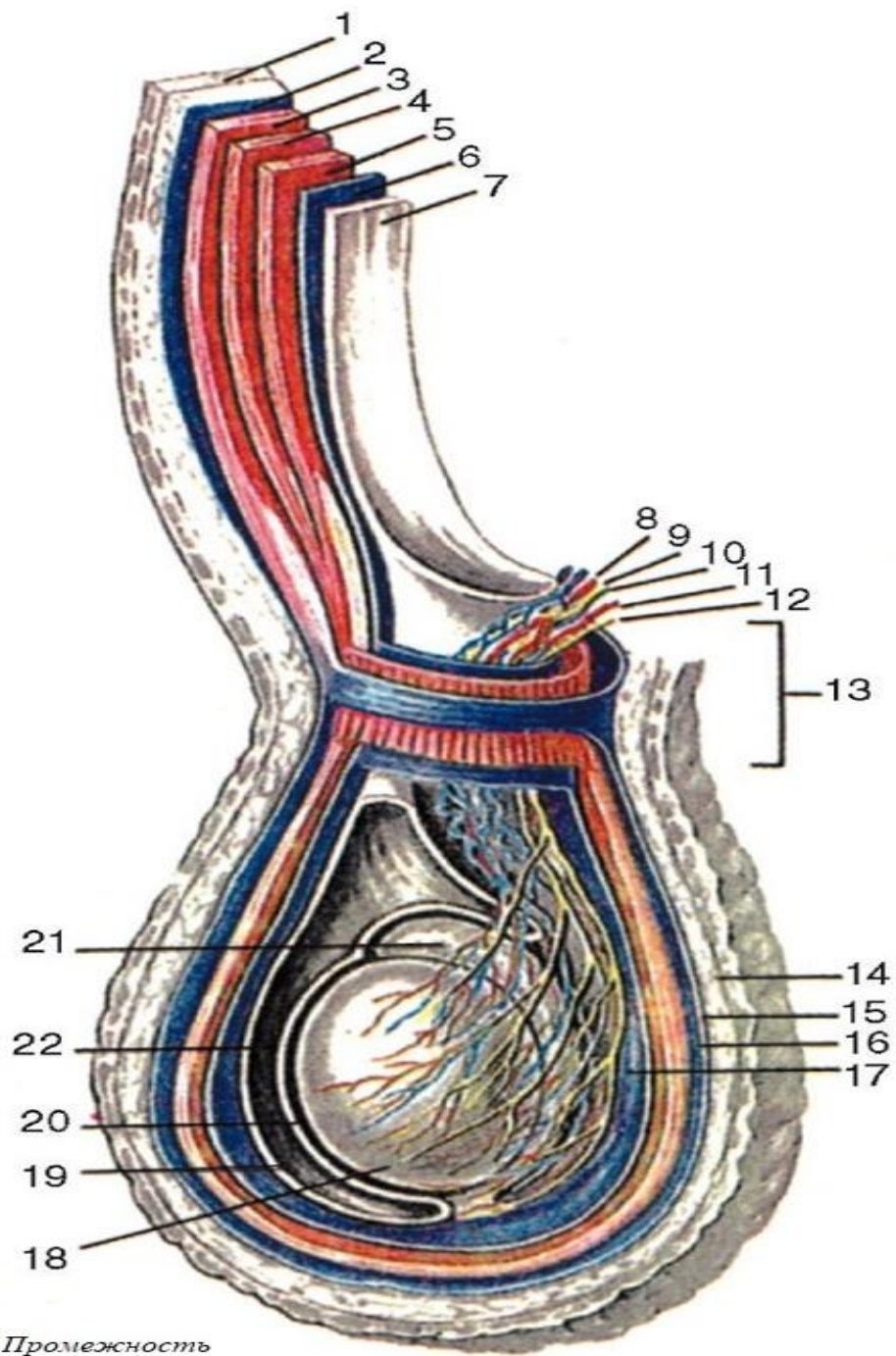

СЛОИ ПОЯСНИЧНОЙ ОБЛАСТИ НА САГИТТАЛЬНОМ СРЕЗЕ

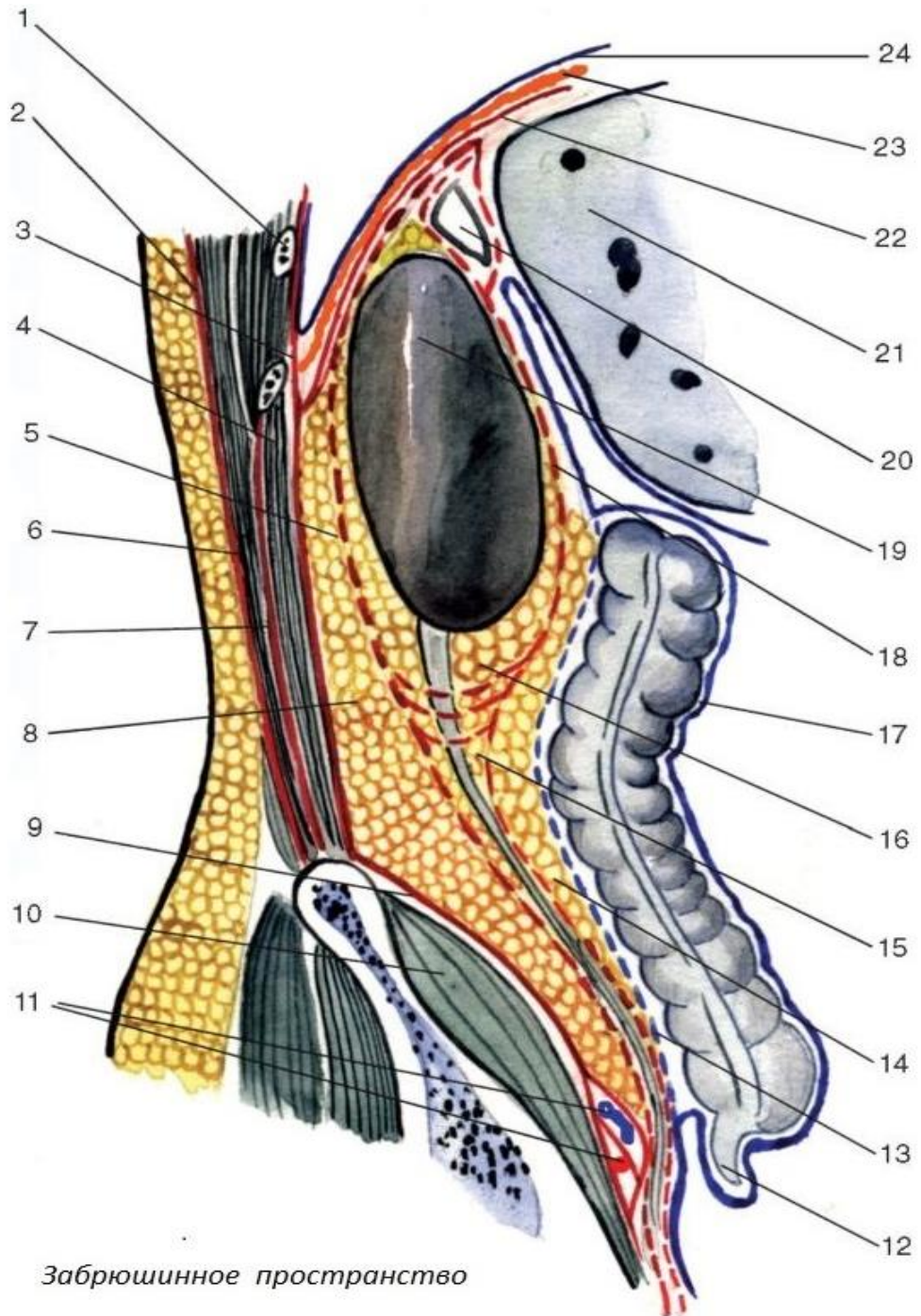

СОСУДЫ БРЫЖЕЙКИ ТОНКОЙ КИШКИ



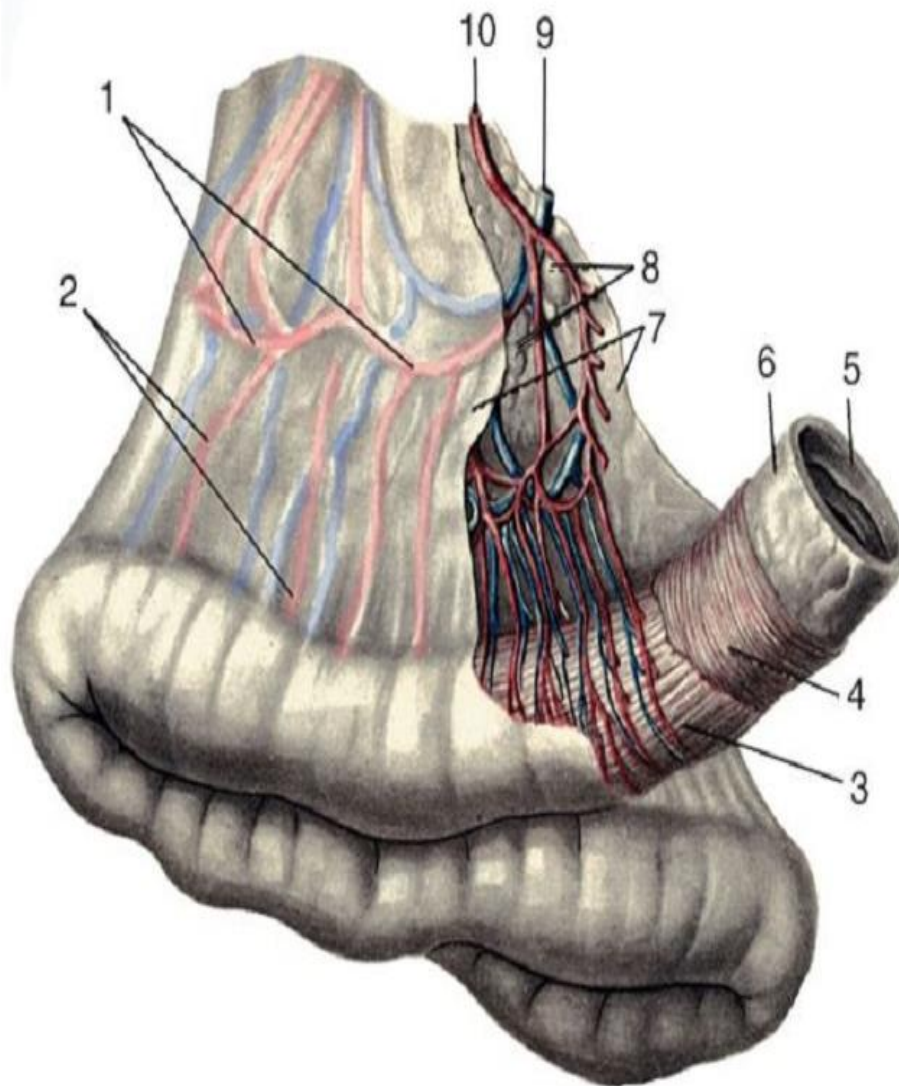

Брюшная полость

СОСУДЫ ПЕЧЕНИ

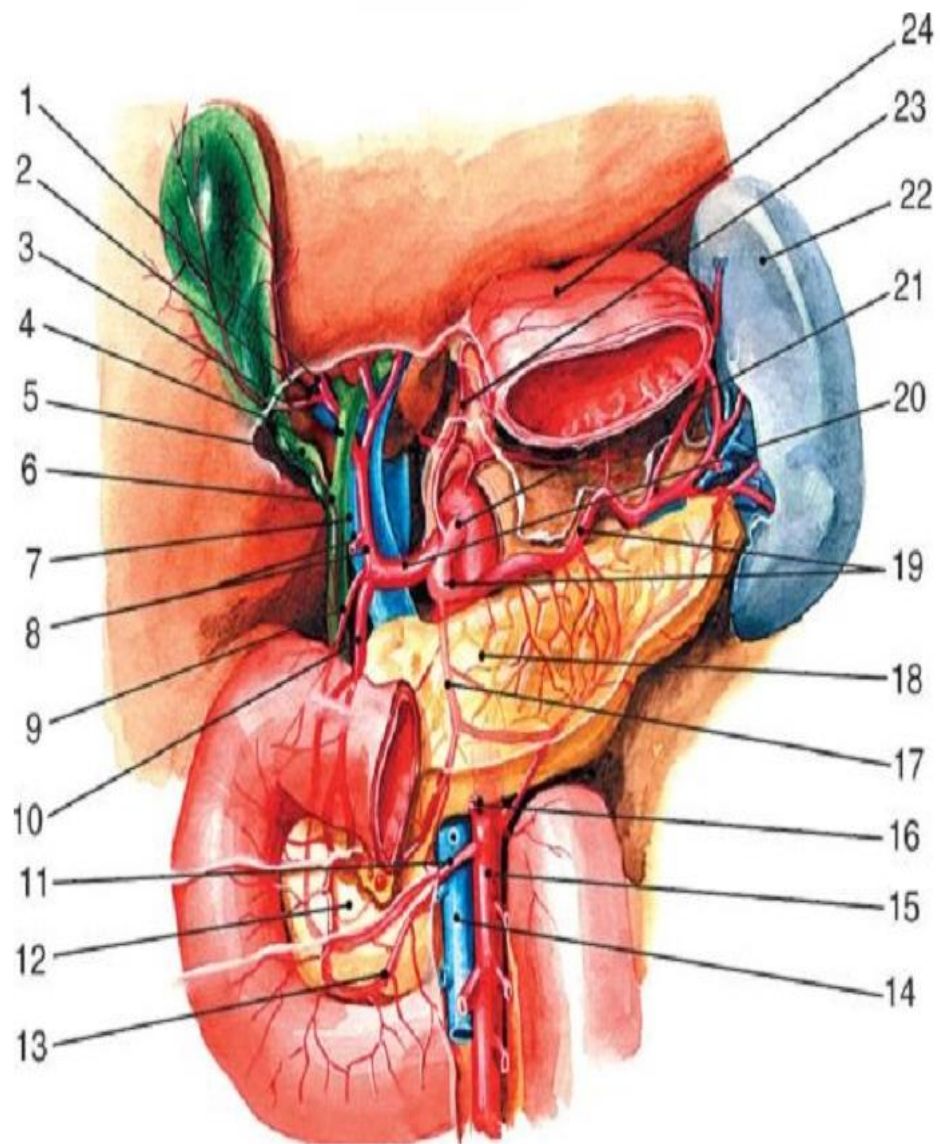

Брюшная полость

СОСУДЫ, НЕРВЫ И ЛИМФАТИЧЕСКИЕ УЗЛЫ МОЛОЧНОЙ ЖЕЛЕЗЫ И ПОДМЫШЕЧНОЙ ЯМКИ



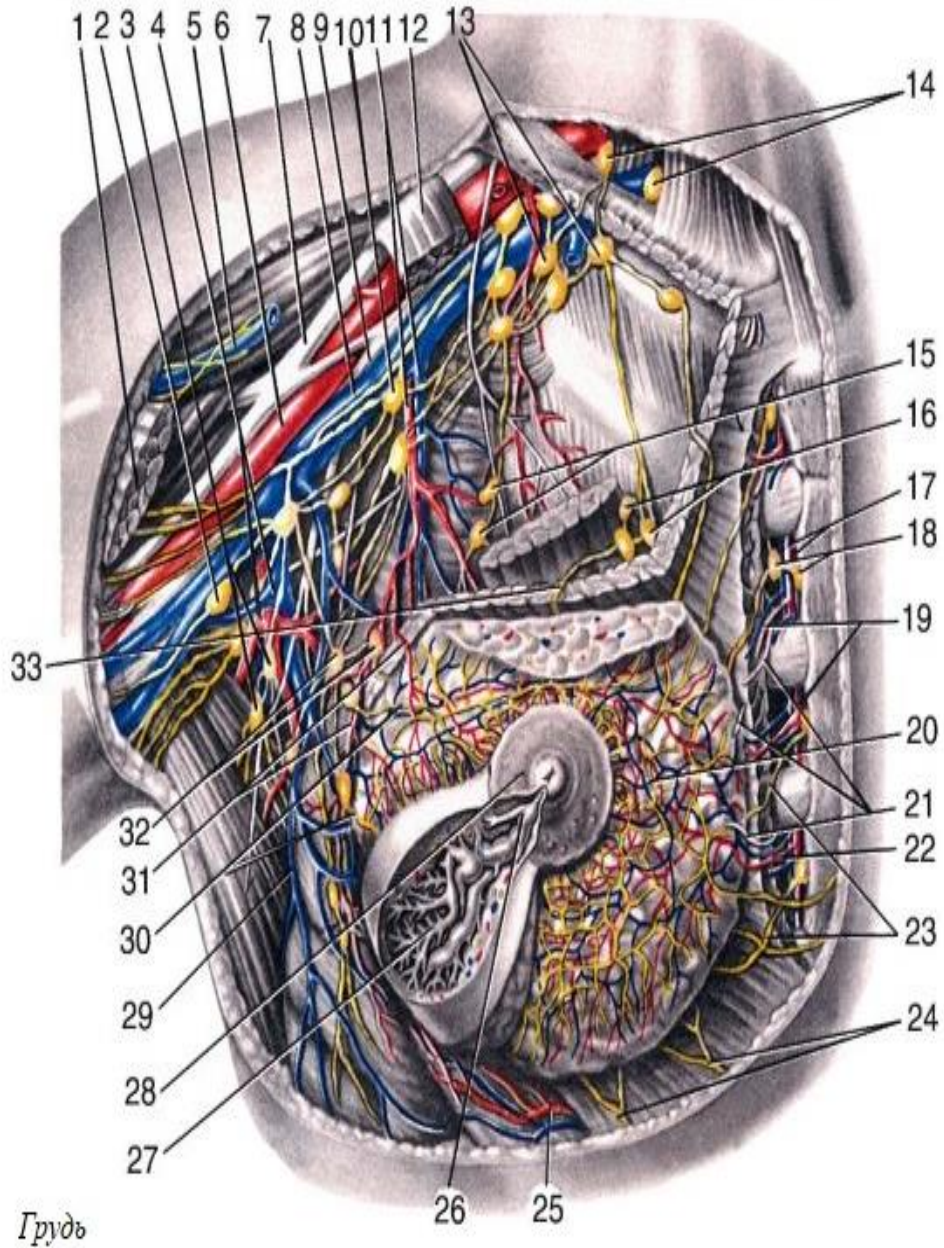

СРЕДНЕЕ СРЕДОСТЕНИЕ СЗАДИ



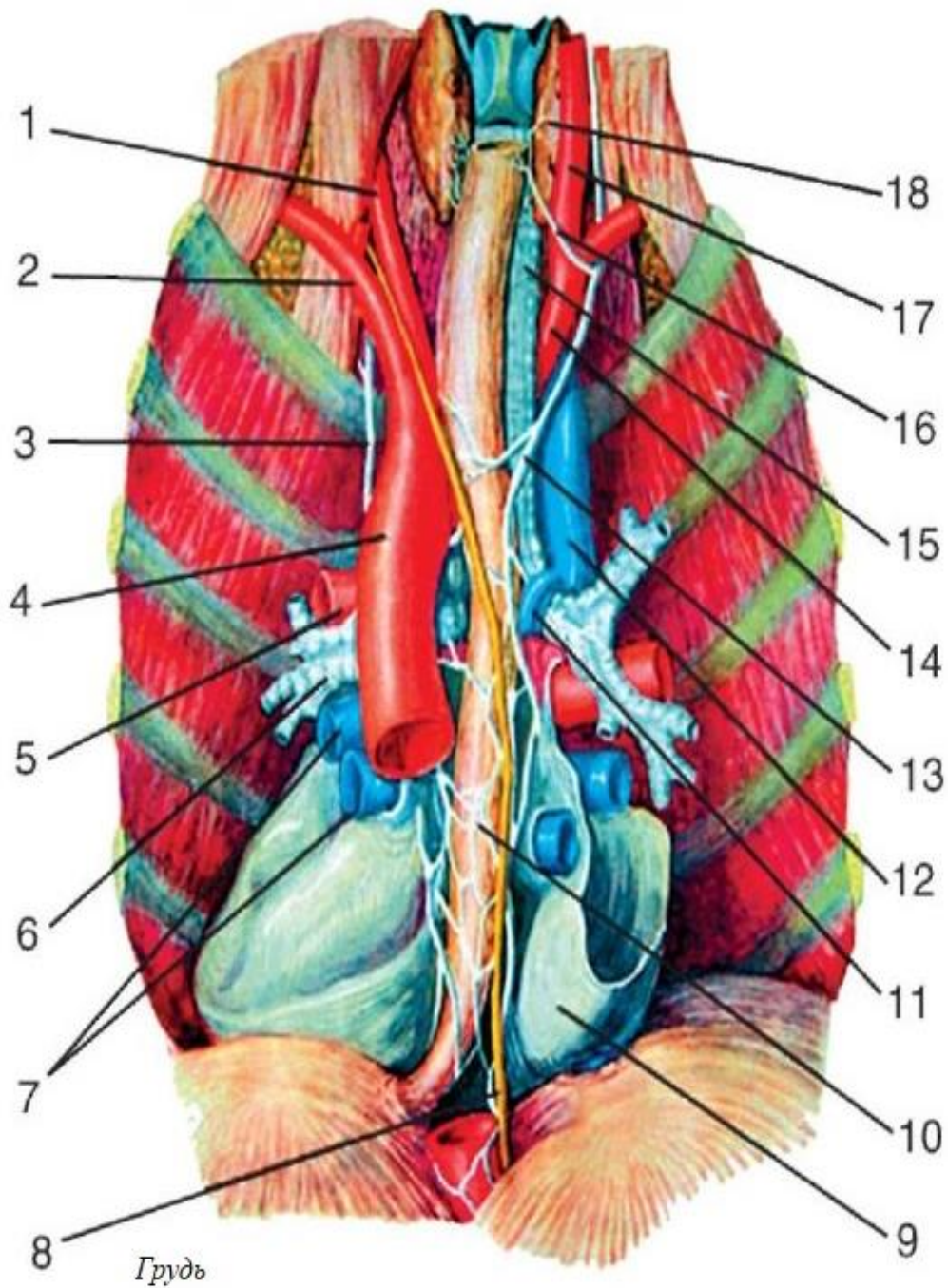

СРЕДОСТЕНИЕ И ЕГО ОТДЕЛЫ

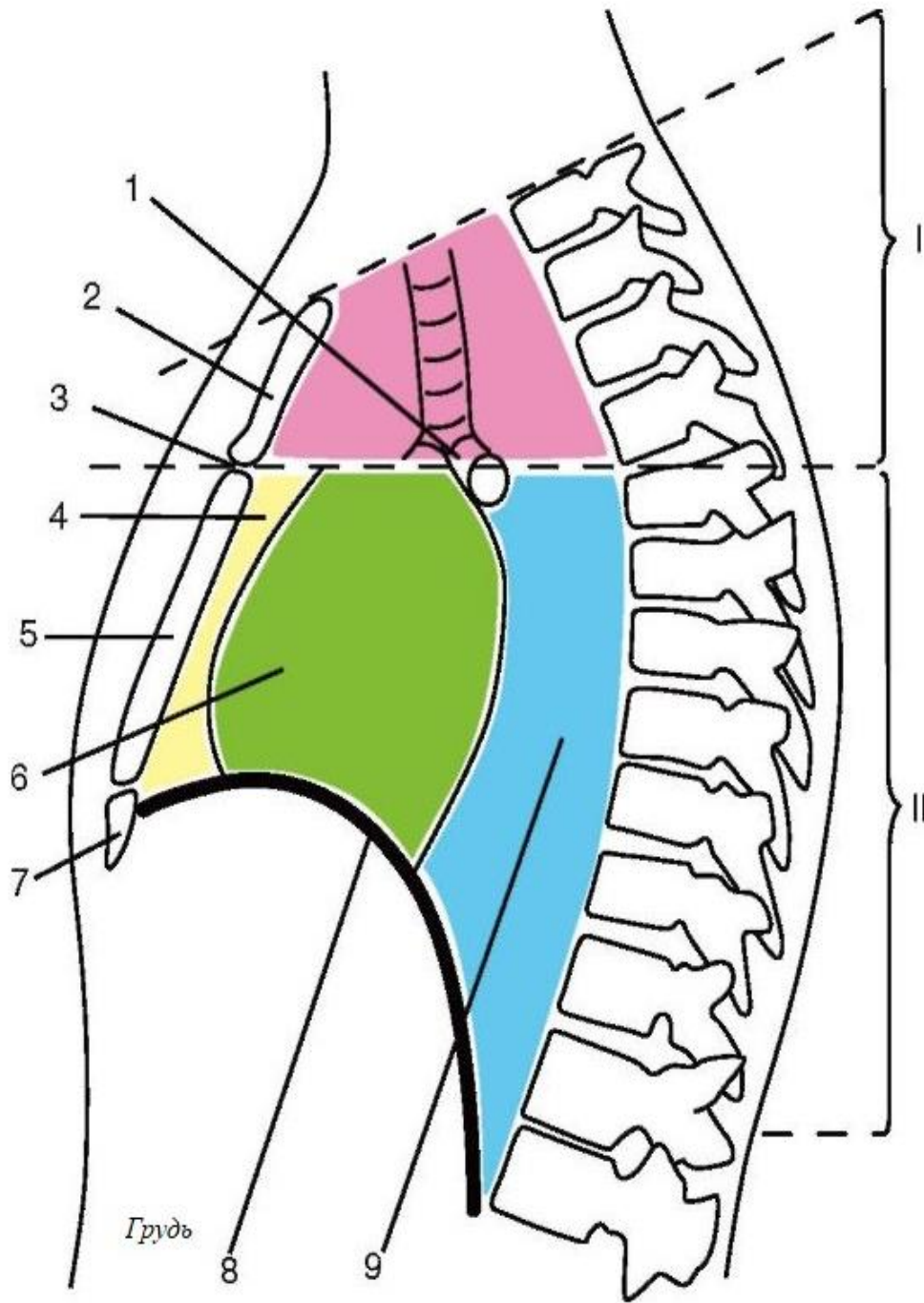

СРЕДОСТЕНИЕ НА ГОРИЗОНТАЛЬНОМ СРЕЗЕ



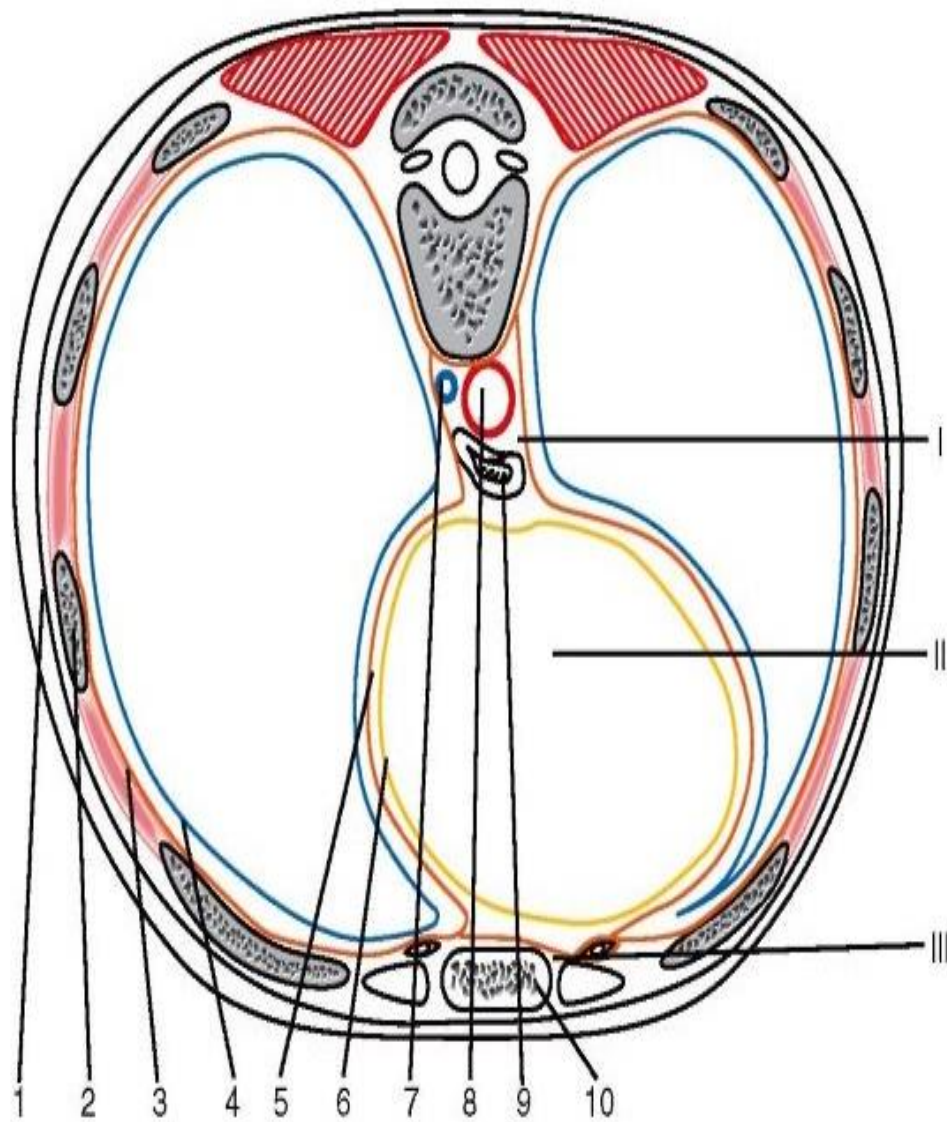

Грудь

СТЕНКИ САЛЬНИКОВОЙ СУМКИ НА САГИТТАЛЬНОМ СРЕЗЕ



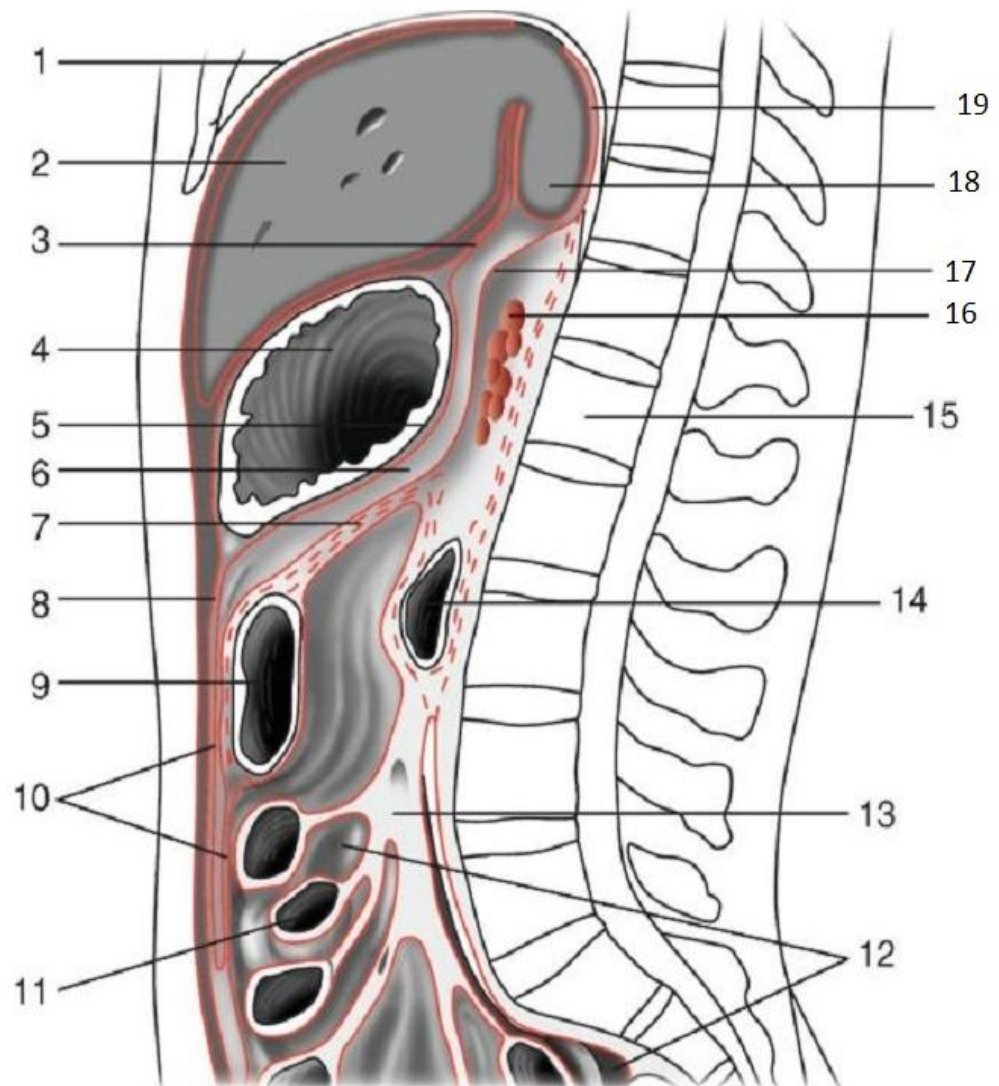

Брюшная полость

ТОПОГРАФИЯ ДВЕНАДЦАТИПЕРСТНОЙ КИШКИ



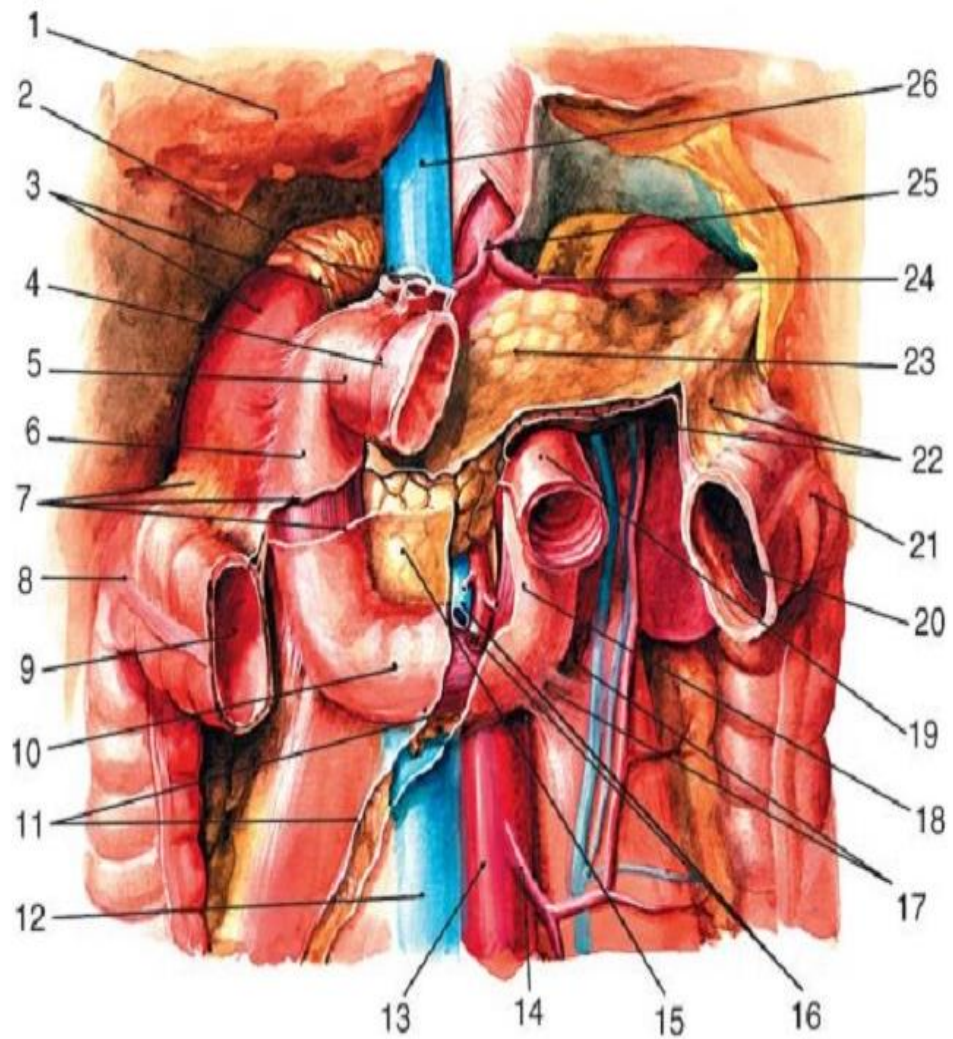

Брюшная полость

ТОПОГРАФИЯ ЖЕНСКОЙ ПРОМЕЖНОСТИ



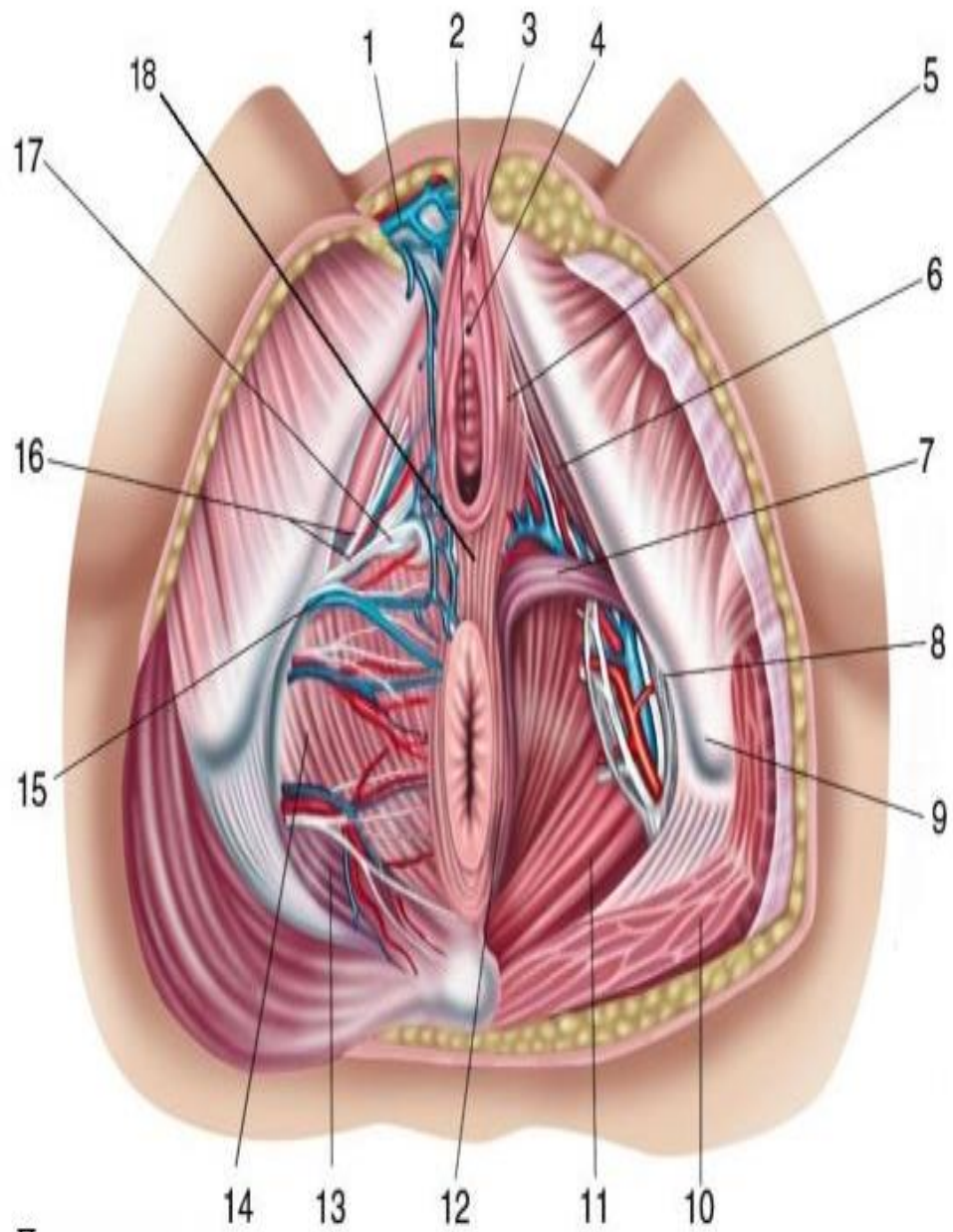

Промежность

ТОПОГРАФИЯ МЕЖРЕБЕРНОГО ПРОМЕЖУТКА

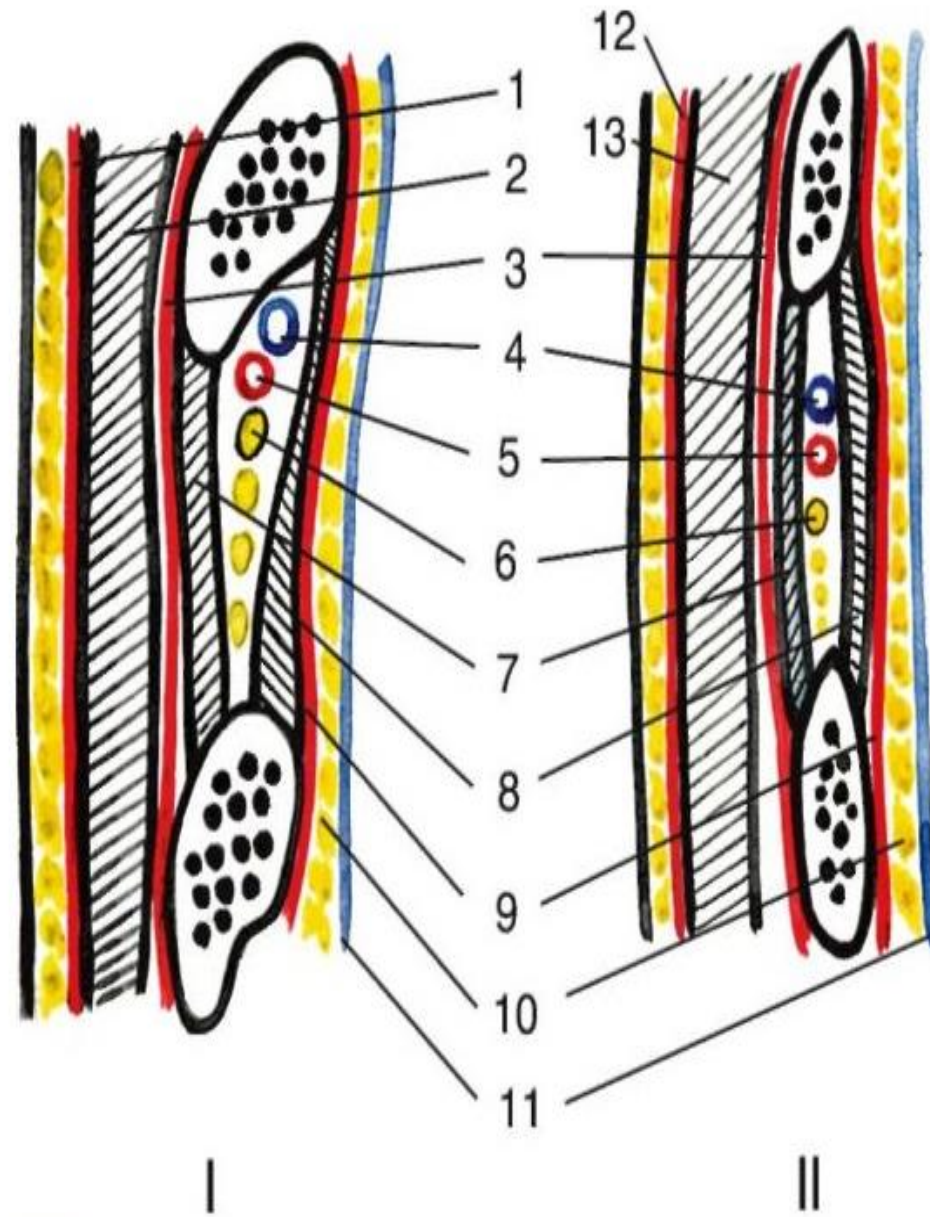

Грудь

ТОПОГРАФИЯ МУЖСКОЙ ПРОМЕЖНОСТИ

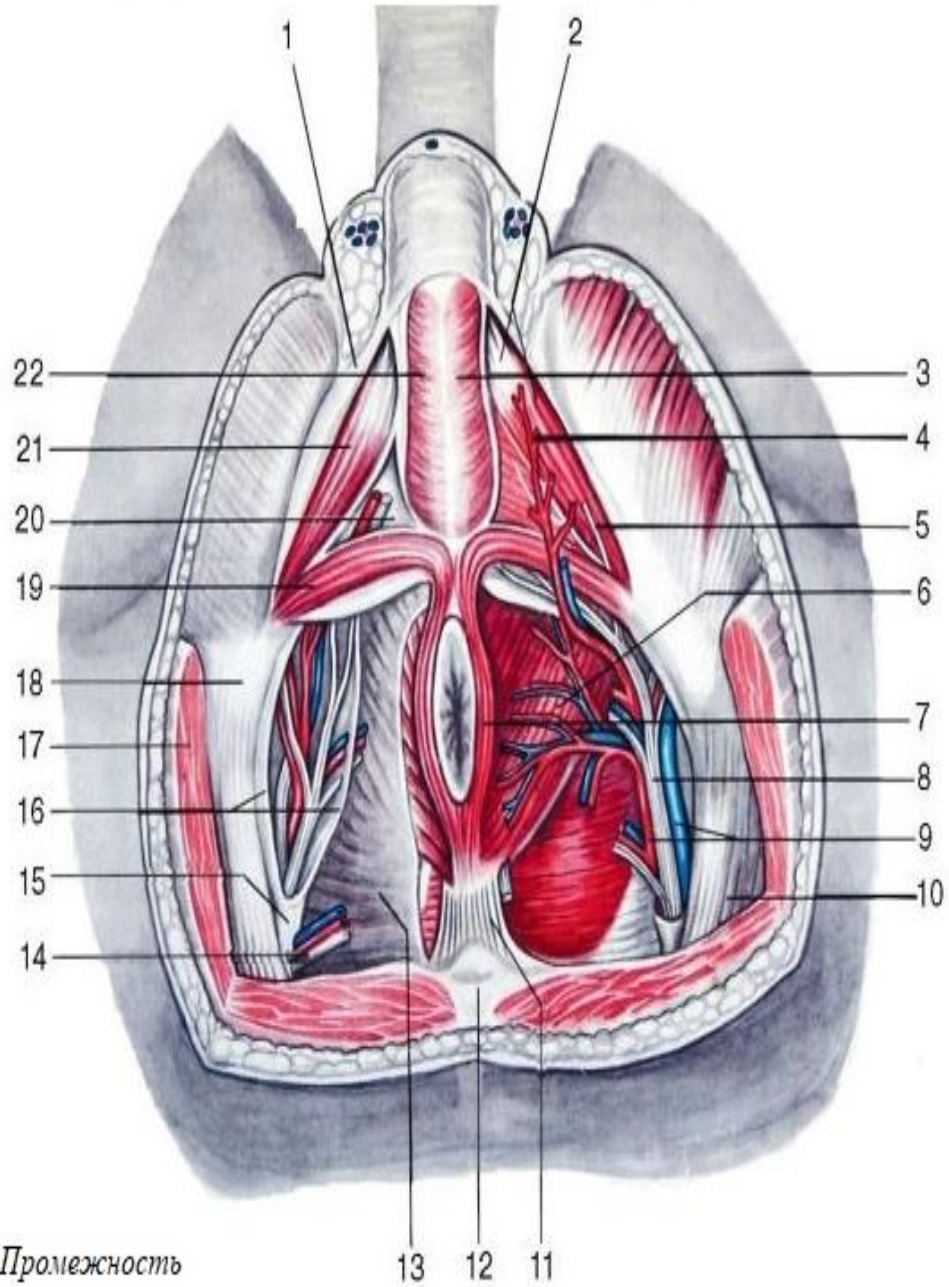

ТОПОГРАФИЯ ПРЯМОЙ КИШКИ



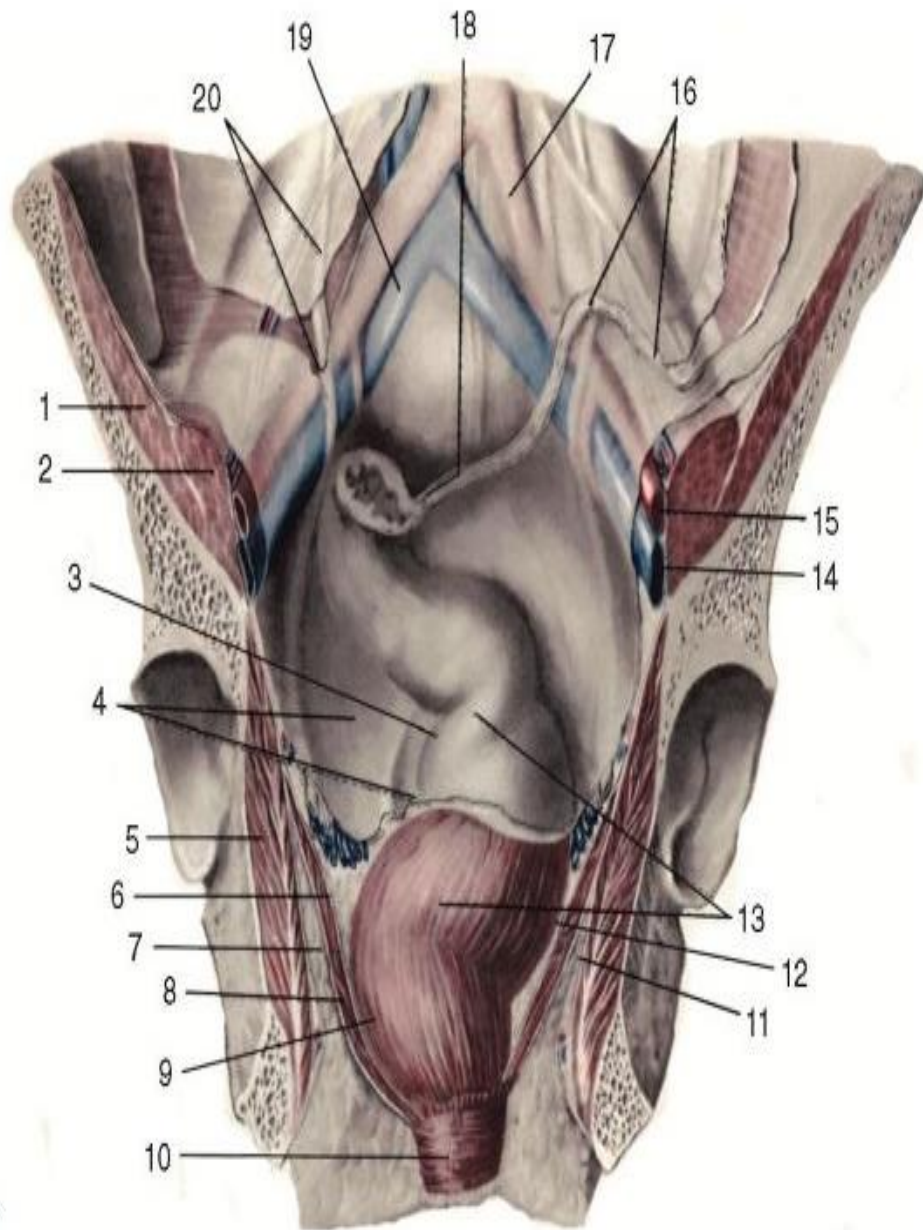

Газ

ФАСЦИИ И КЛЕТЧАТКА ПОЯСНИЧНОЙ ОБЛАСТИ НА ГОРИЗОНТАЛЬНОМ СРЕЗЕ



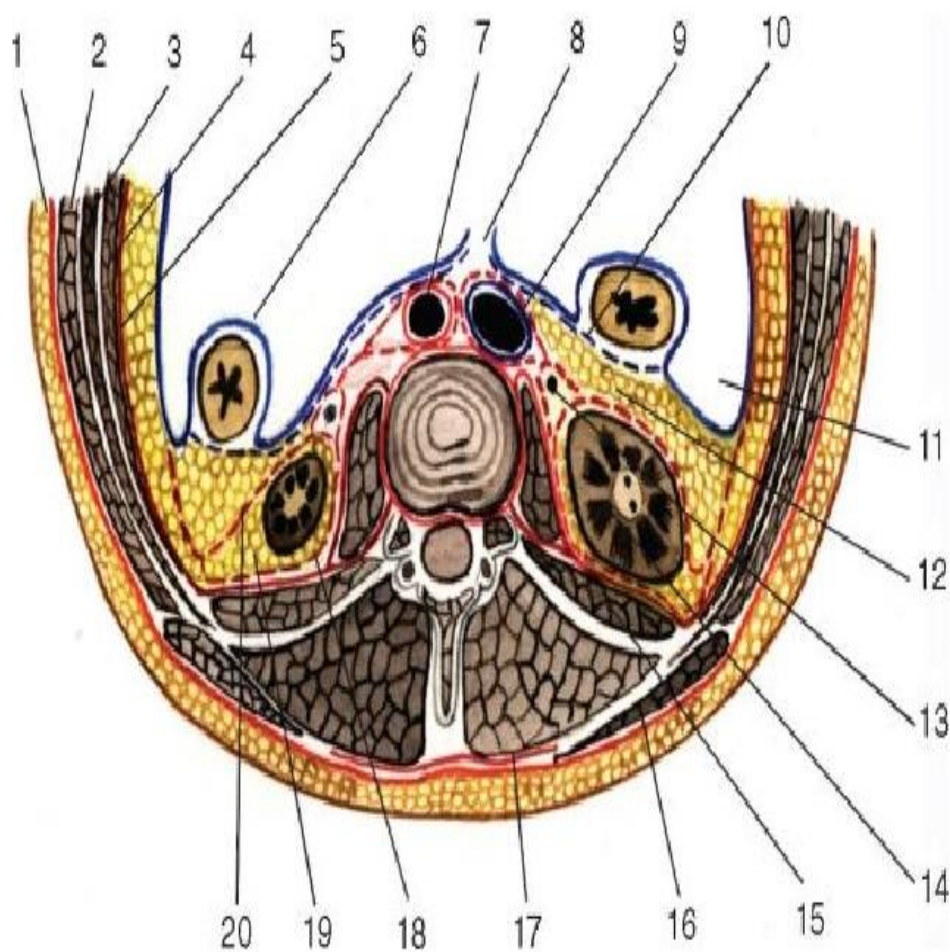

Забрюшинное пространство

ФРОНТАЛЬНЫЙ СРЕЗ МАЛОГО ТАЗА



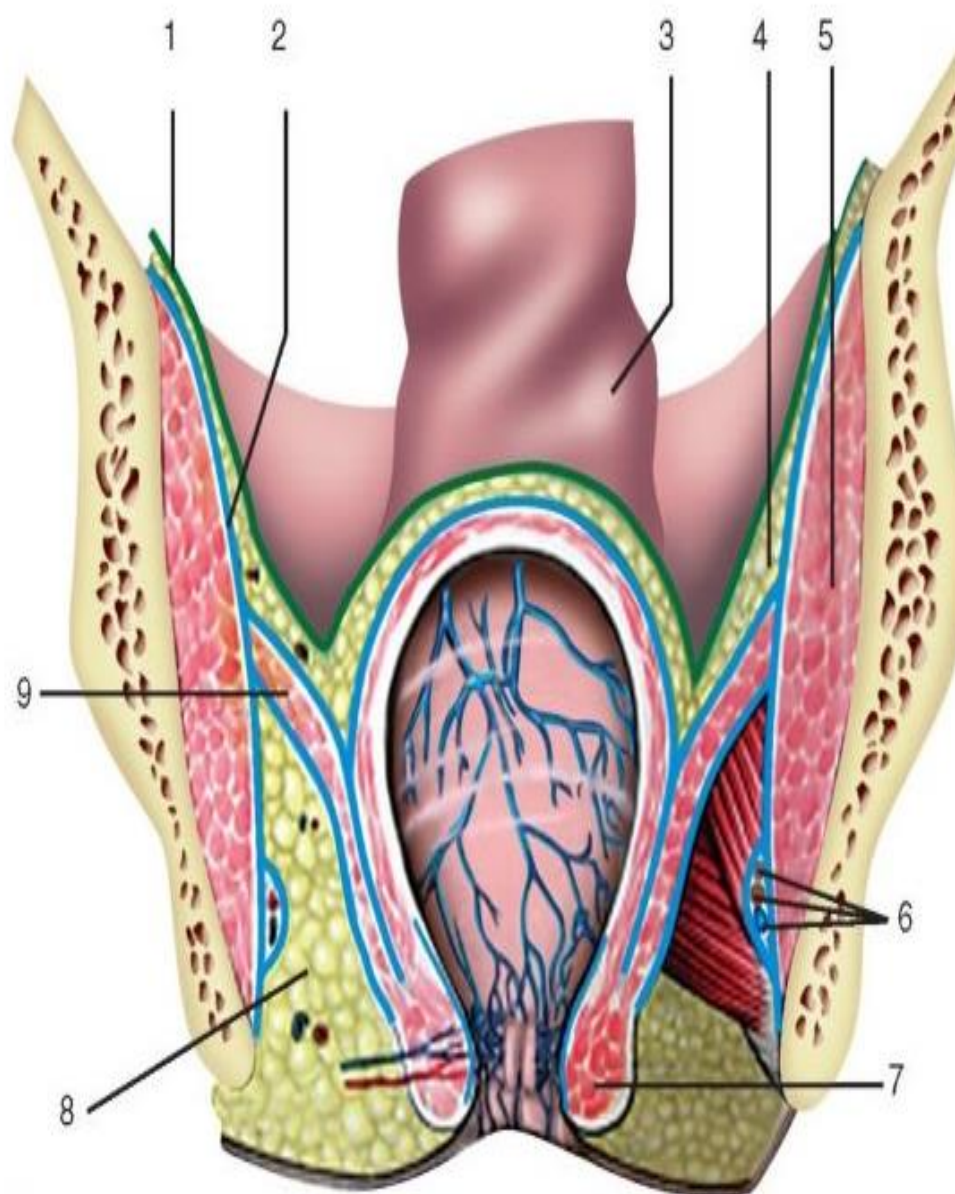

Промежность

Ход брюшины



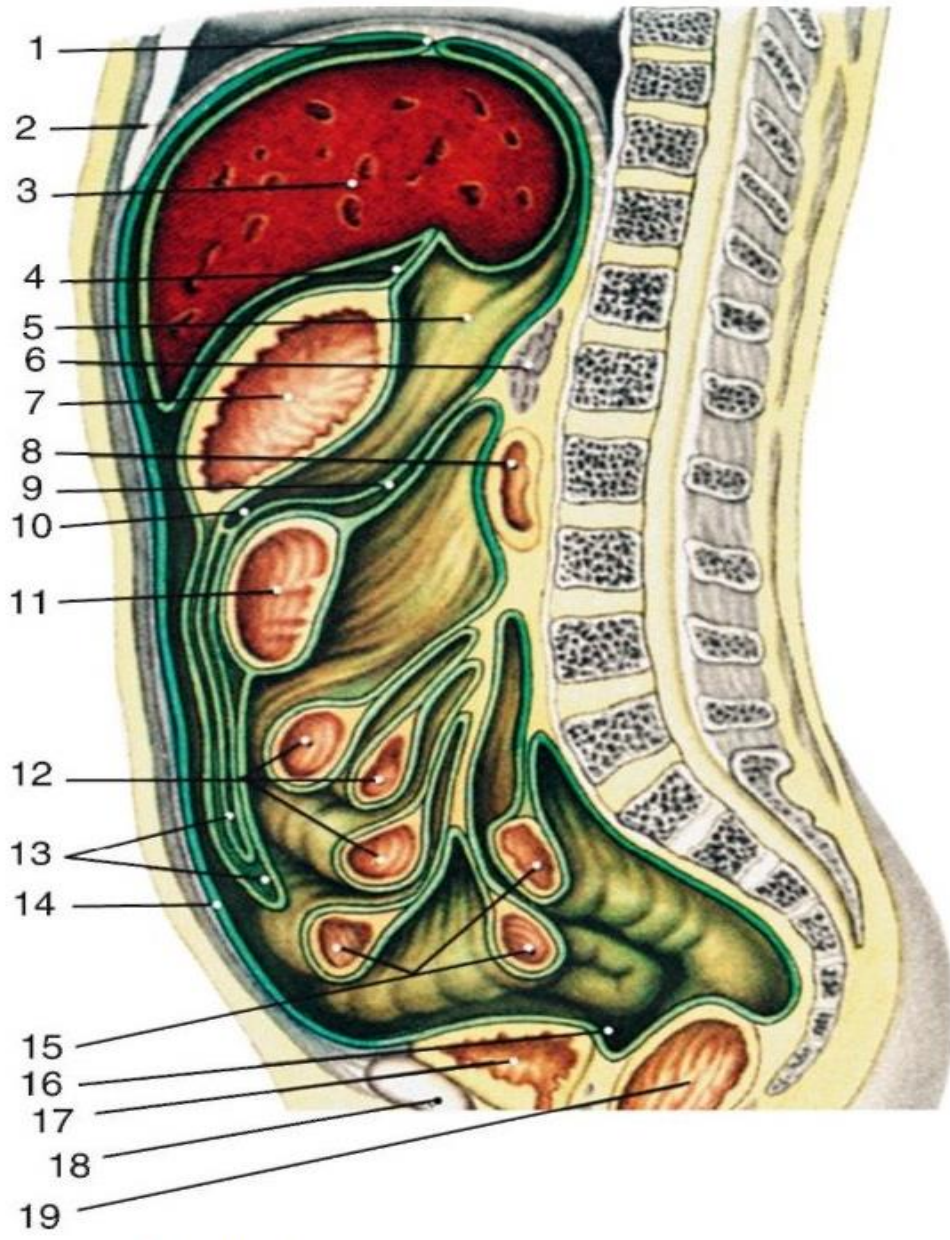

Брюшная полость

ХОД БРЮШИНЫ В МУЖСКОМ ТАЗУ

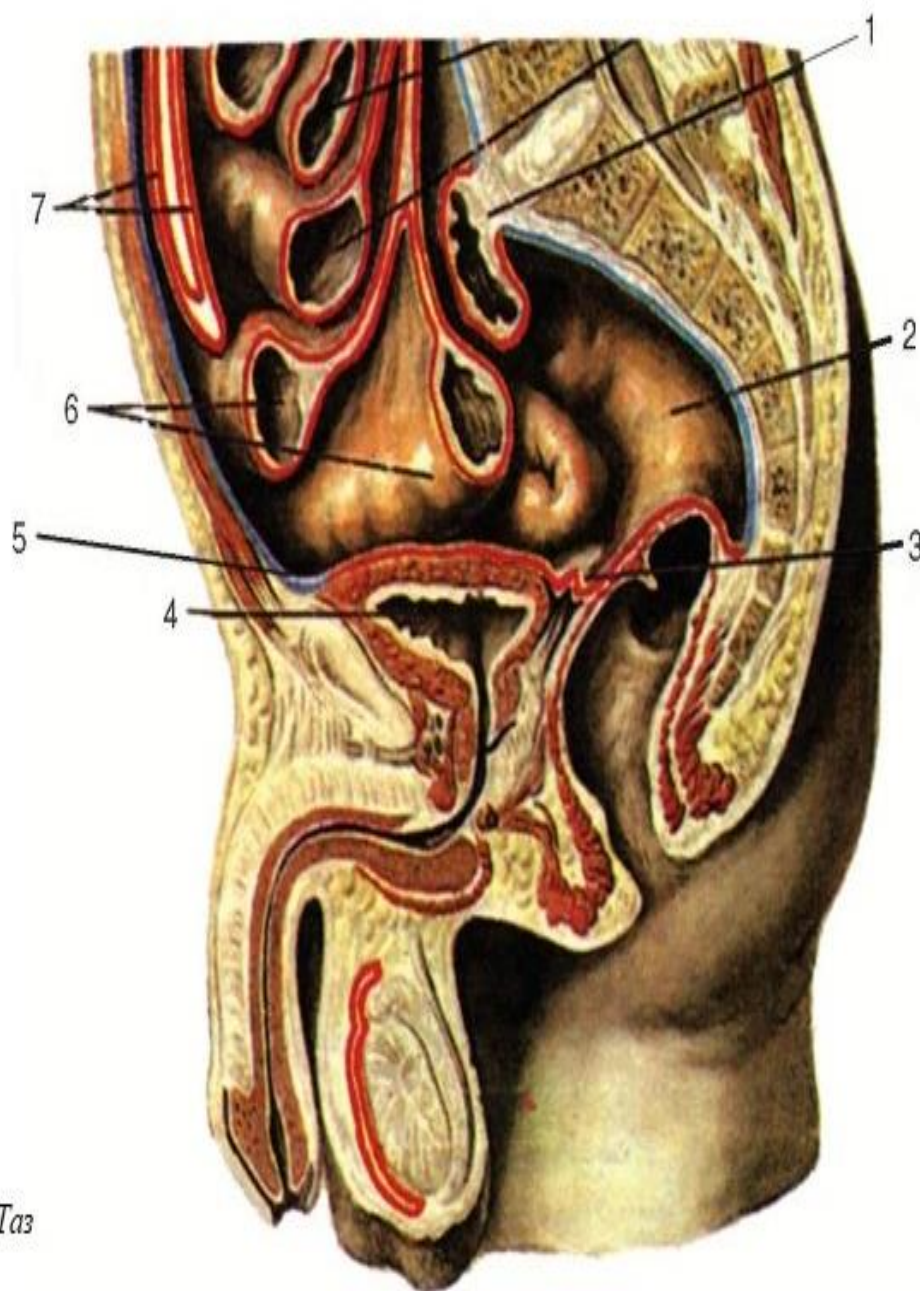

Таз

ХОД БРЮШИНЫ МАЛОГО ТАЗА



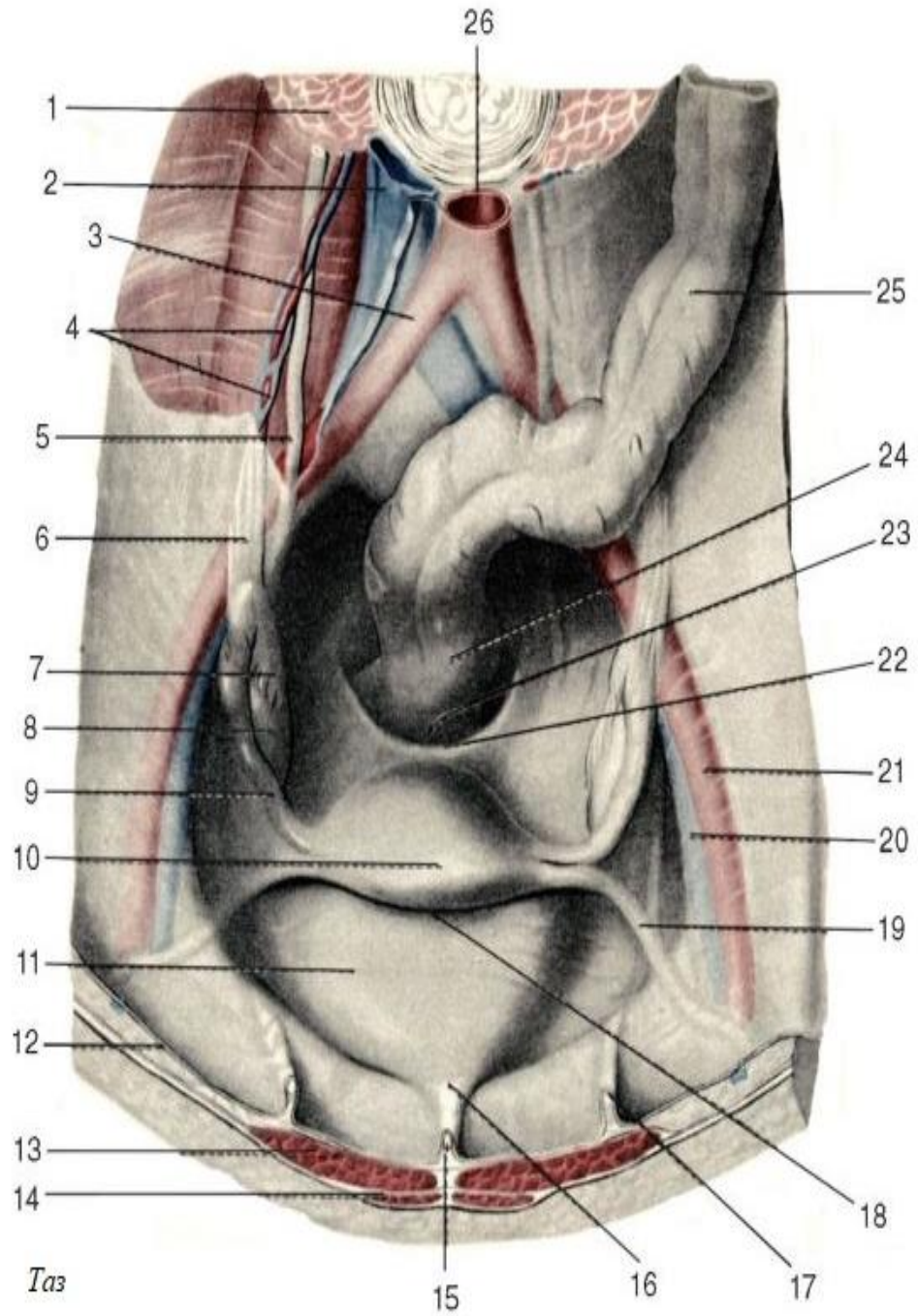

Ход мочеточника в женском тазу



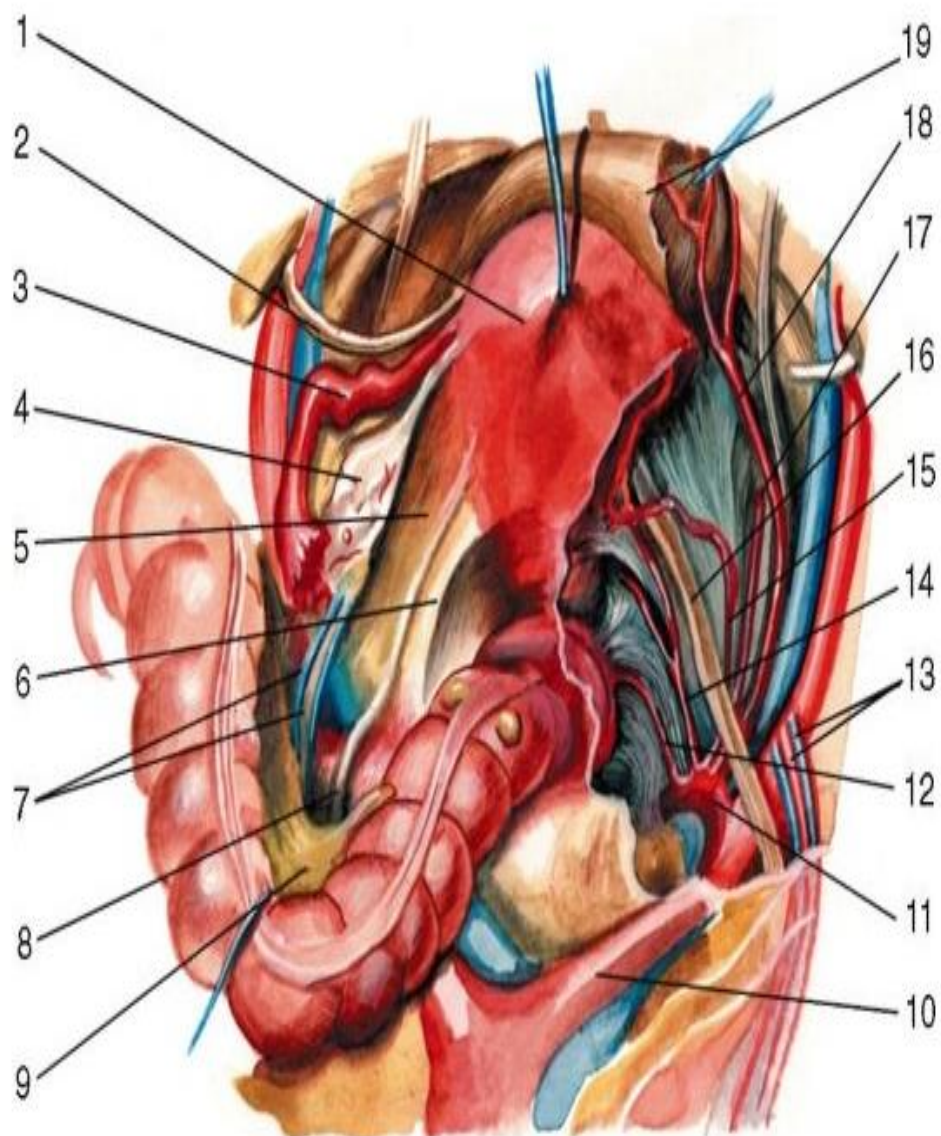

Таз