АРТЕРИИ ГОЛОВНОГО МОЗГА

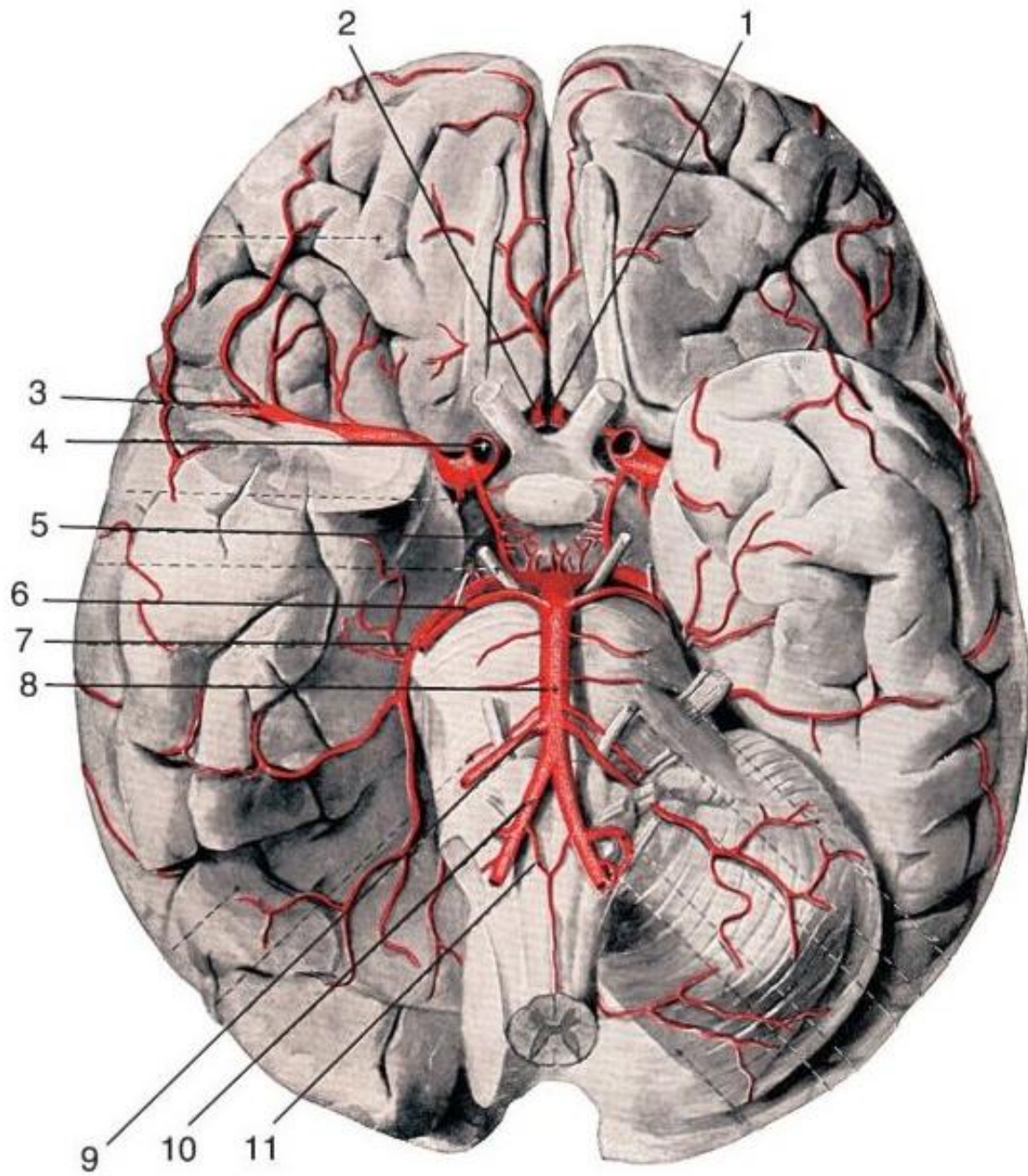

Мозговой отдел головы

АРТЕРИИ И НЕРВЫ ГОЛЕНИ (СЗАДИ)



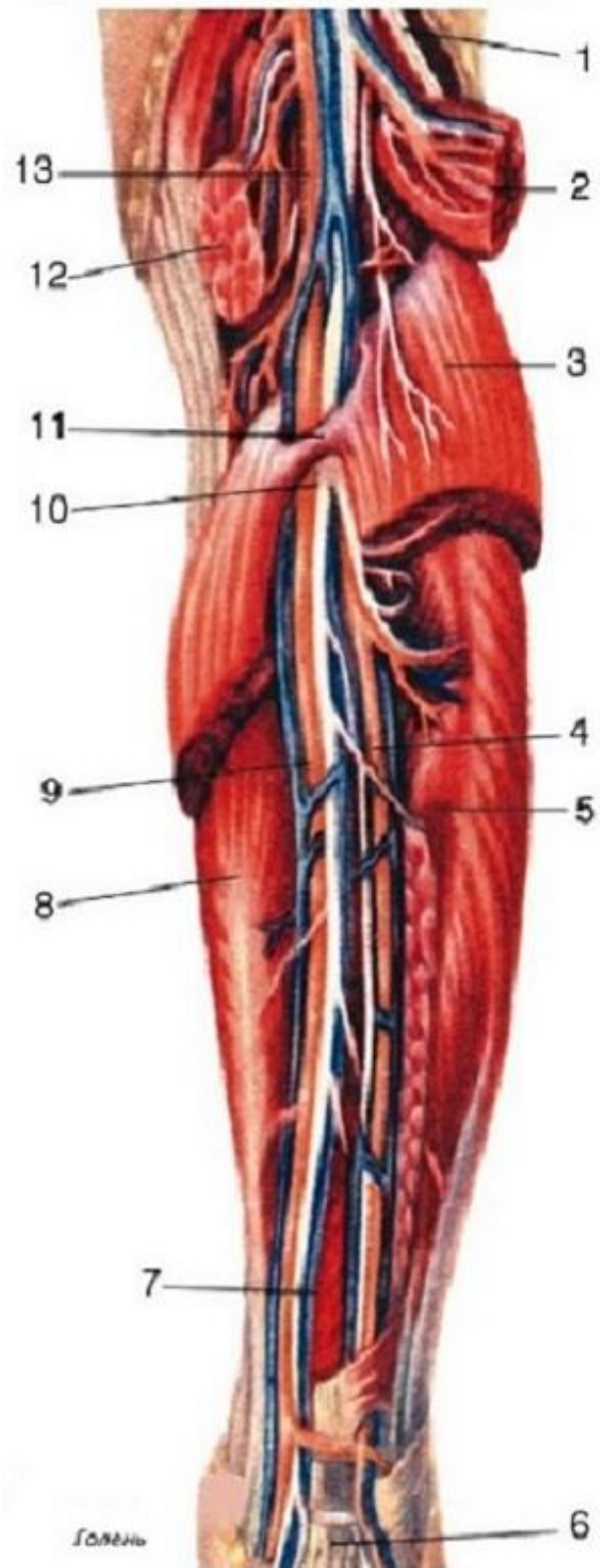

АРТЕРИИ И НЕРВЫ ГОЛЕНИ (СПЕРЕДИ)

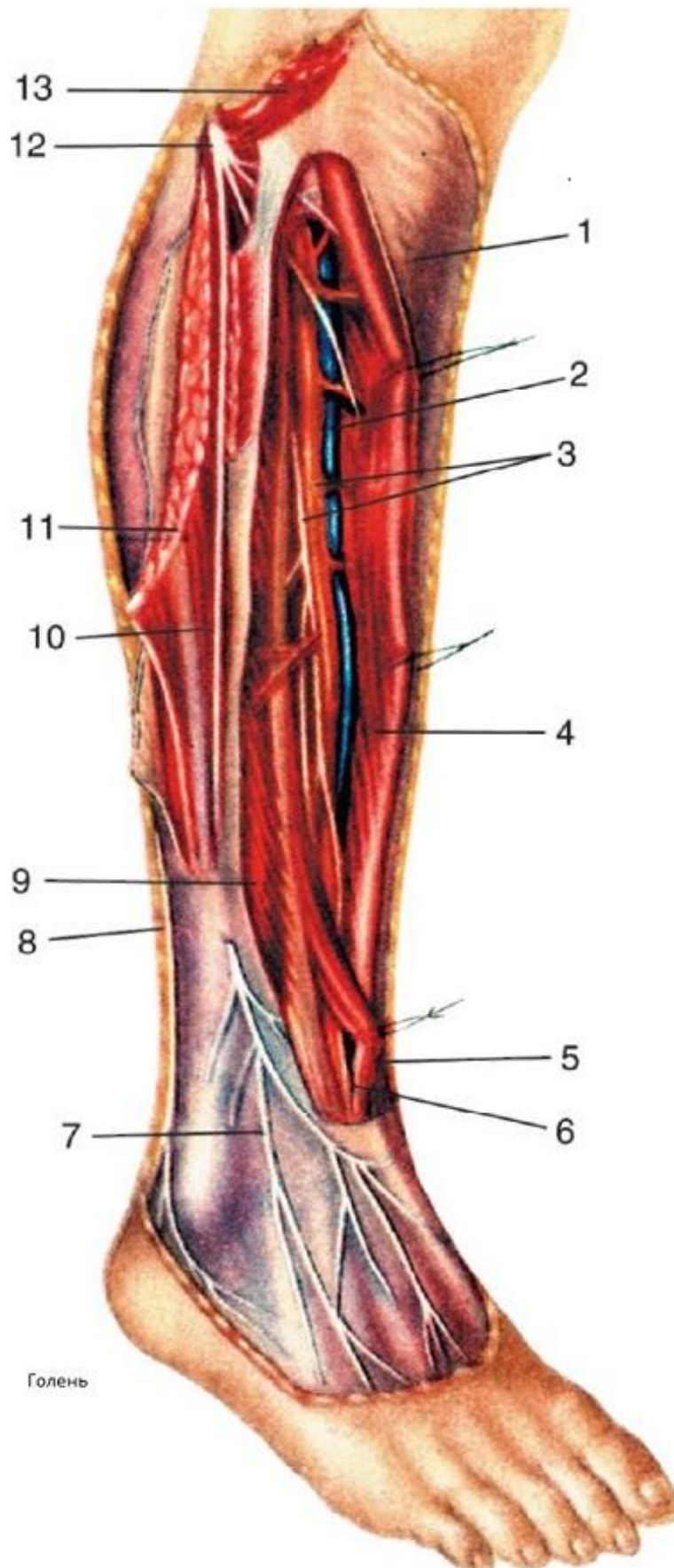

ВЕНОЗНОЕ КРЫЛОВИДНОЕ СПЛЕТЕНИЕ



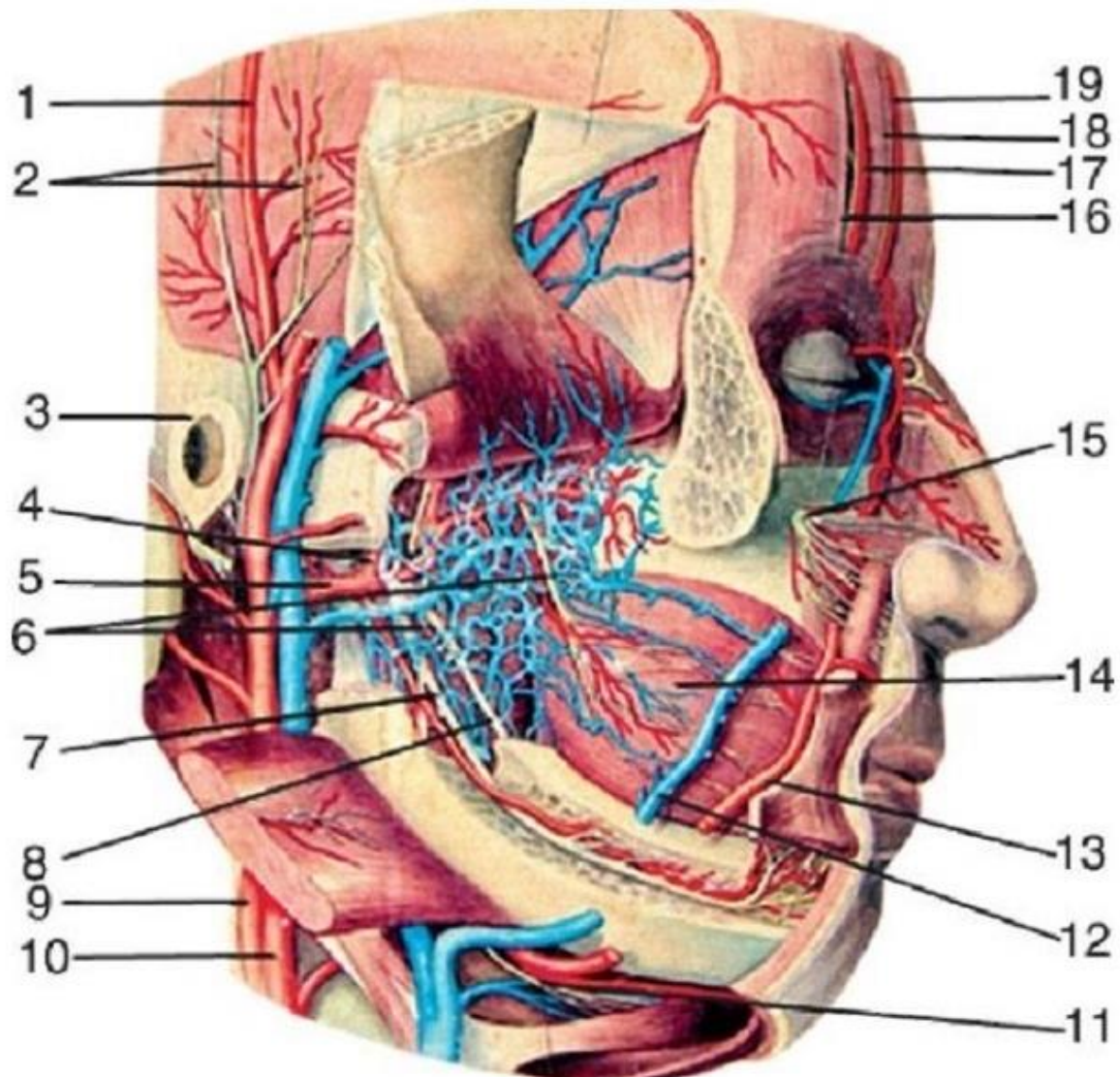

Лицевой отдел головы

Вены лица и синусы твердой мозговой оболочки

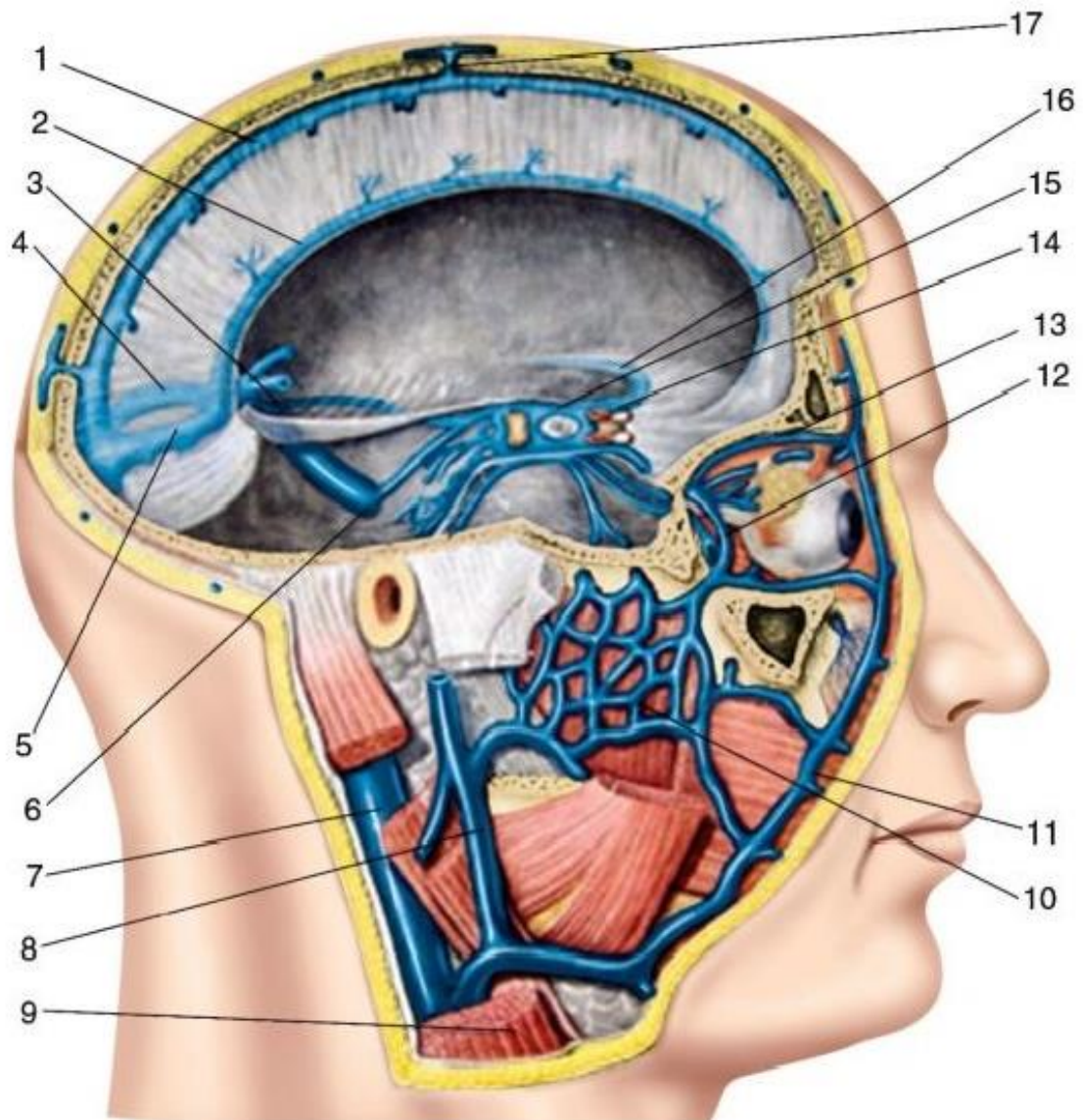

Лицевой отдел головы

ВИЛЛИЗИЕВ КРУГ

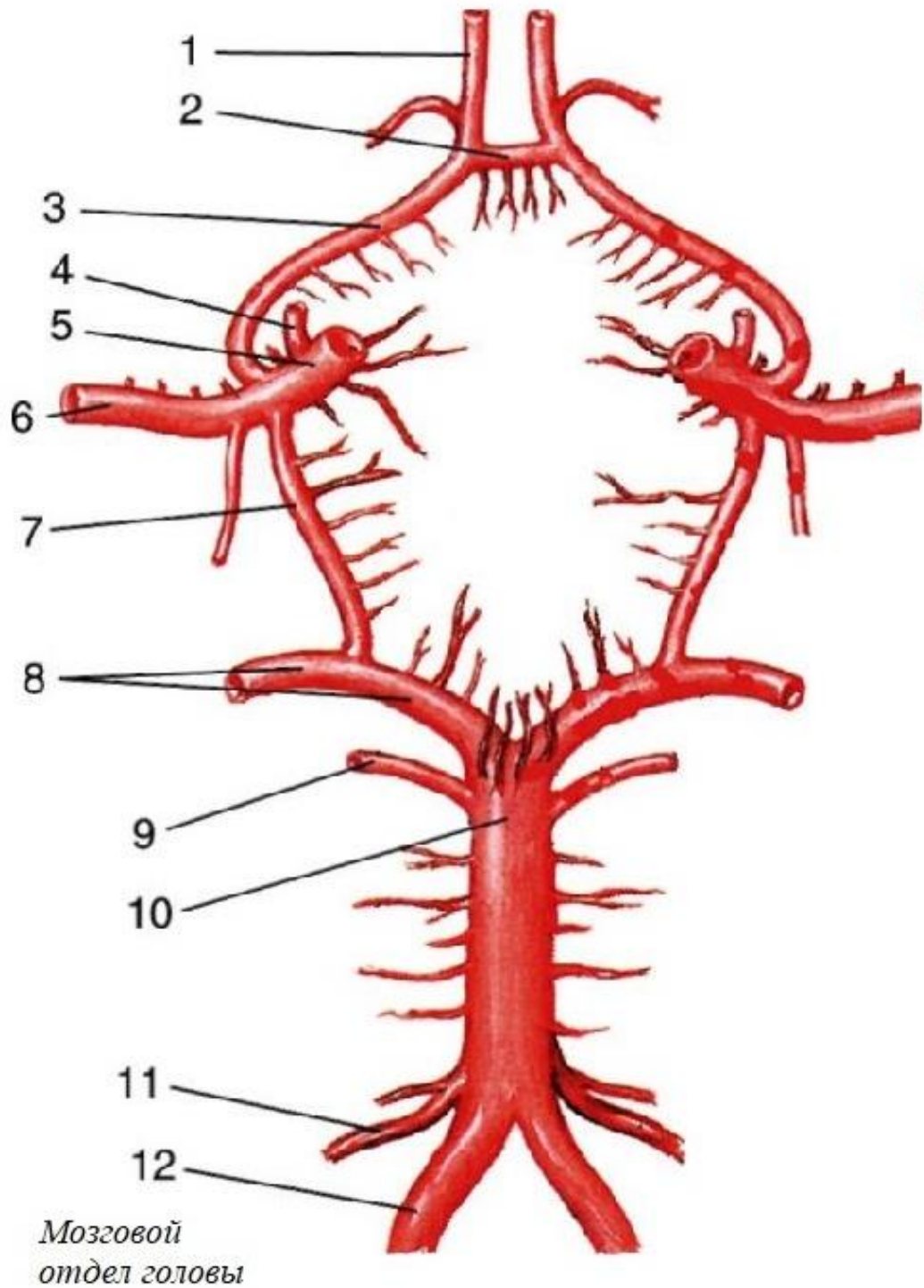

ГЛУБОКИЕ АРТЕРИИ И НЕРВЫ ЛЕВОЙ КИСТИ



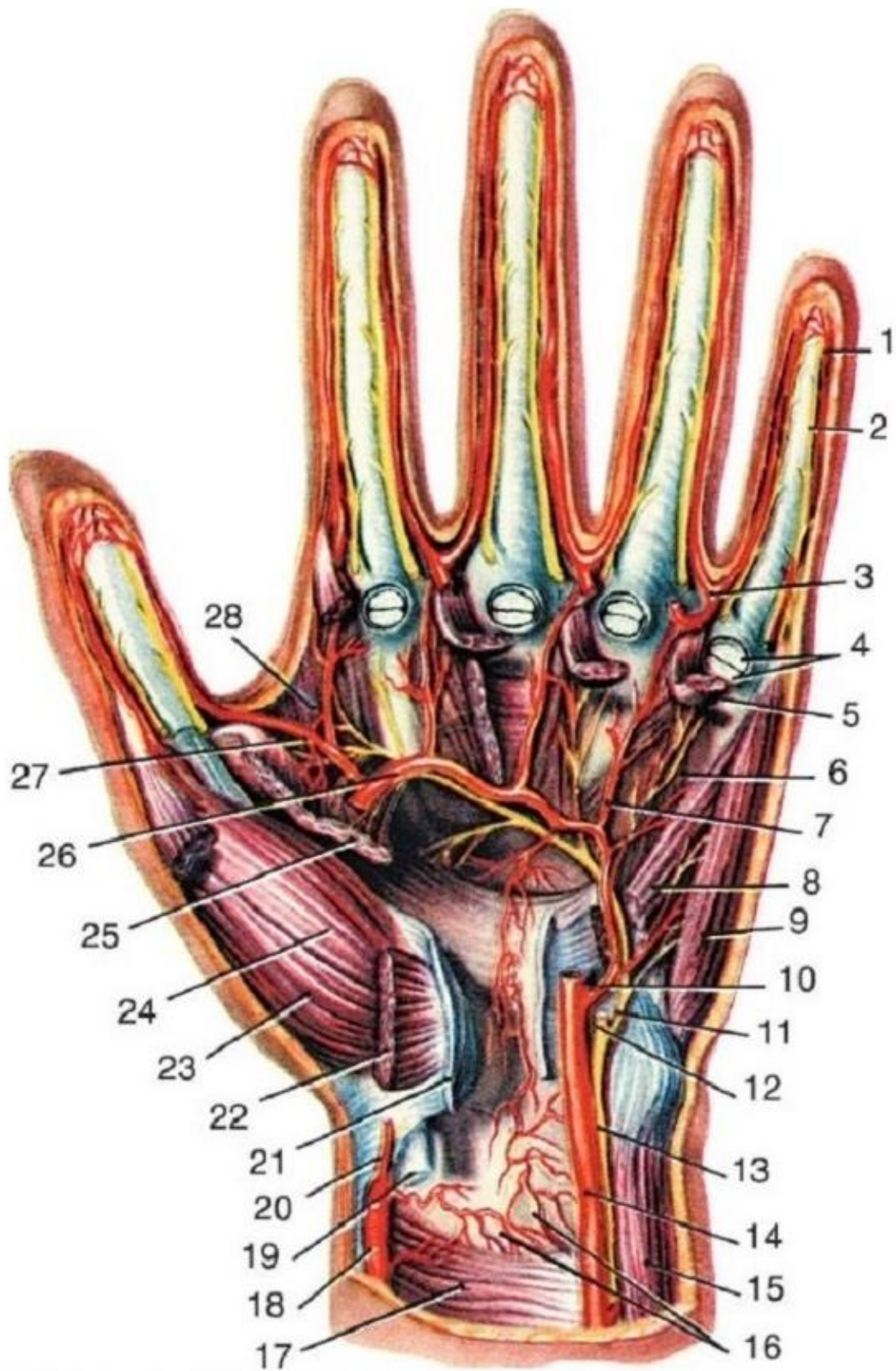

Локоть, предплечье, кисть

ГЛУБОКИЕ АРТЕРИИ И НЕРВЫ ЛИЦА



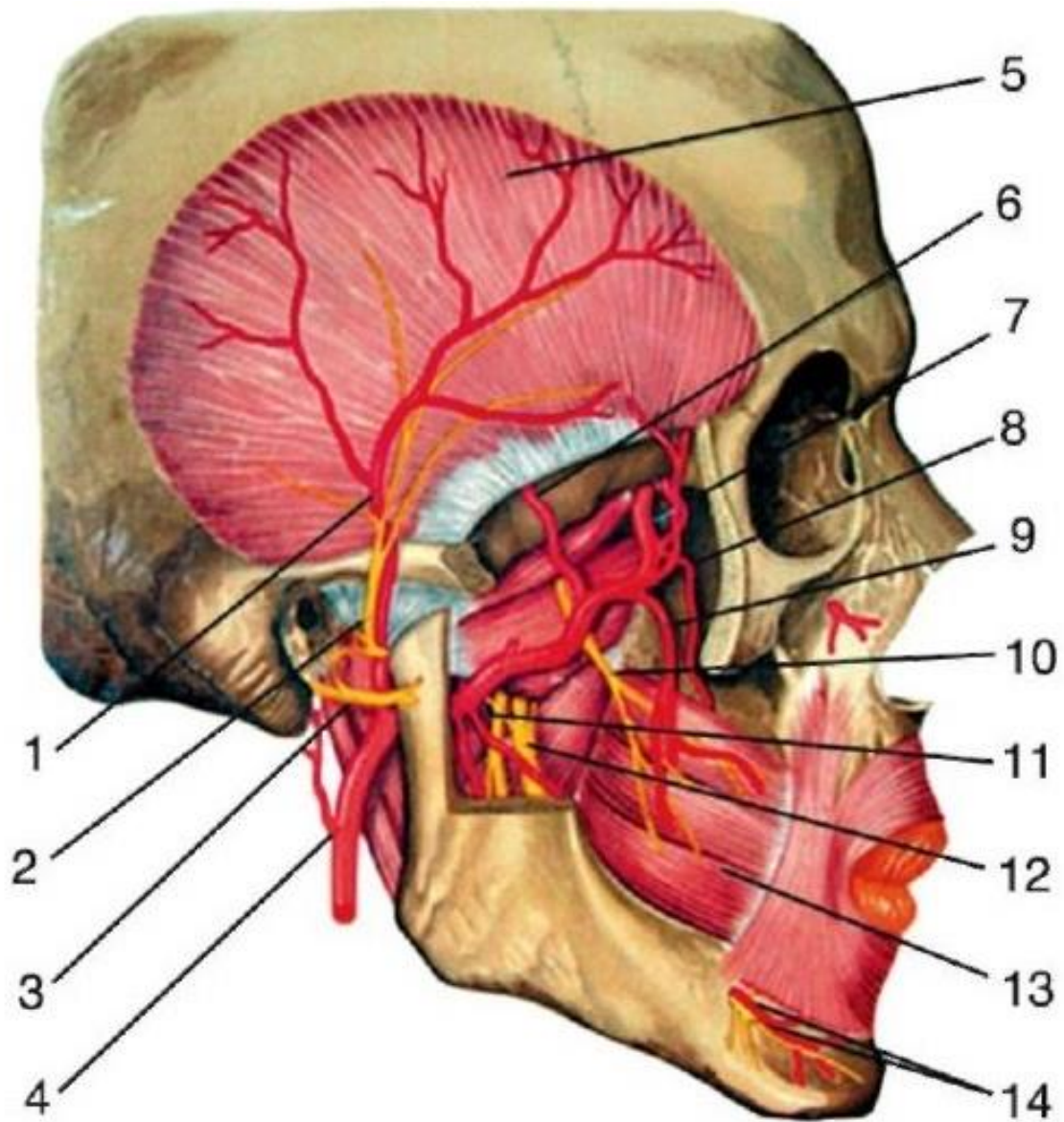

Лицевой отдел головы

ГЛУБОКИЕ СЛОИ ЛОПАТОЧНОЙ ОБЛАСТИ

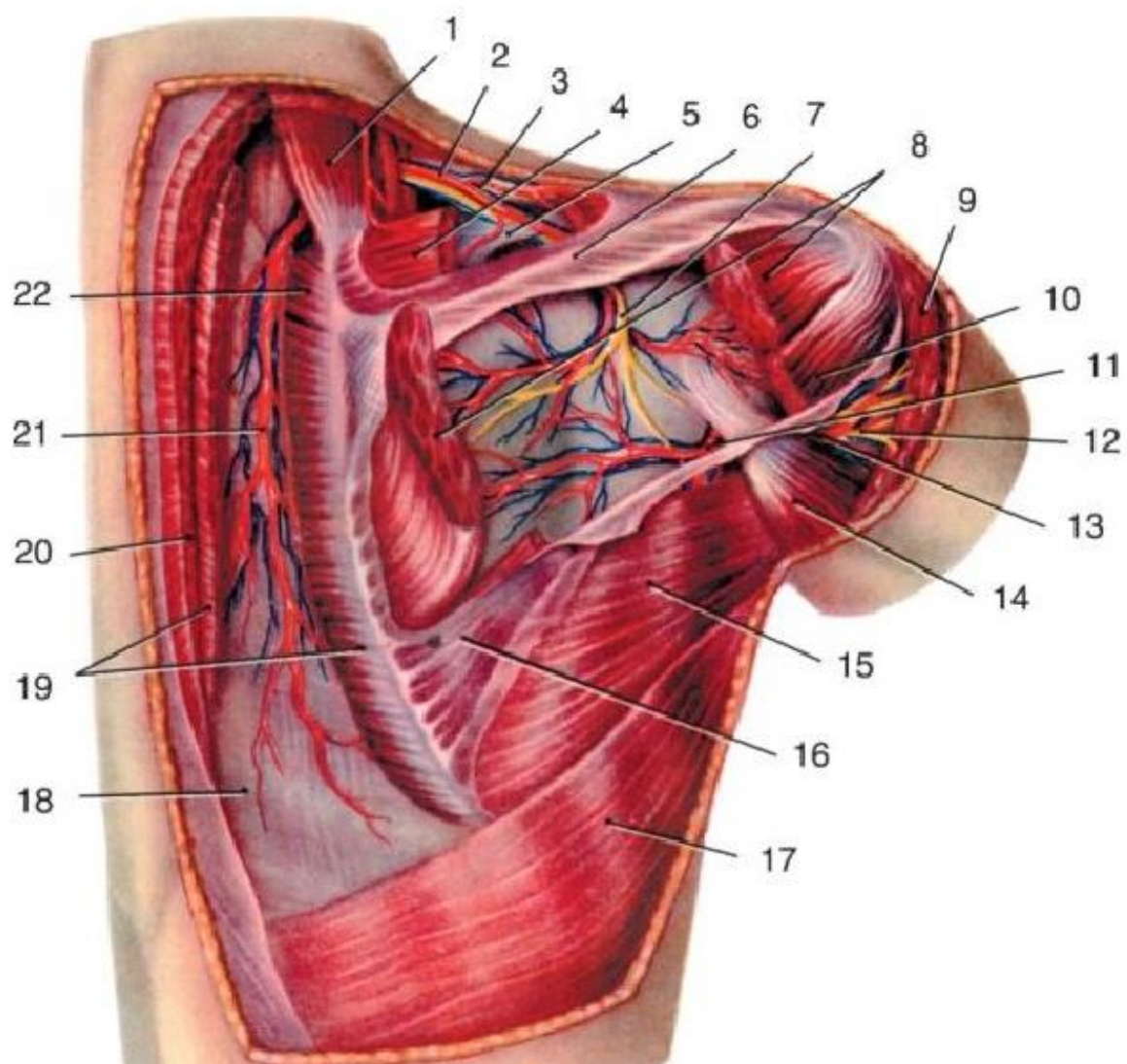

Надплечье, плечо

ГЛУБОКИЕ СЛОИ ПЕРЕДНЕЙ ОБЛАСТИ ПРЕДПЛЕЧЬЯ

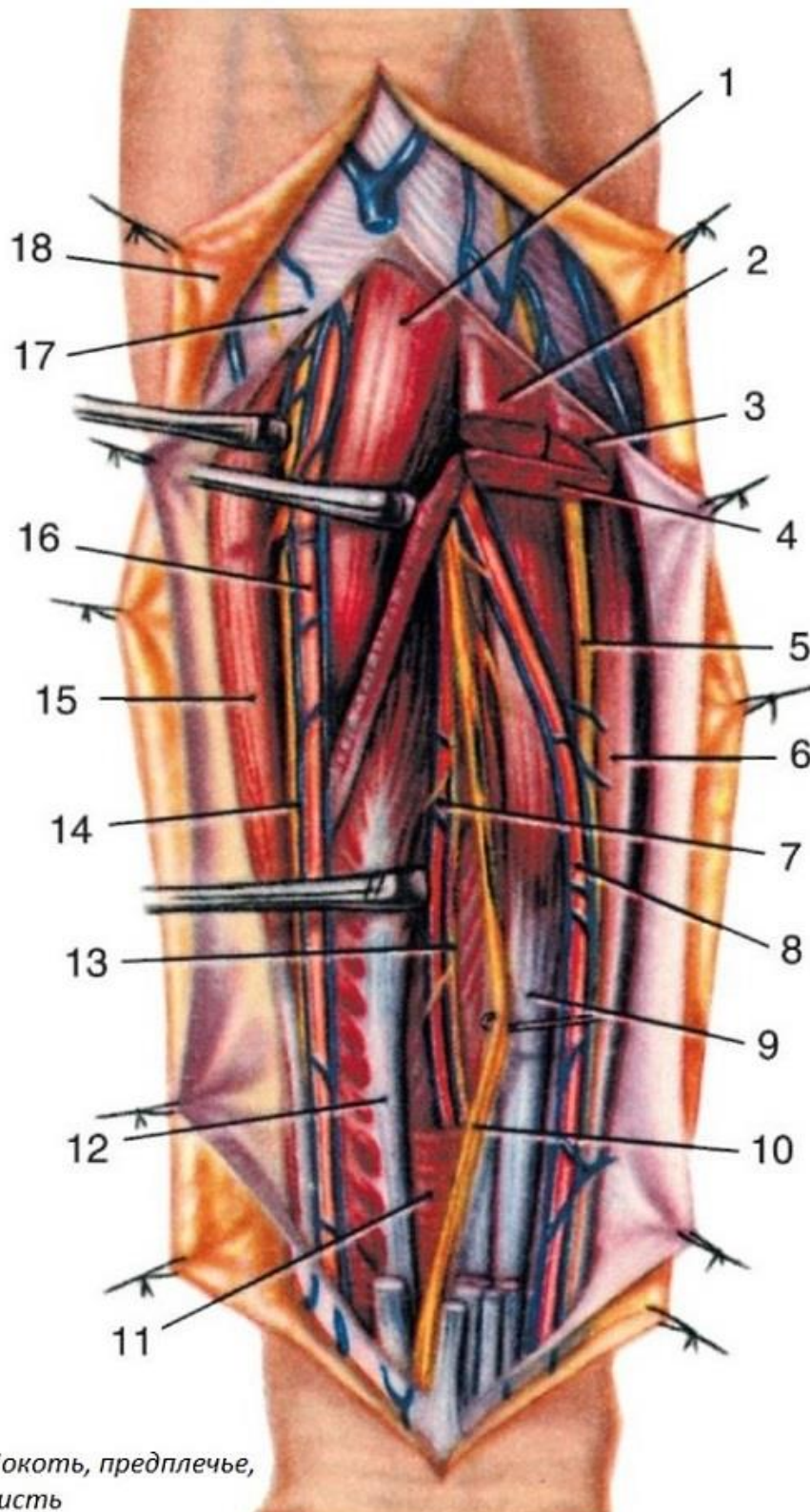

ГЛУБОКИЕ СЛОИ ПОДНИЖНЕЧЕЛЮСТНОГО ТРЕУГОЛЬНИКА



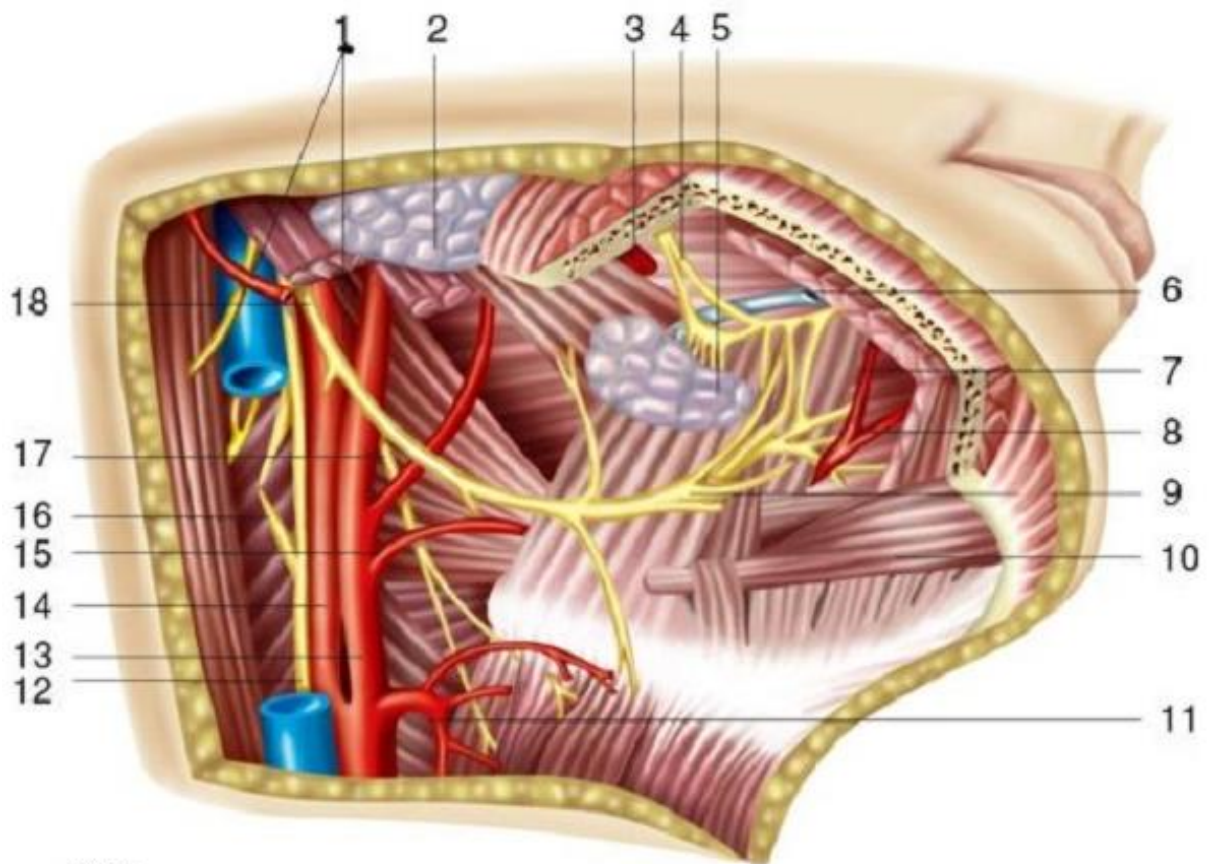

Шея

ГЛУБОКИЕ СЛОИ ПОДОШВЫ

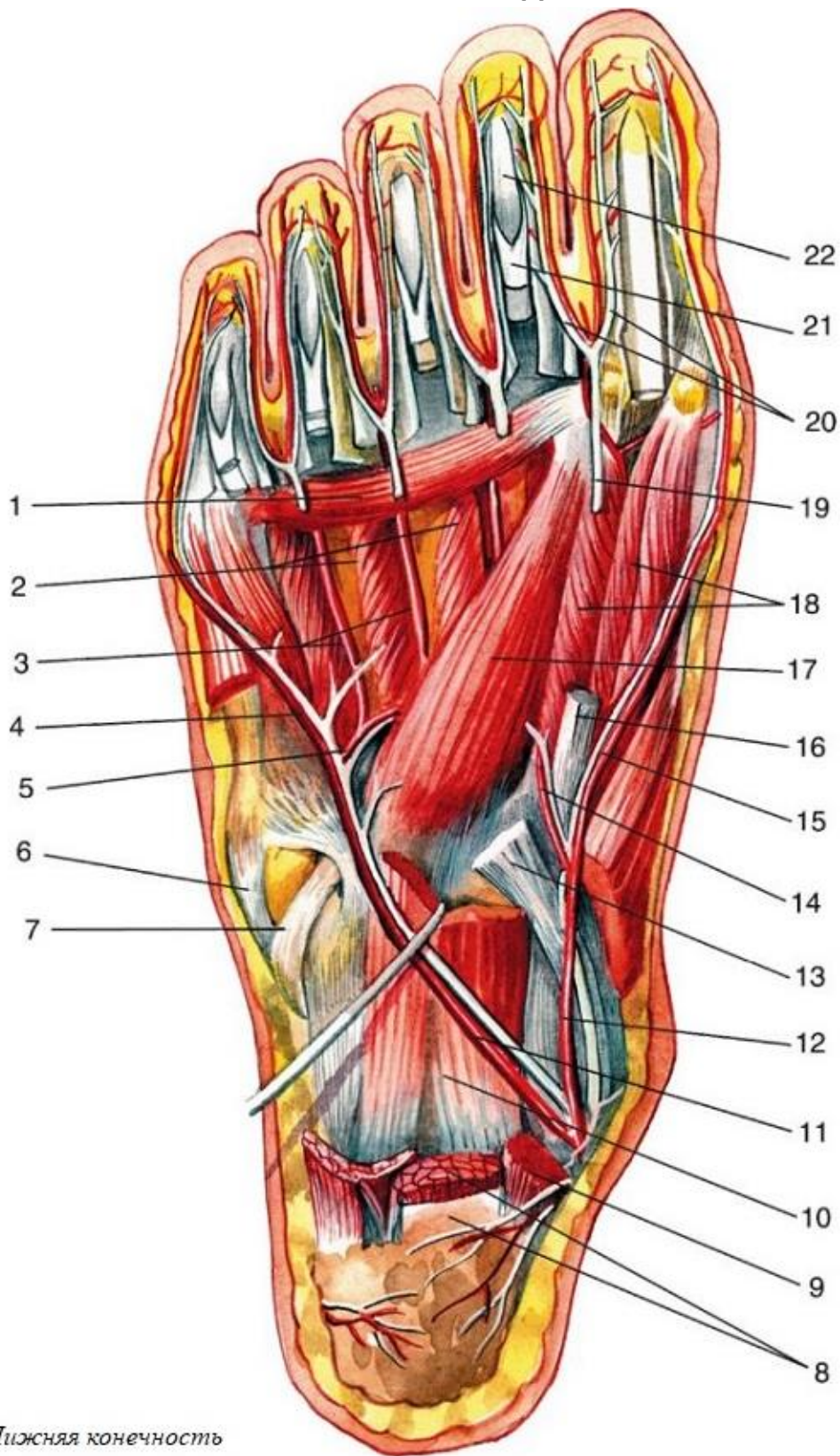

Нижняя конечность

ГЛУБОКИЕ СОСУДЫ И НЕРВЫ ЗАДНЕЙ ОБЛАСТИ ПРАВОГО ПЕРЕДПЛЕЧЬЯ

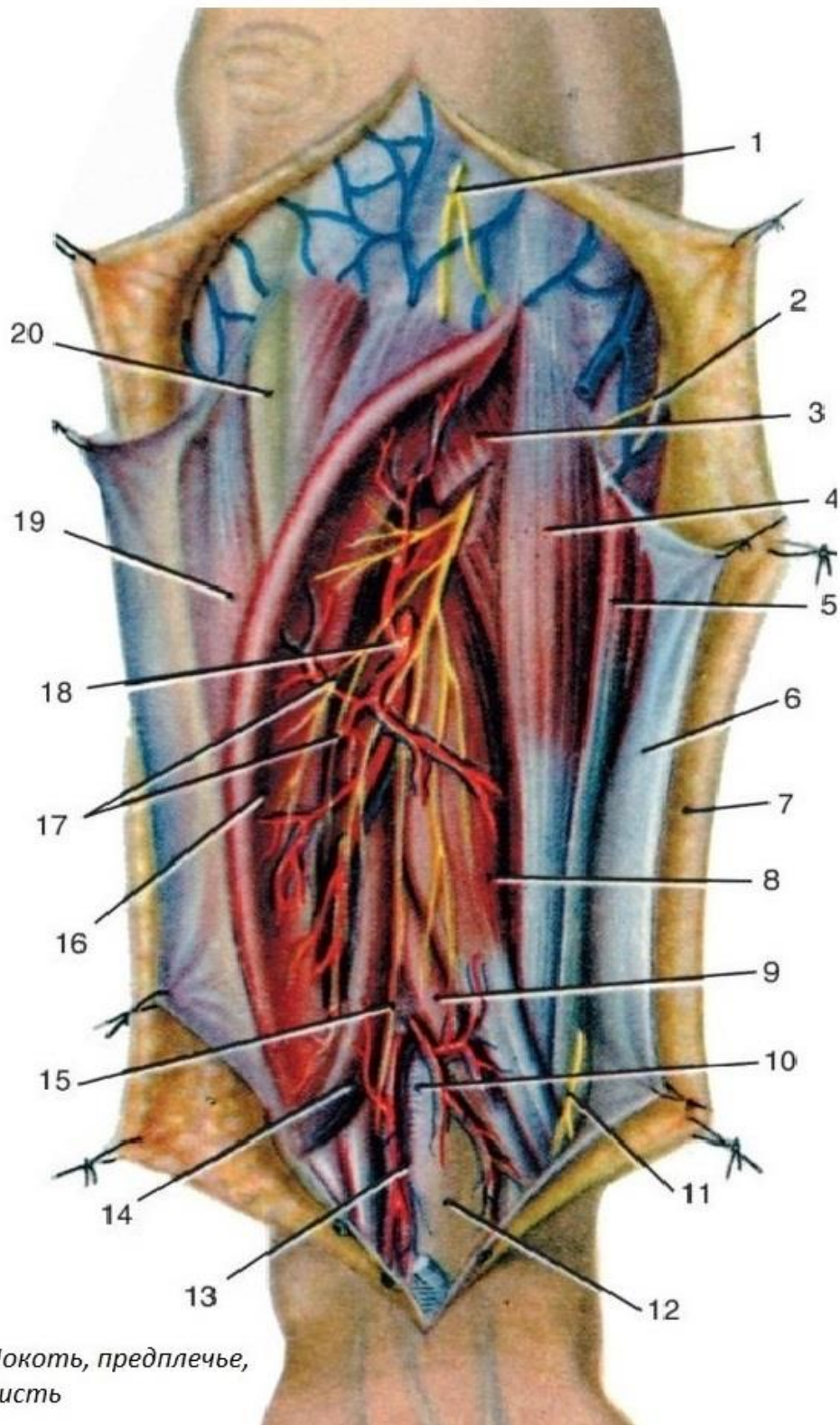

ДРЕНИРОВАНИЕ АБСЦЕССОВ И ФЛЕГМОН



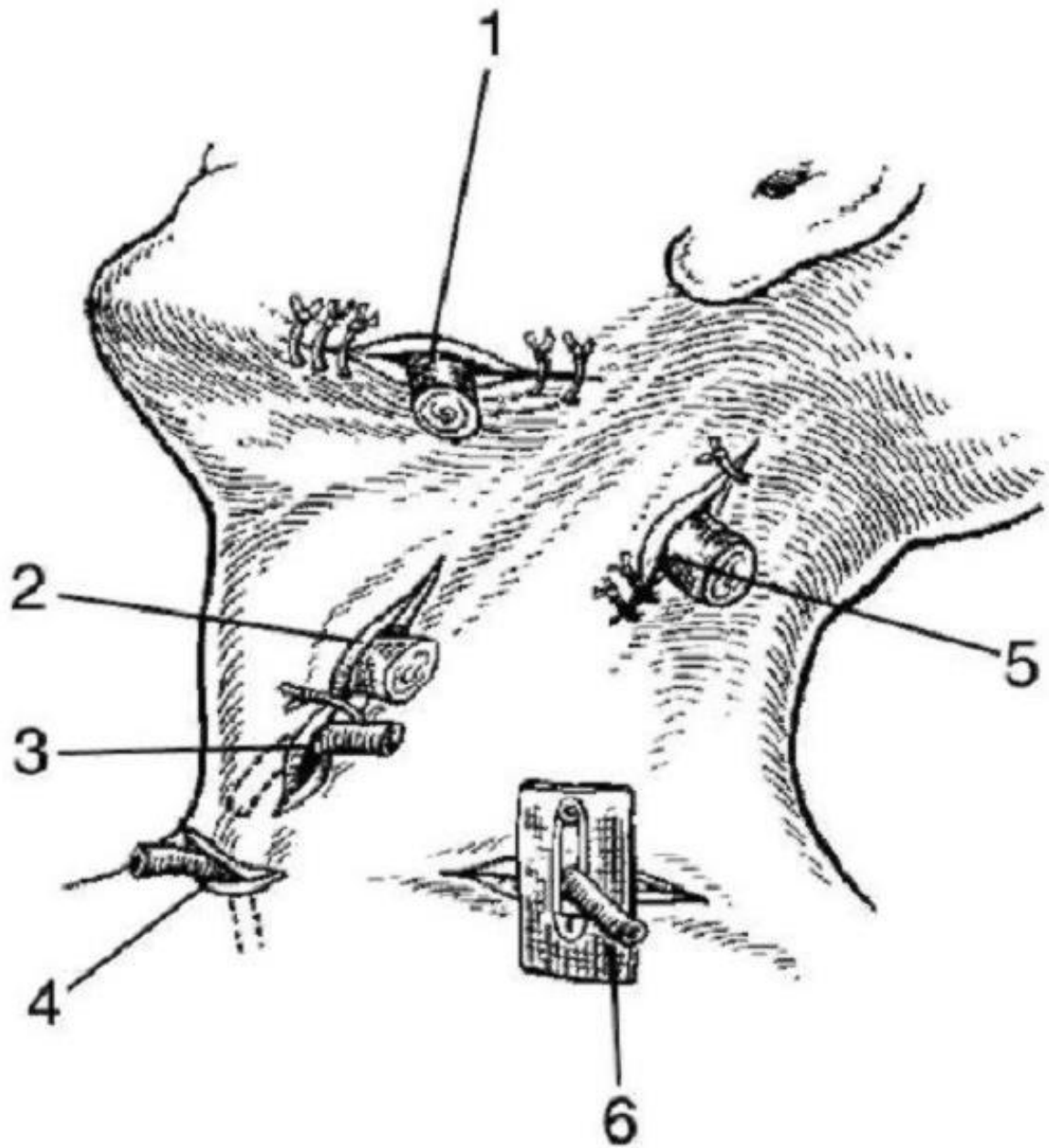

Шея

ЖЕЛУДОЧКИ ГОЛОВНОГО МОЗГА



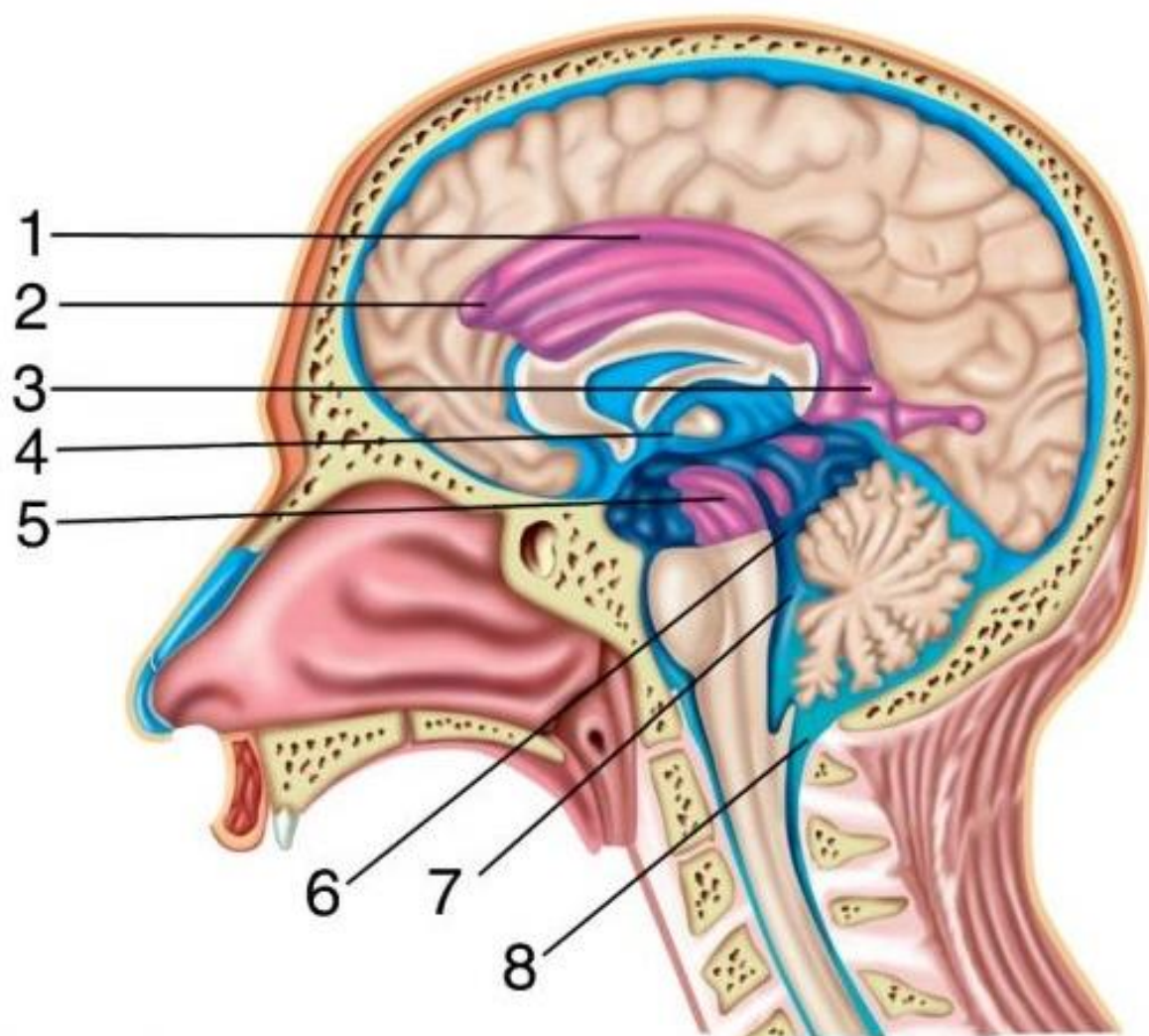

Мозговой отдел головы

ЗАВОРОТЫ СИНОВИАЛЬНОЙ ОБОЛОЧКИ КОЛЕННОГО СУСТАВА

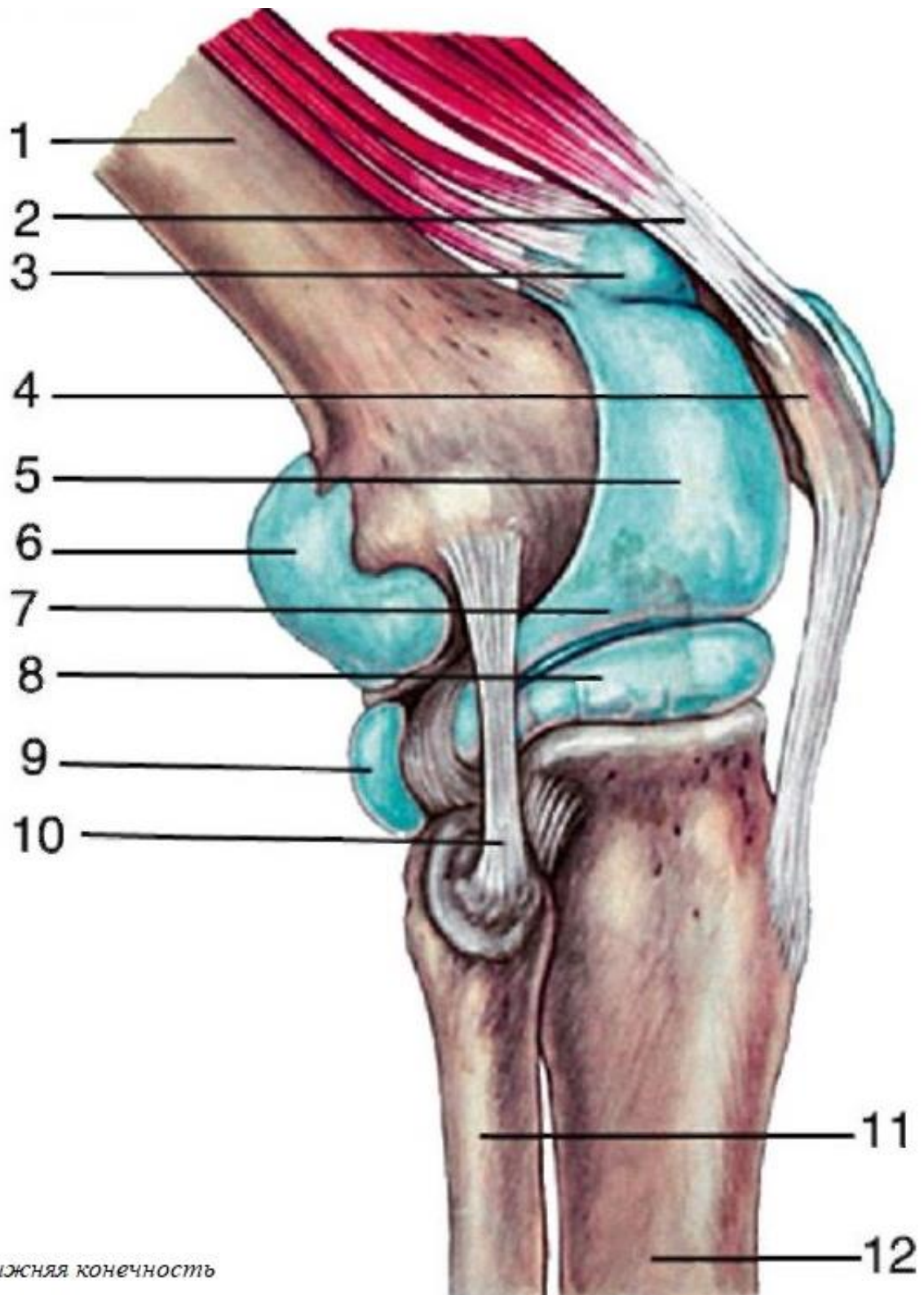

Нижняя конечность

ЗАДНЯЯ ОБЛАСТЬ БЕДРА



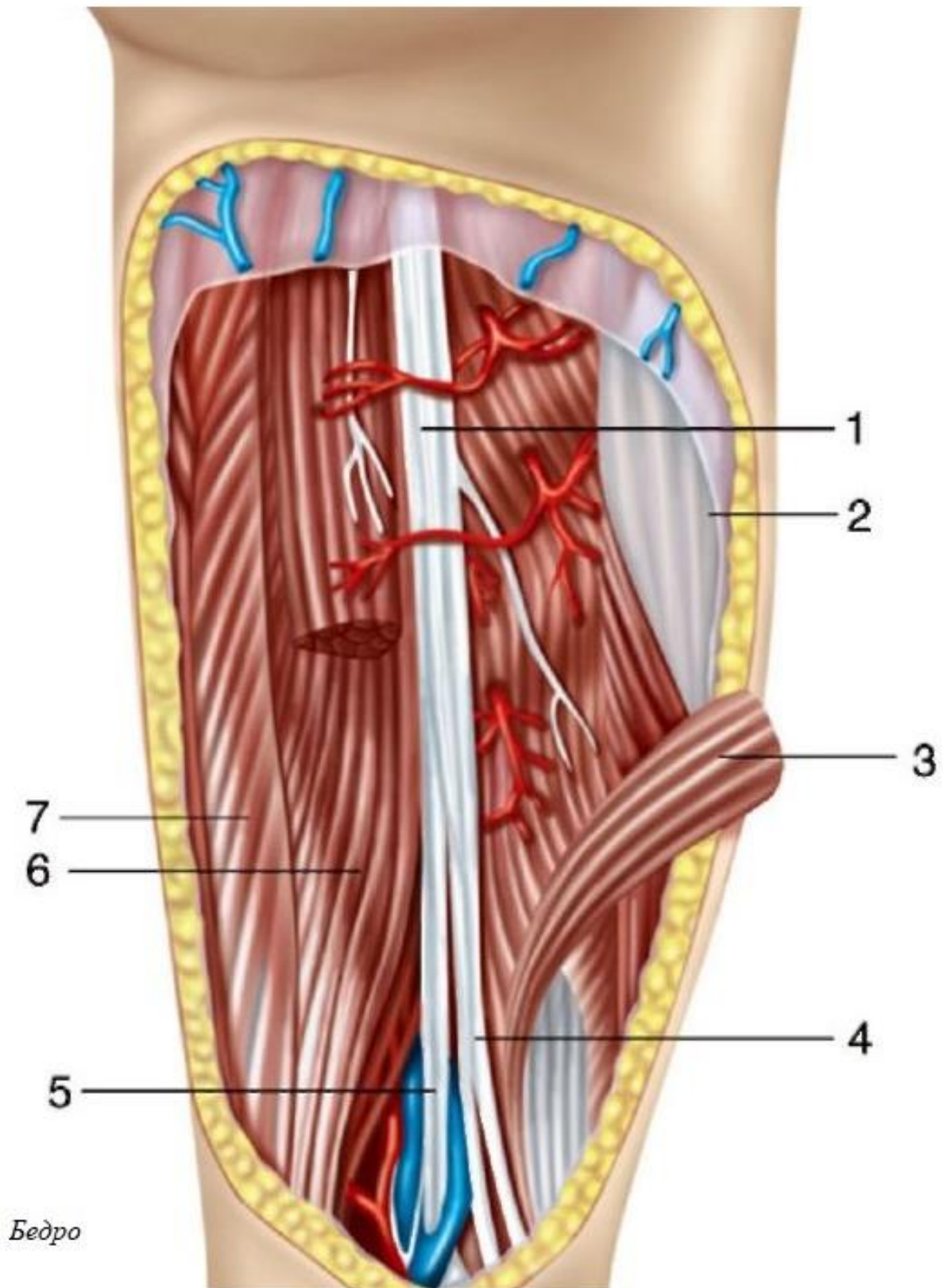

Задняя поверхность плеча

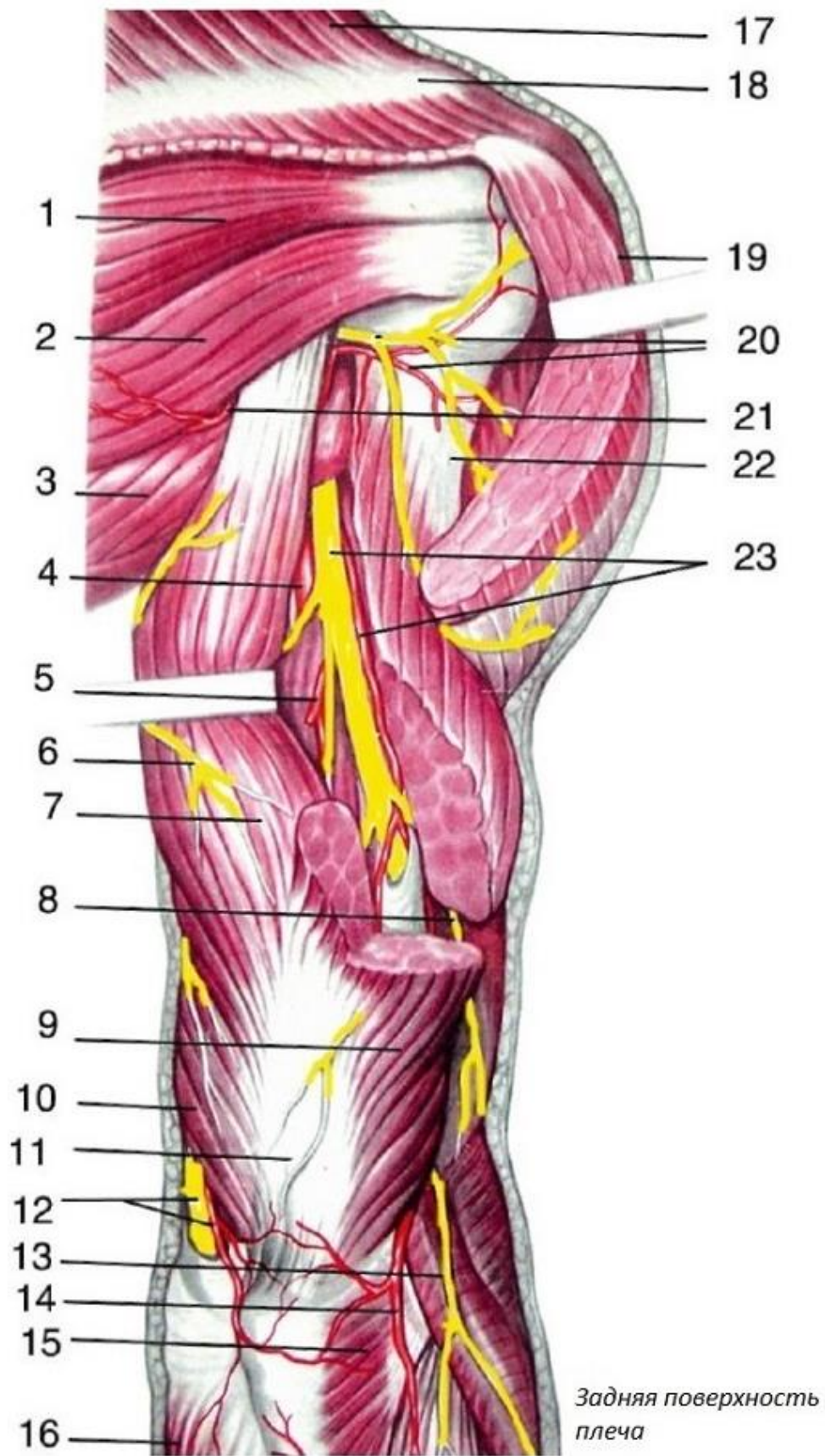

КАНАЛ ЗАПЯСТЬЯ



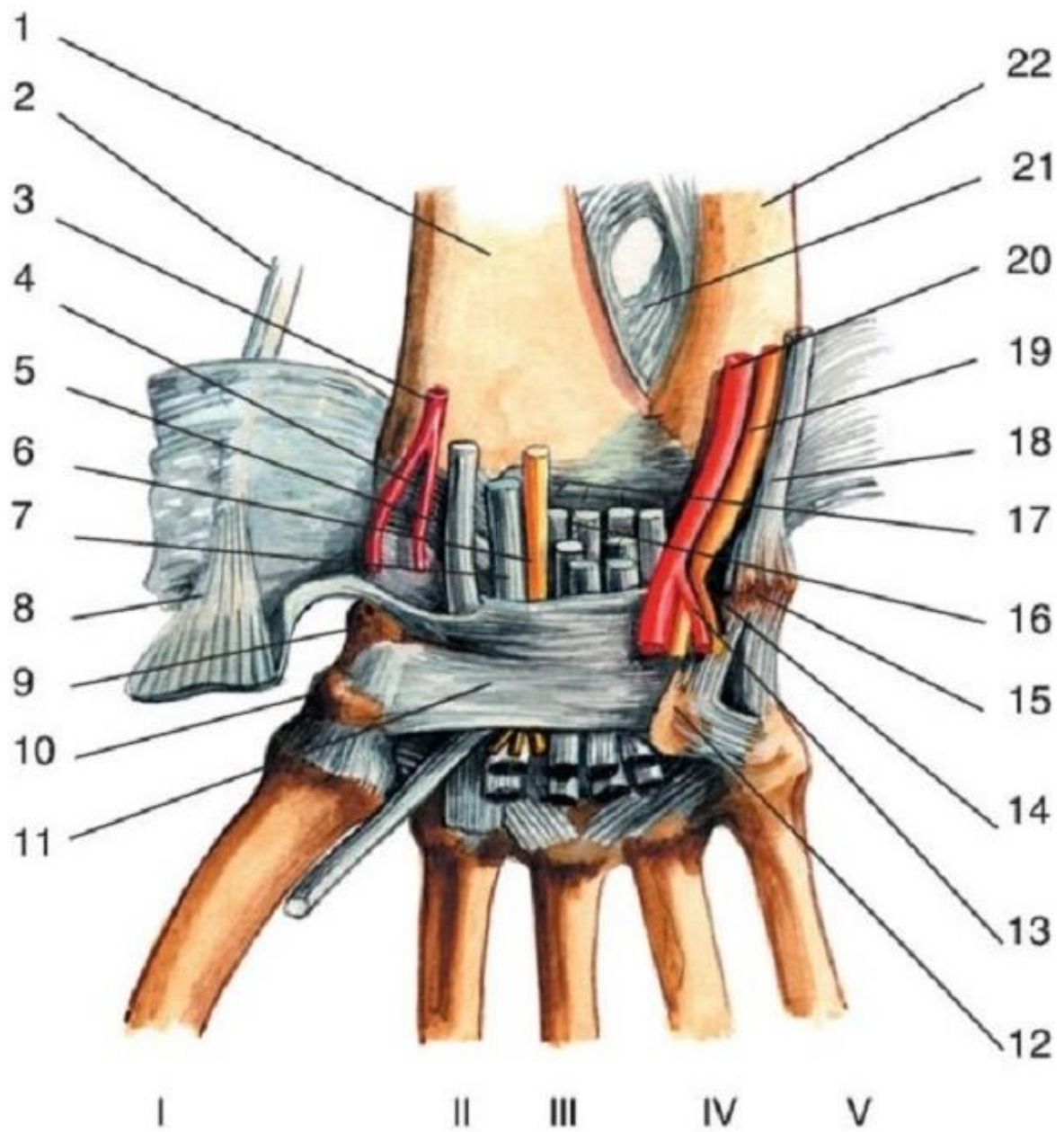

Локоть, предплечье, кисть

Ключично-грудная фасция



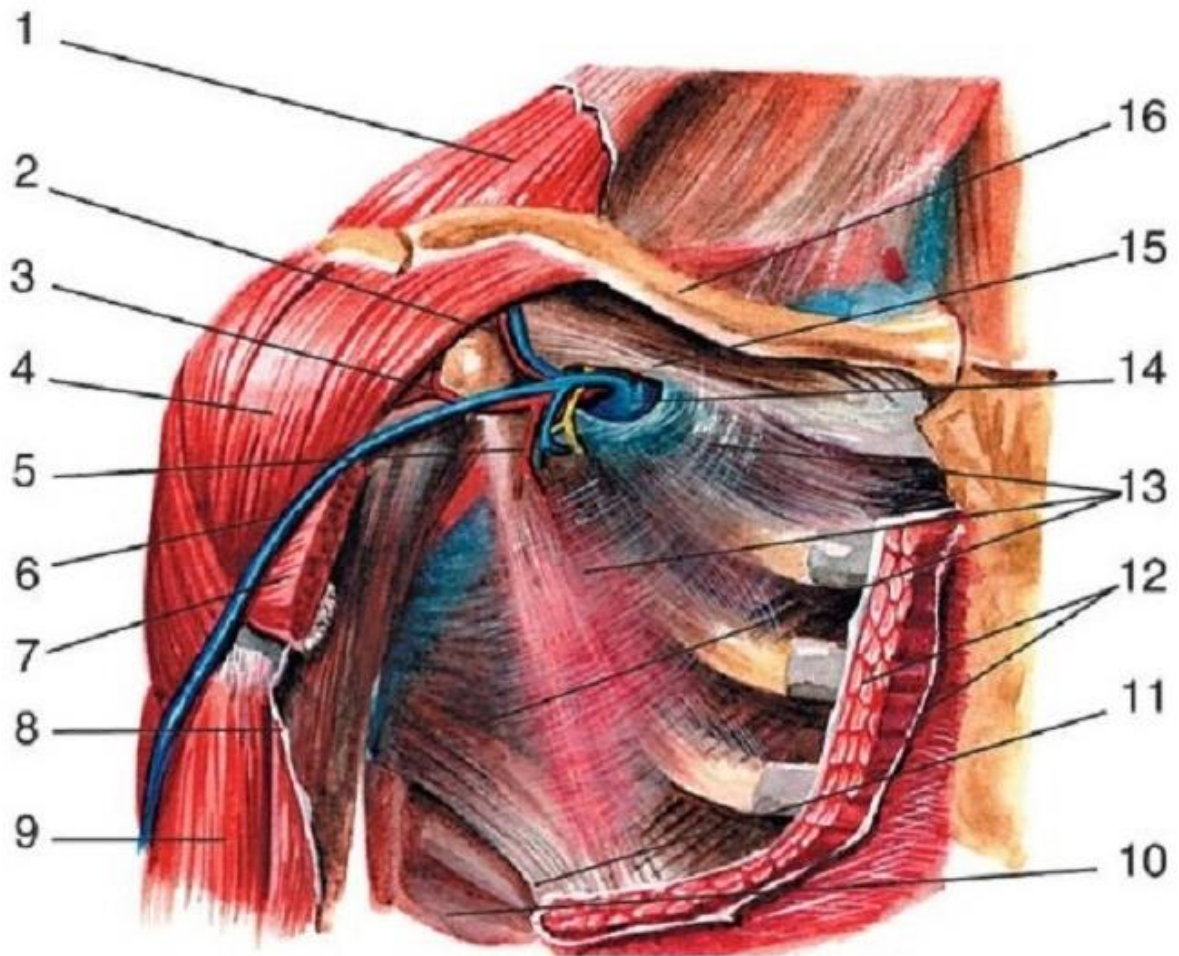

Надплечье, плечо

ЛАТЕРАЛЬНАЯ ОБЛАСТЬ ШЕИ



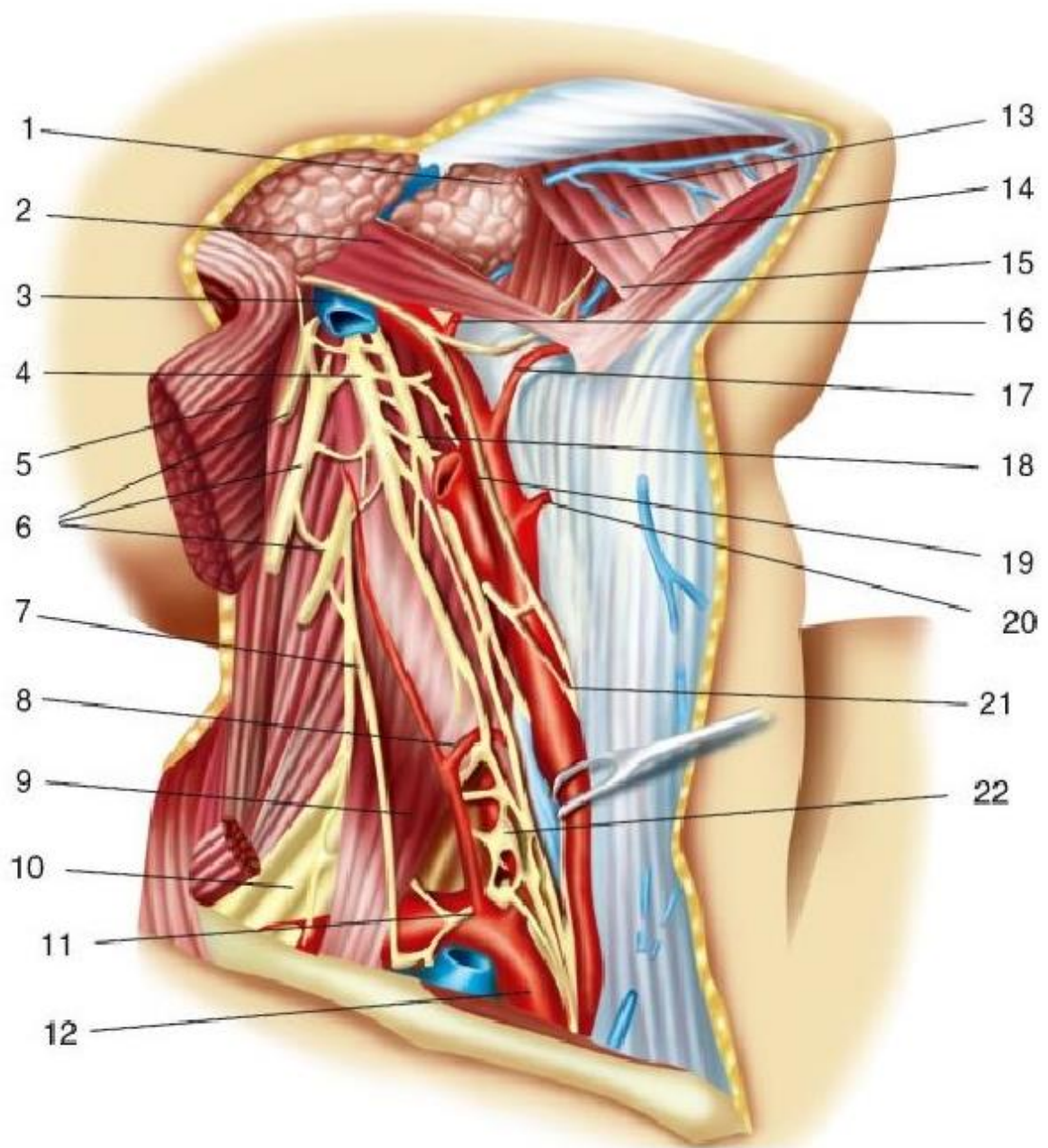

Шея

ЛАТЕРАЛЬНАЯ ПОЗАДИЛОДЫЖЕЧНАЯ ОБЛАСТЬ



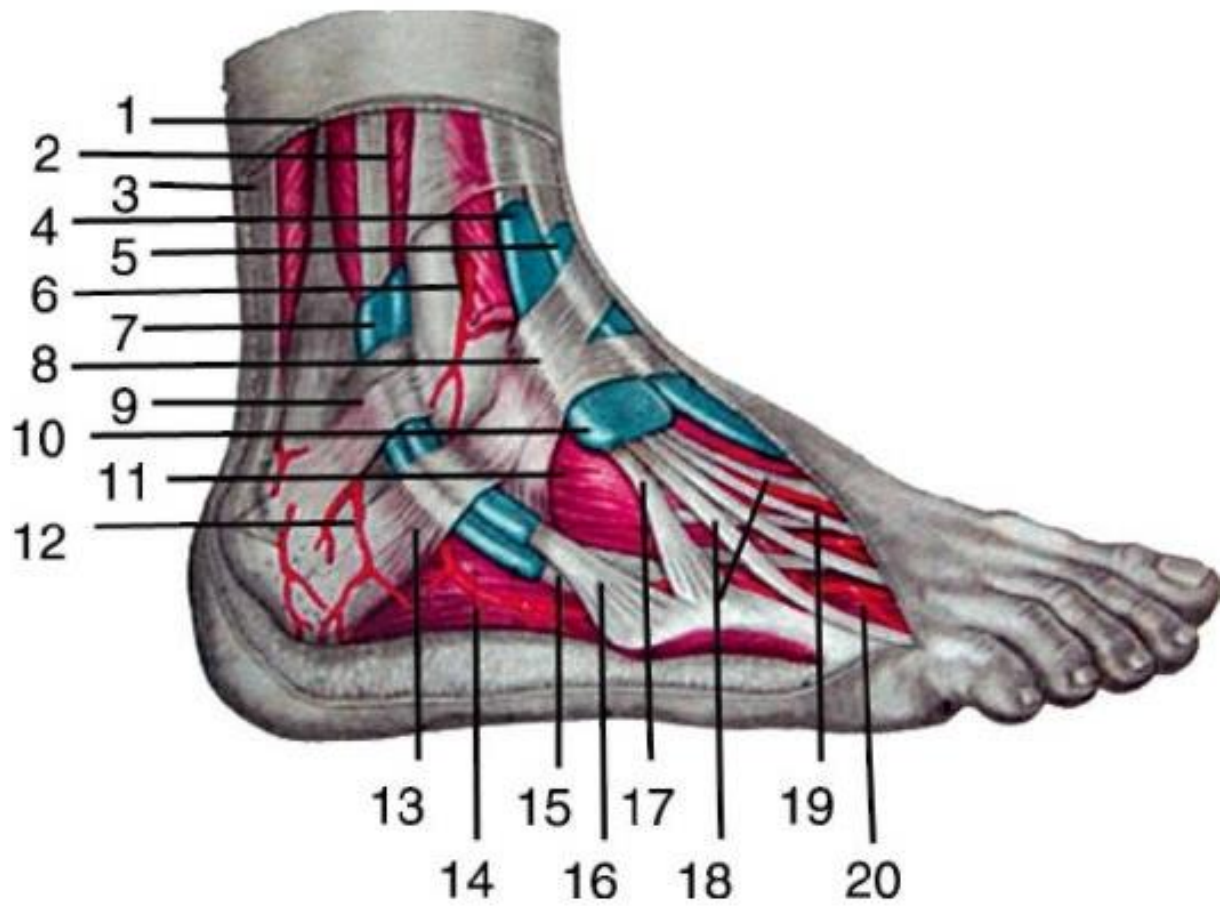

Область голеностопного сустава

ЛОПАТОЧНЫЙ КРУГ



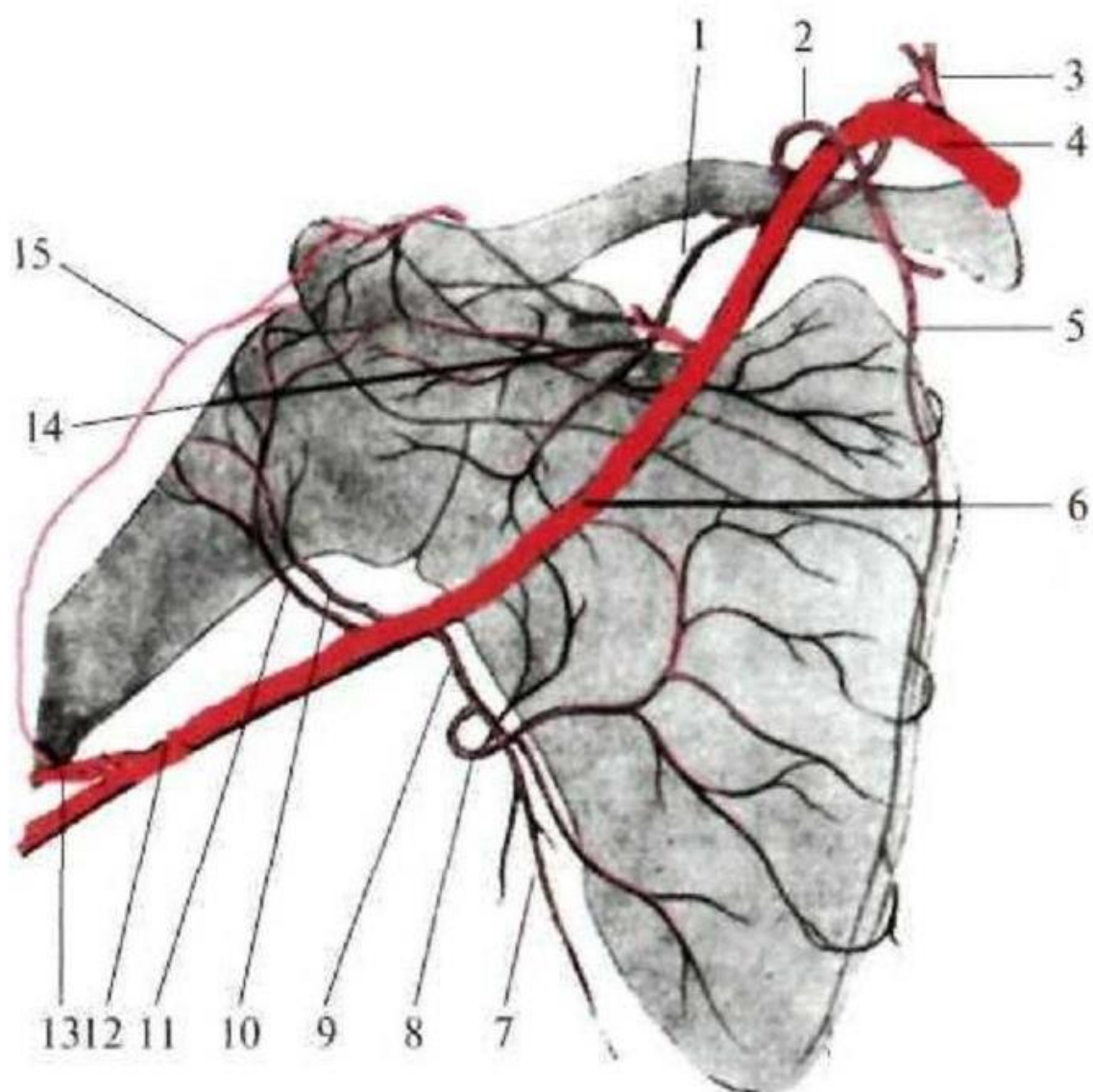

Надплечье, плечо

МЕДИАЛЬНАЯ ПОЗАДИЛОДЫЖЕЧНАЯ ОБЛАСТЬ

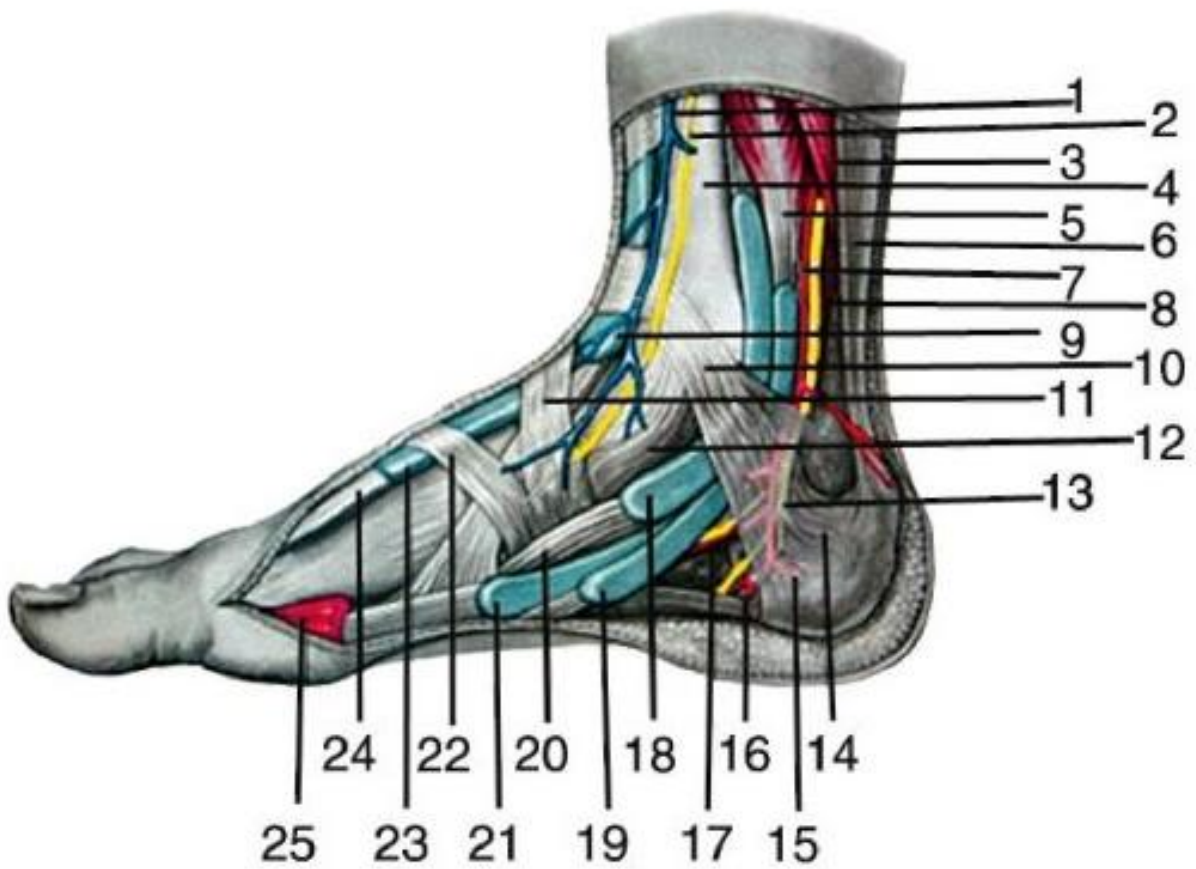

Область голеностопного сустава

МЫШЕЧНАЯ И СОСУДИСТАЯ ЛАКУНЫ БЕДРА

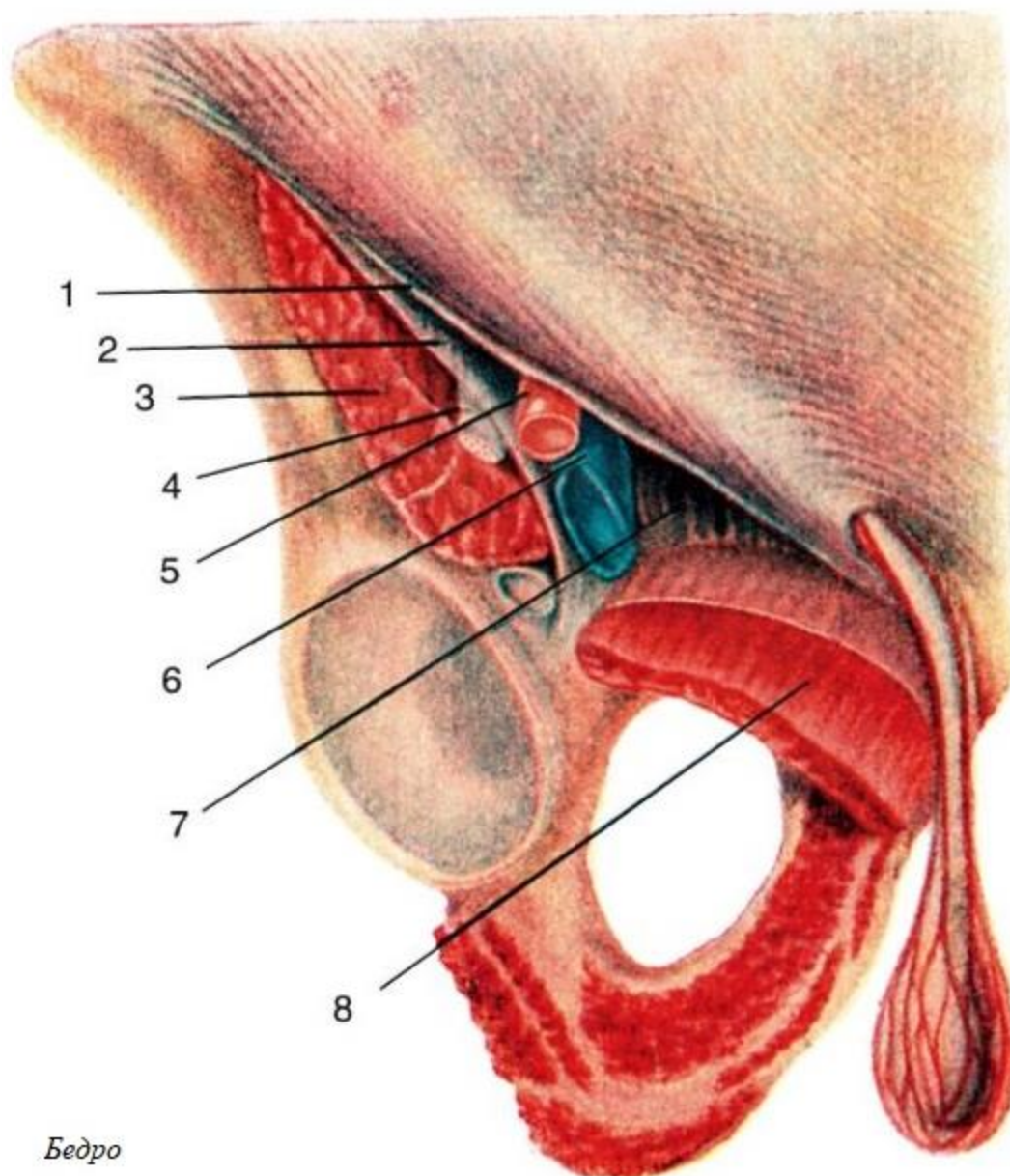

ОБЛАСТИ И ТРЕУГОЛЬНИКИ ШЕИ



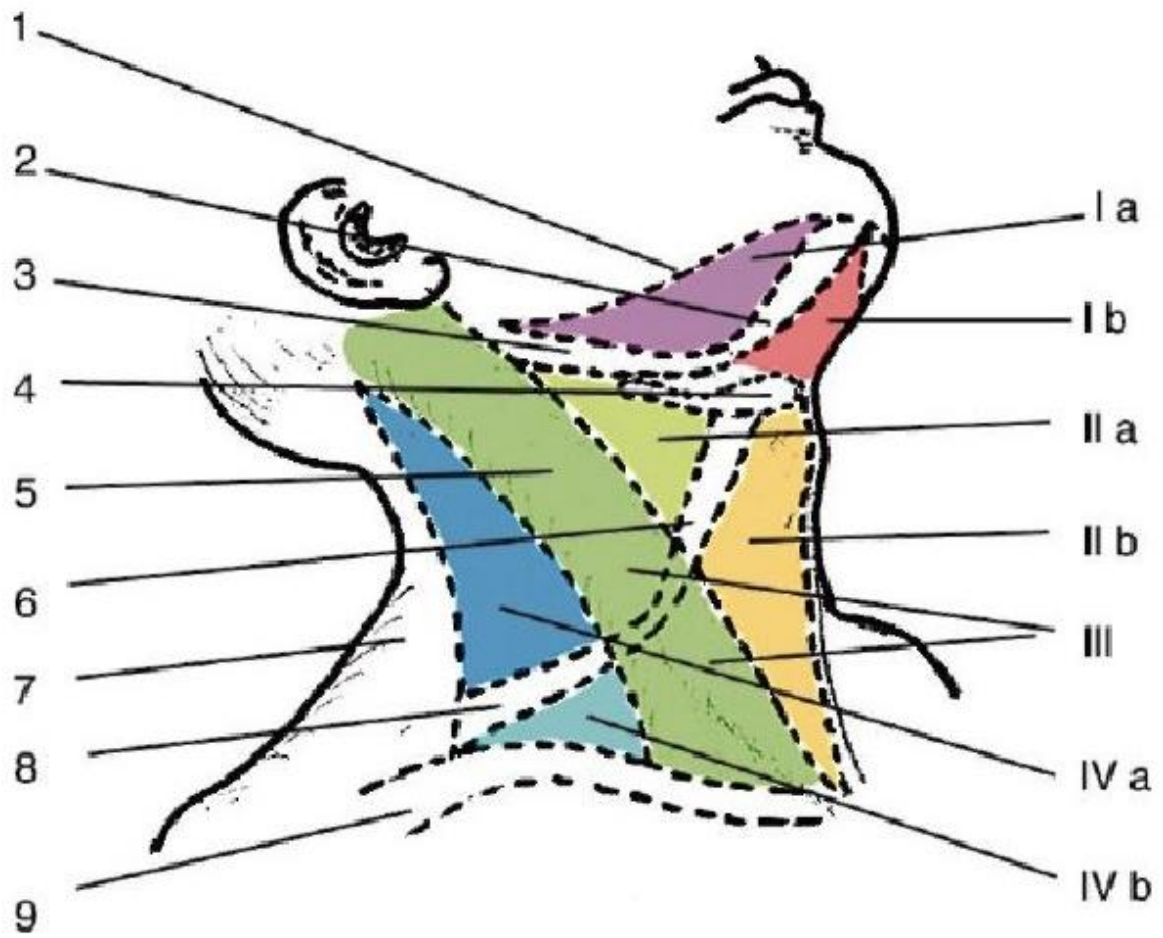

Шея

ОКОЛОГЛОТОЧНОЕ ПРОСТРАНСТВО НА ПОПЕРЕЧНОМ СРЕЗЕ



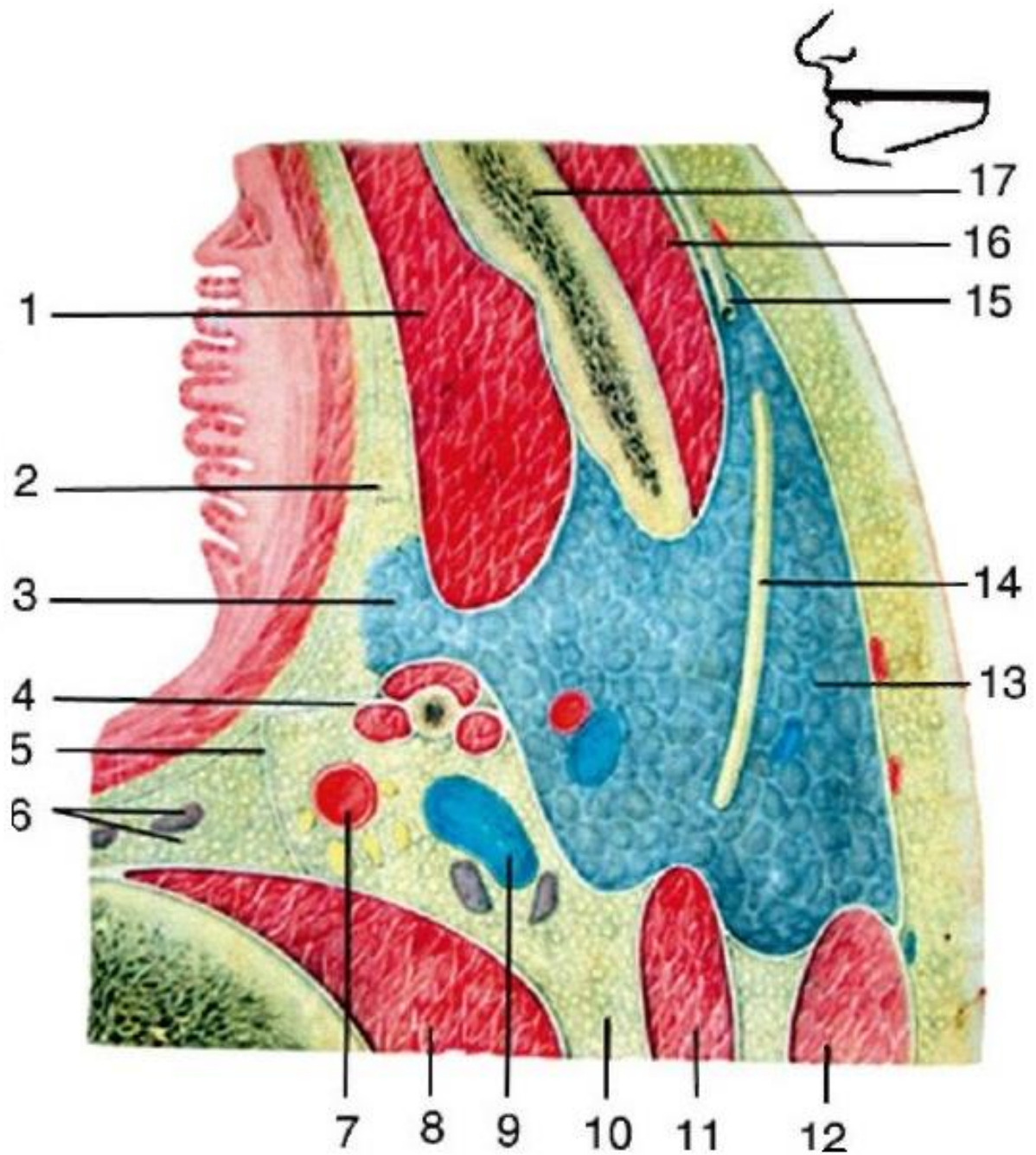

Лицевой отдел головы

ПРЕДНЕВНУТРЕННЯЯ ПОВЕРХНОСТЬ ПЛЕЧА



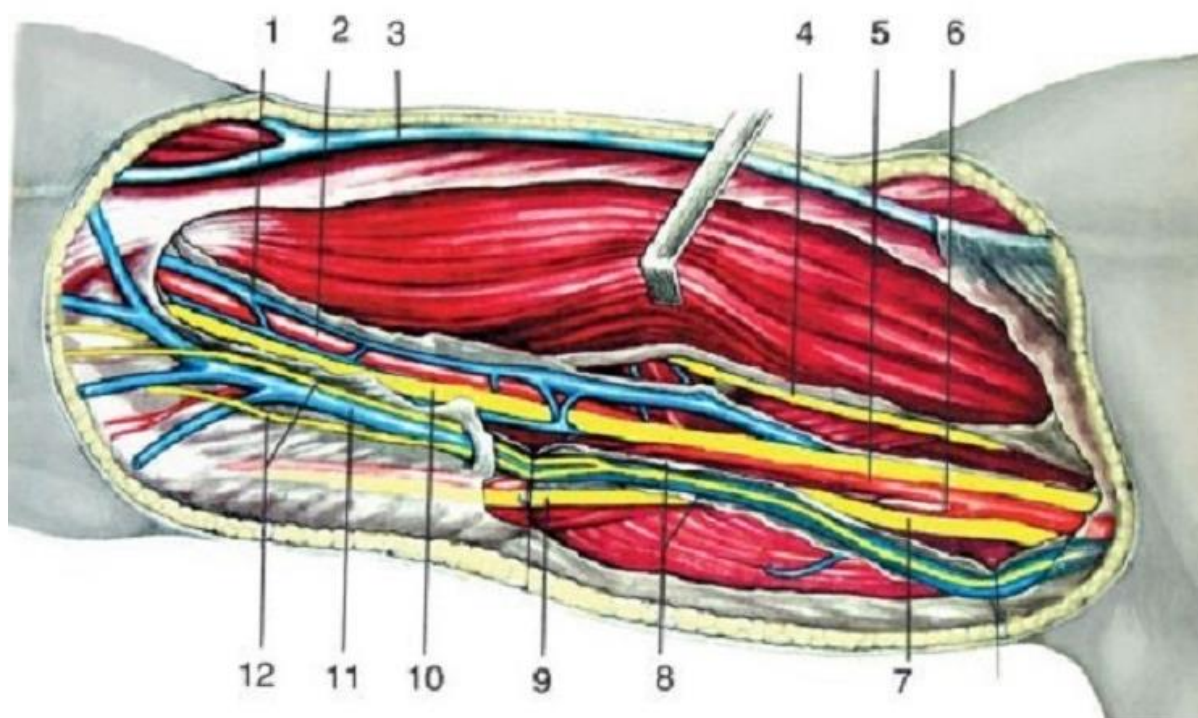

Надплечье, плечо

ПЕРЕДНЯЯ ГОЛЕНОСТОПНАЯ ОБЛАСТЬ

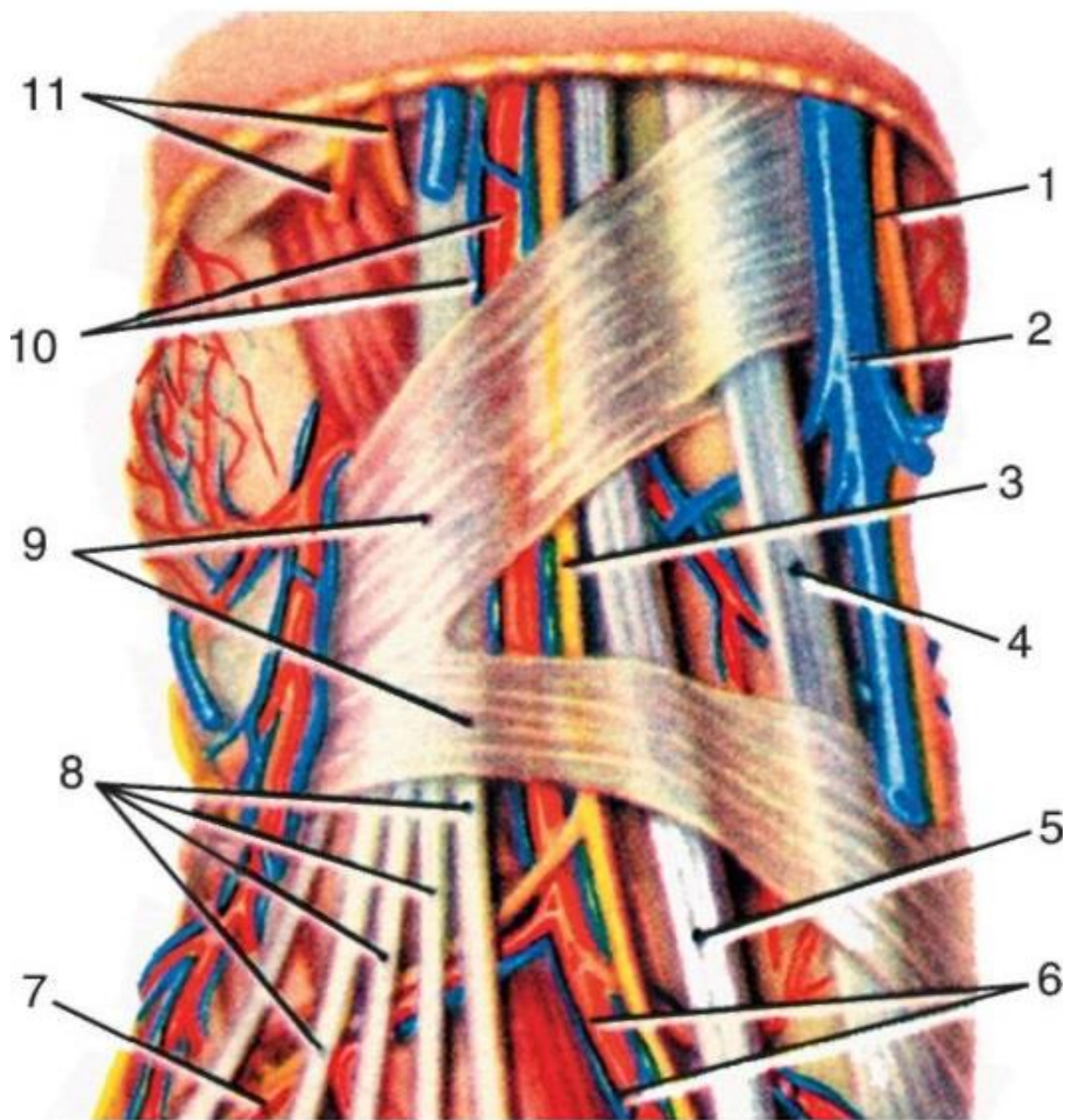

Область голеностопного сустава

БЕДРЕННЫЙ ТРЕУГОЛЬНИК

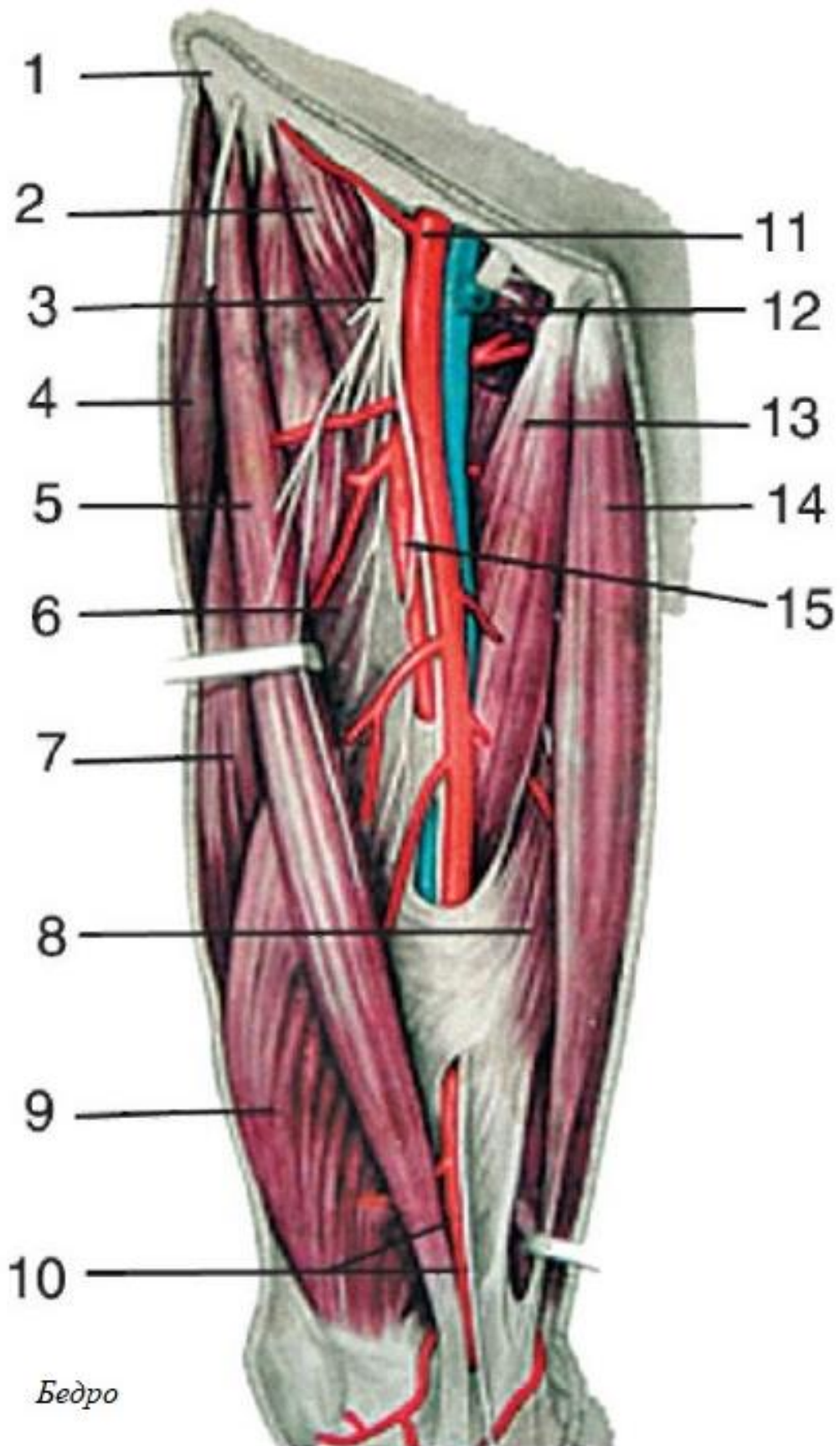

ПЕЩЕРИСТЫЙ СИНУС (ФРОНТАЛЬНЫЙ СРЕЗ)

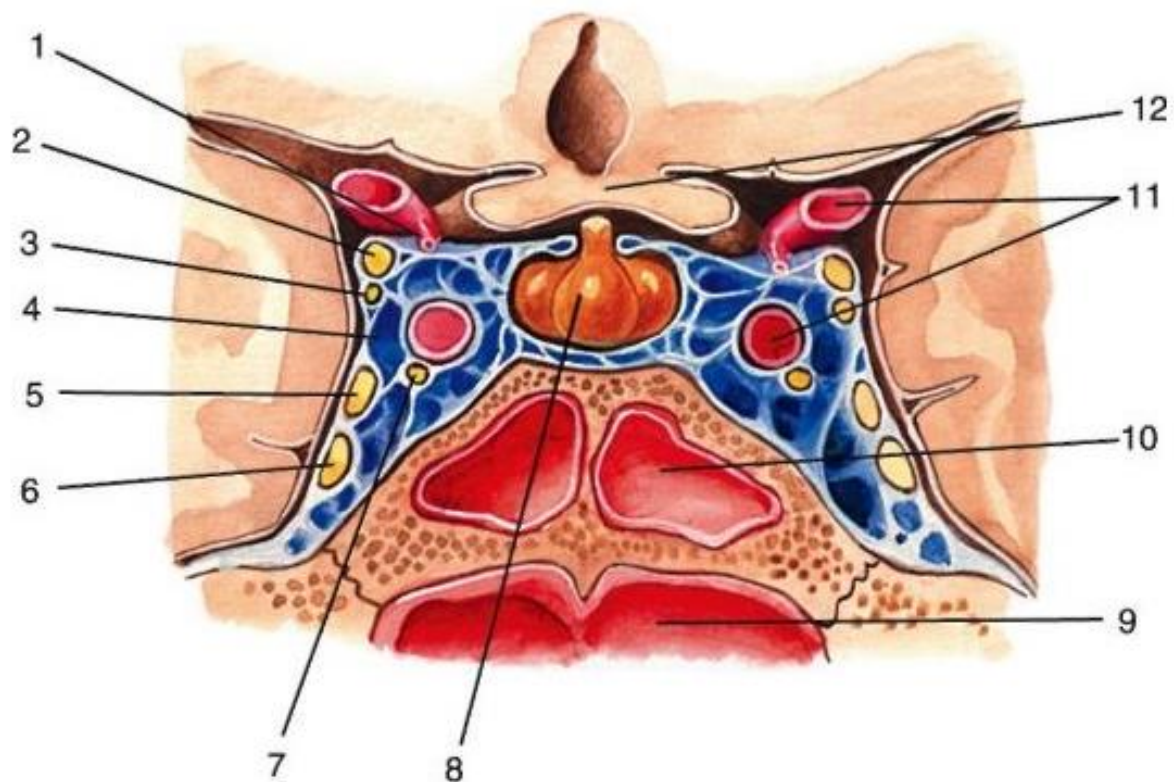

Мозговой отдел головы

ПЛЕЧЕВОЕ СПЛЕТЕНИЕ

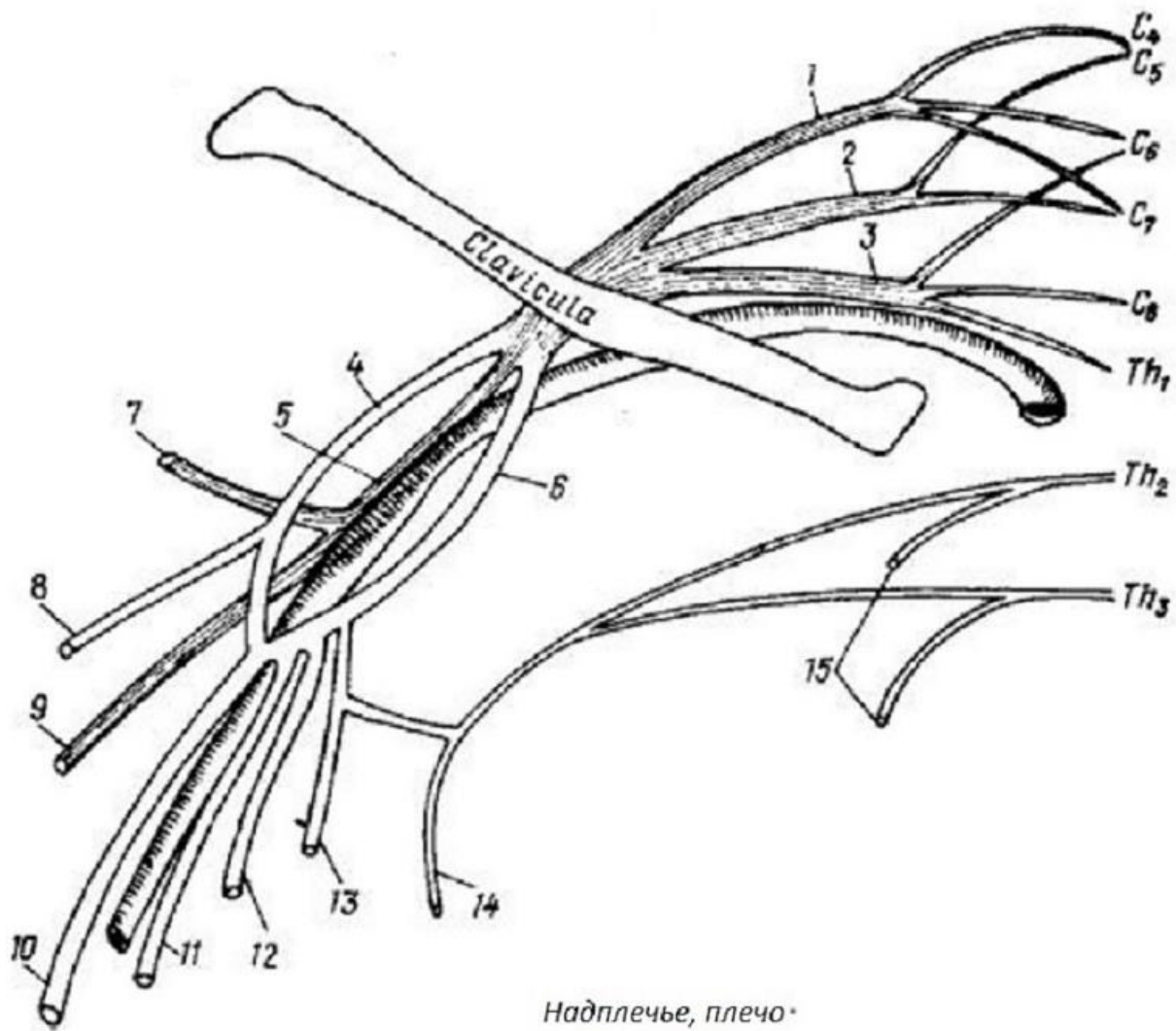

ПОВЕРХНОСТНЫЕ ОБРАЗОВАНИЯ ШЕИ



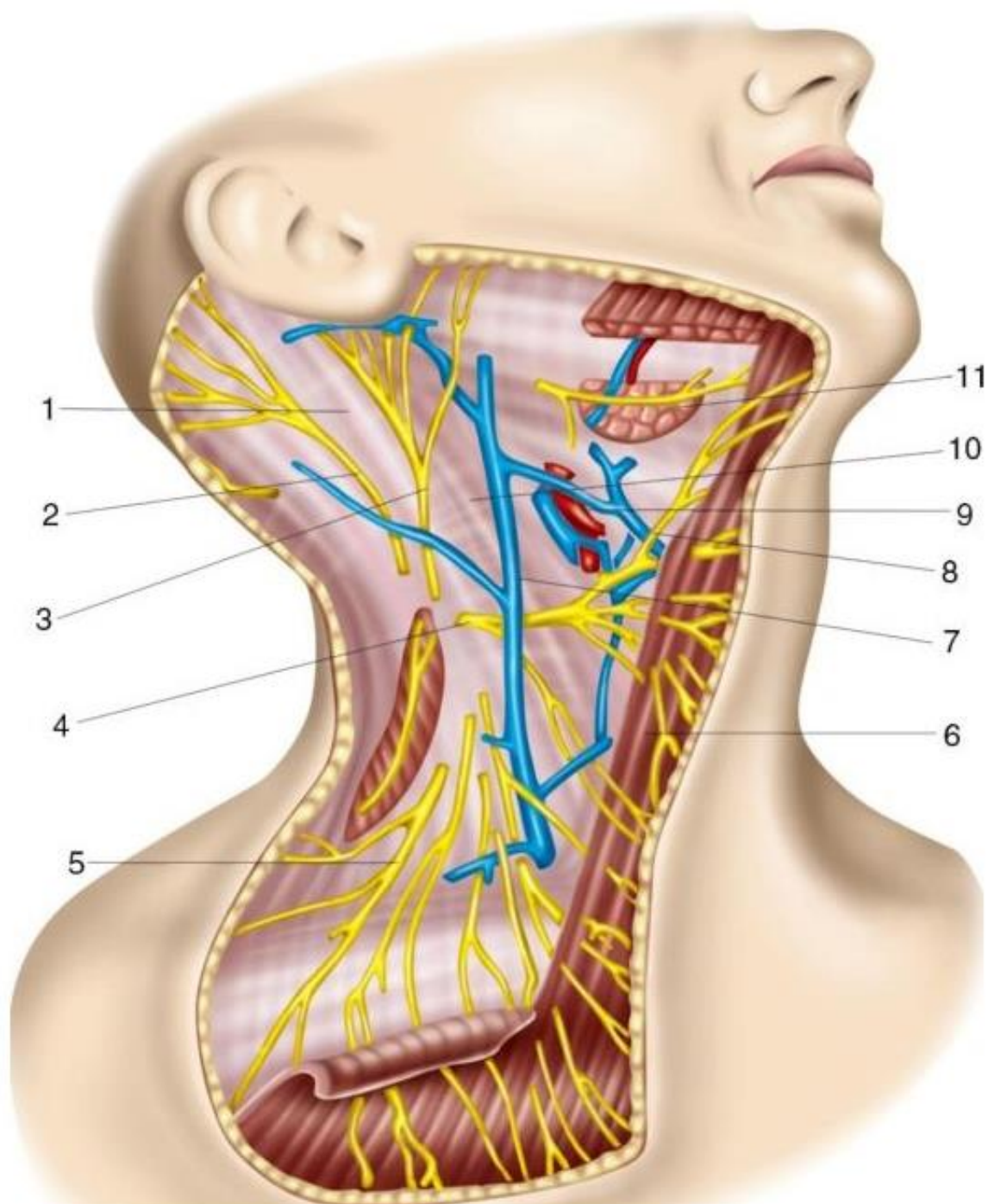

Шея

ПОВЕРХНОСТНЫЕ СЛОИ БЕДРЕННОГО ТРЕУГОЛЬНИКА



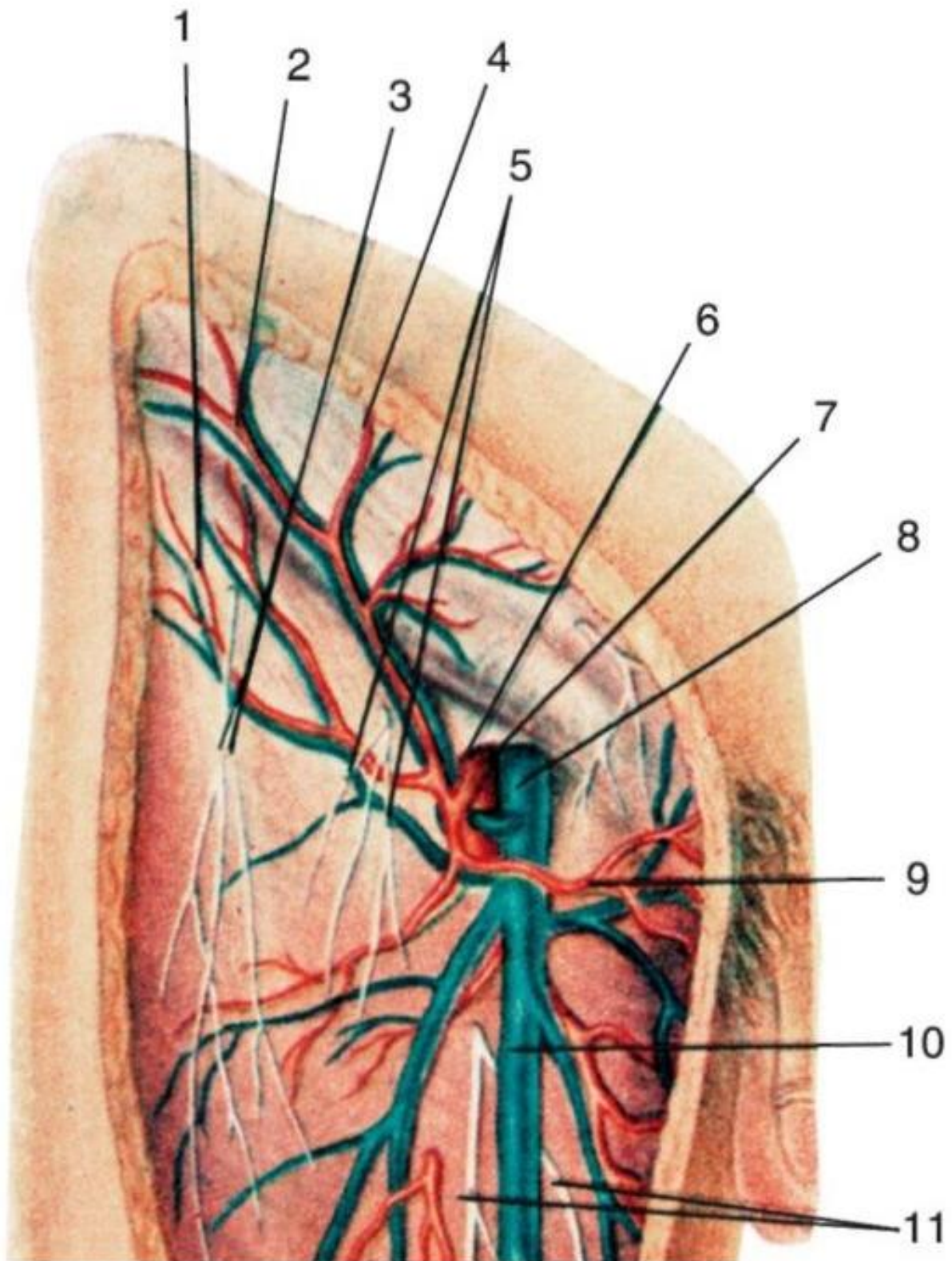

Бедро

ПОВЕРХНОСТНЫЕ СЛОИ ЛАДОНИ

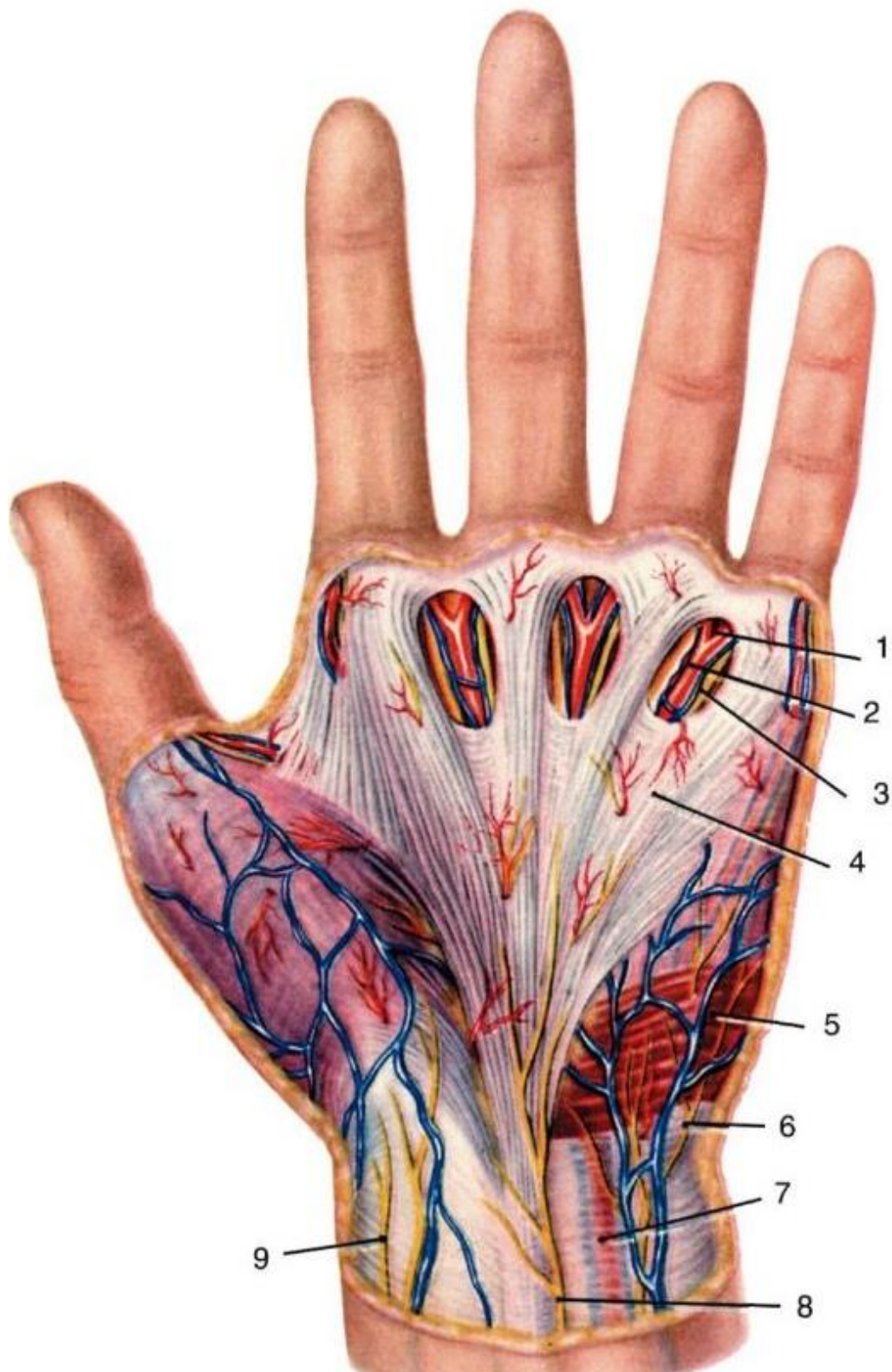

Локоть, предплечье, кисть

ПОВЕРХНОСТНЫЕ СЛОИ ПЕРЕДНЕЙ ОБЛАСТИ ПРЕДПЛЕЧЬЯ

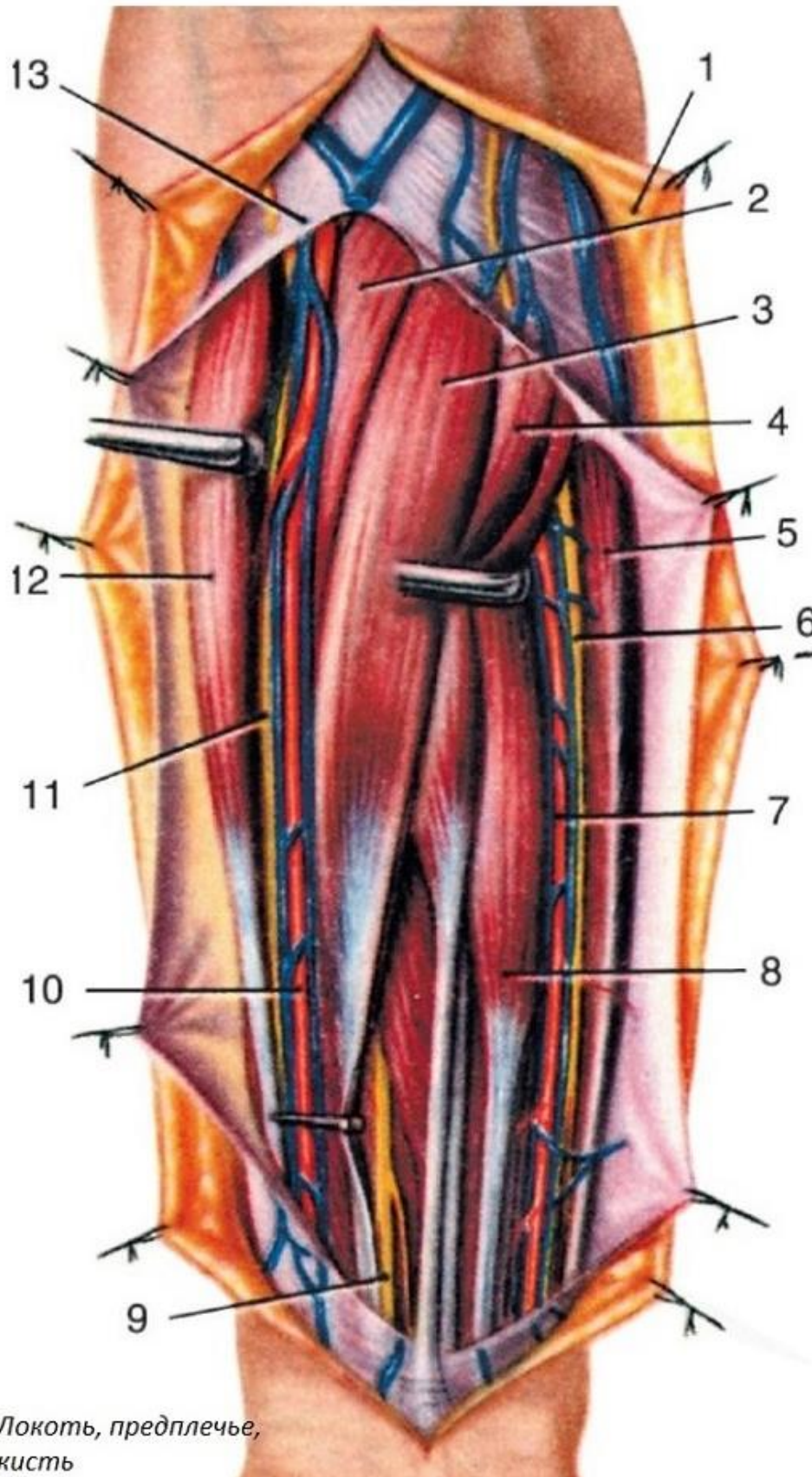

ПОВЕРХНОСТНЫЕ СОСУДЫ И НЕРВЫ ВИСОЧНОЙ ОБЛАСТИ



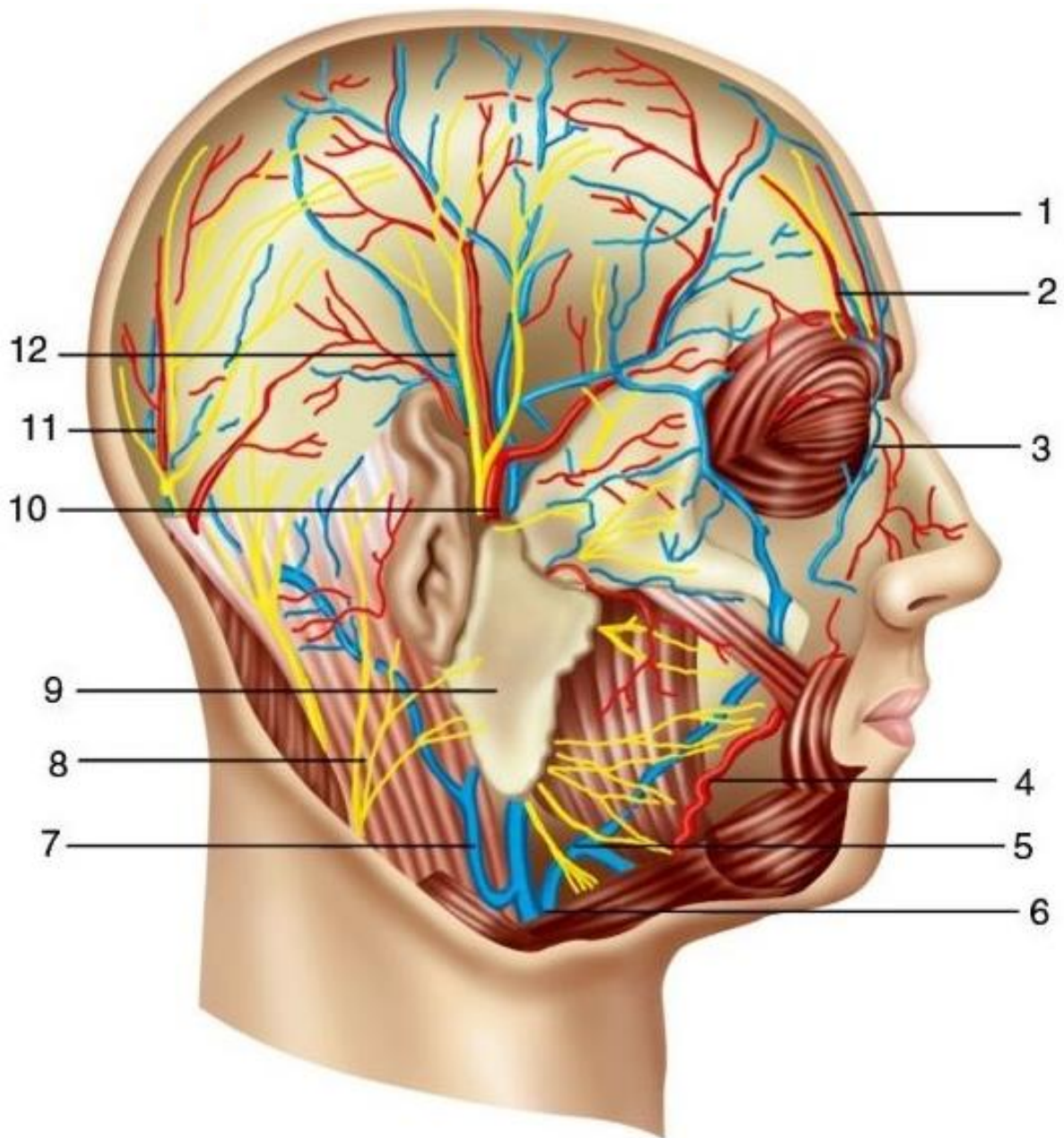

Мозговой отдел головы

ПОДКЛЮЧИЧНАЯ АРТЕРИЯ В ЛЕСТНИЧНО-ПОЗВОНОЧНОМ ПРОСТРАНСТВЕ



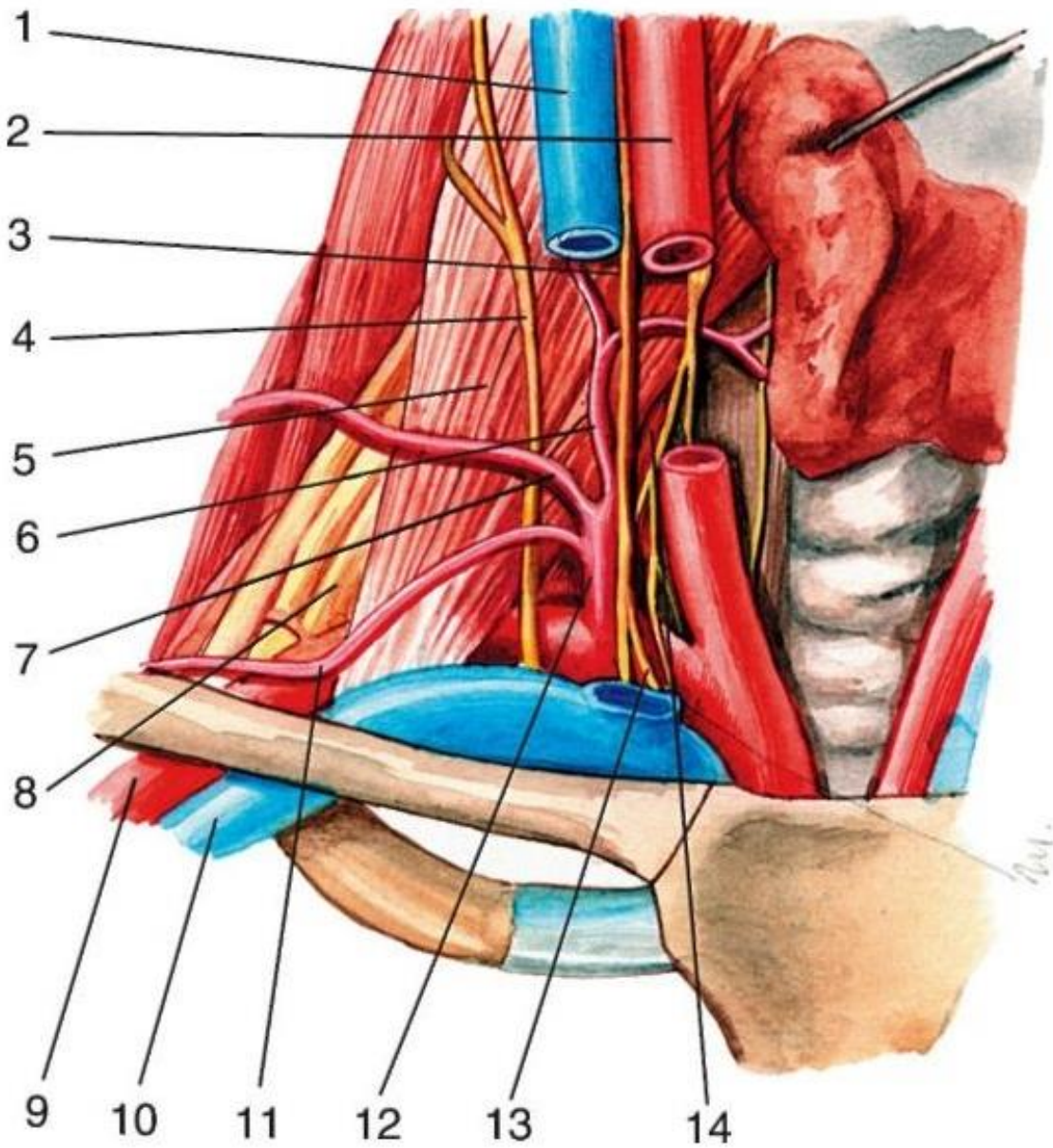

Шея

ПОПЕРЕЧНЫЙ СРЕЗ СТОПЫ НА УРОВНЕ ПРЕДПЛЮСНЫ



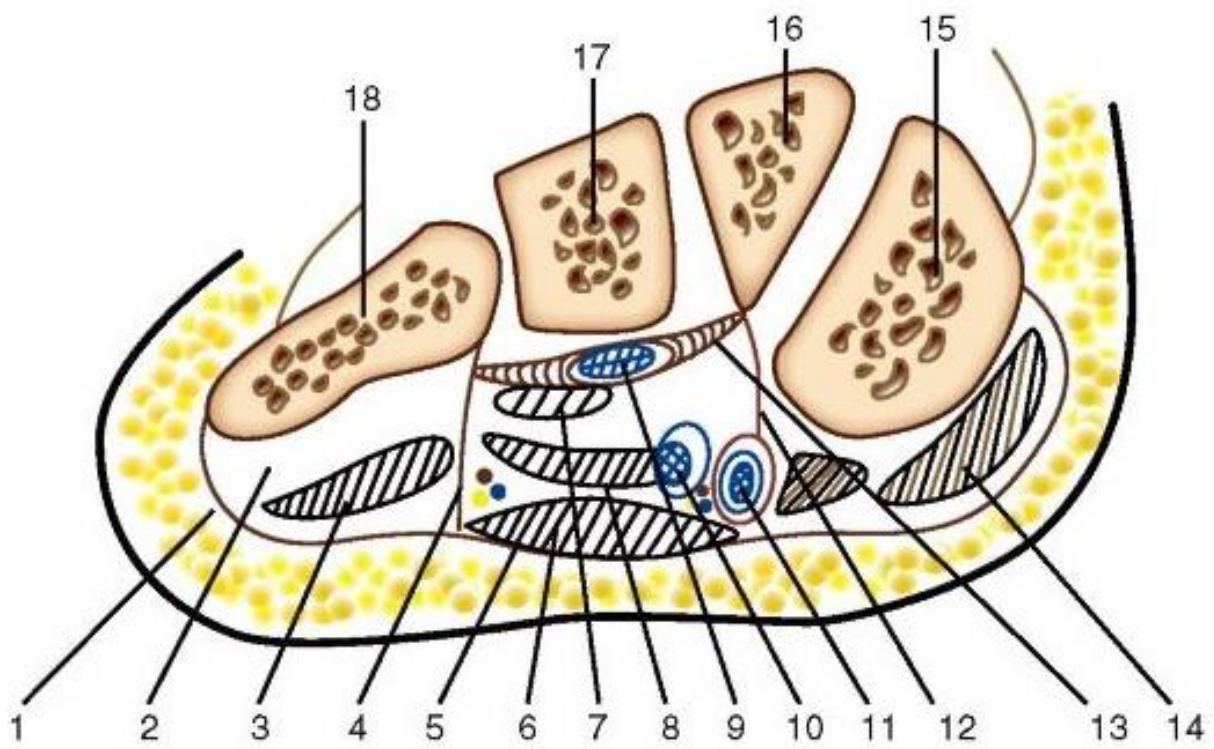

Нижняя конечность

ПОПЕРЕЧНЫЙ СРЕЗ ШЕИ НА УРОВНЕ ЩИТОВИДНОЙ ЖЕЛЕЗЫ

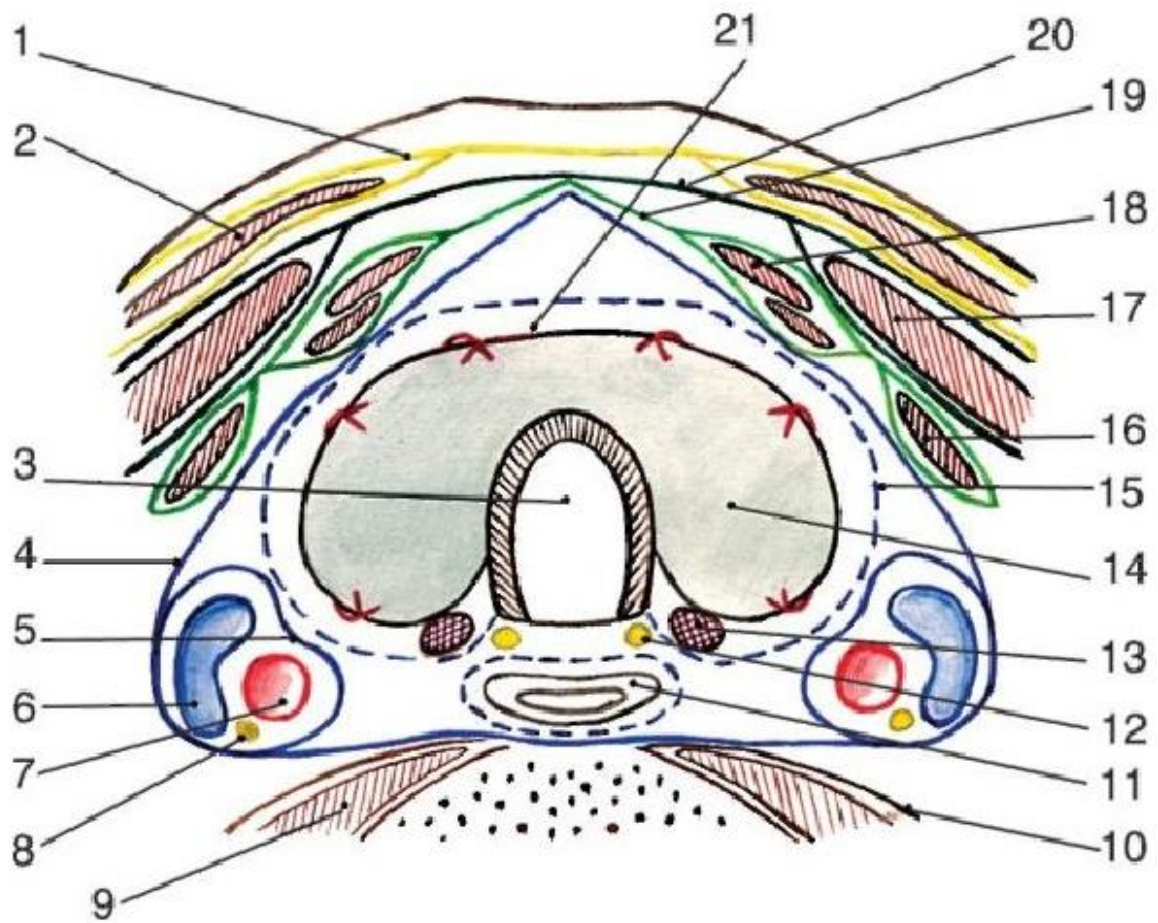

Шея

ПРИВОДЯЩИЙ КАНАЛ



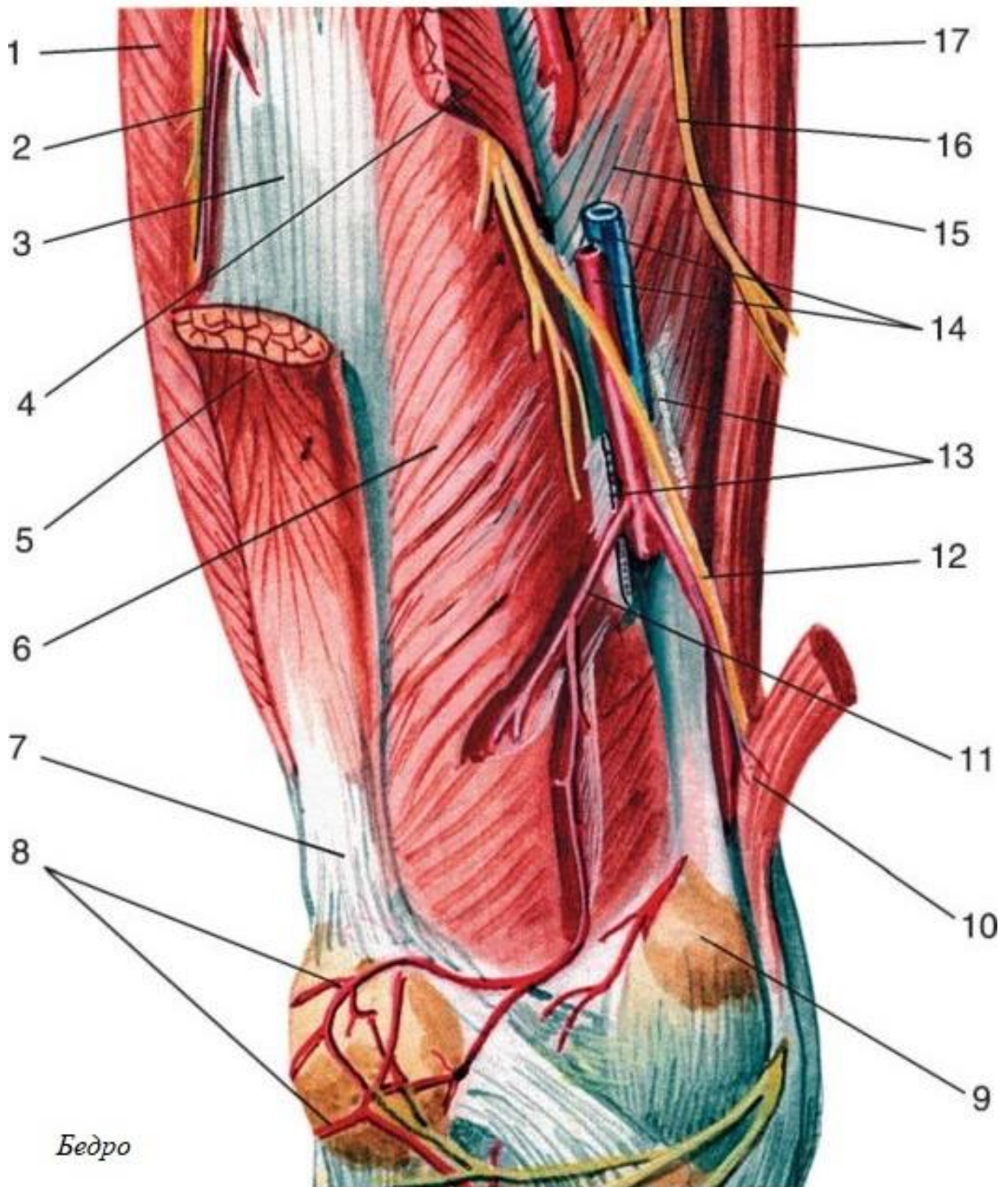

ПРОДОЛЬНЫЙ СРЕЗ КОЛЕННОГО СУСТАВА

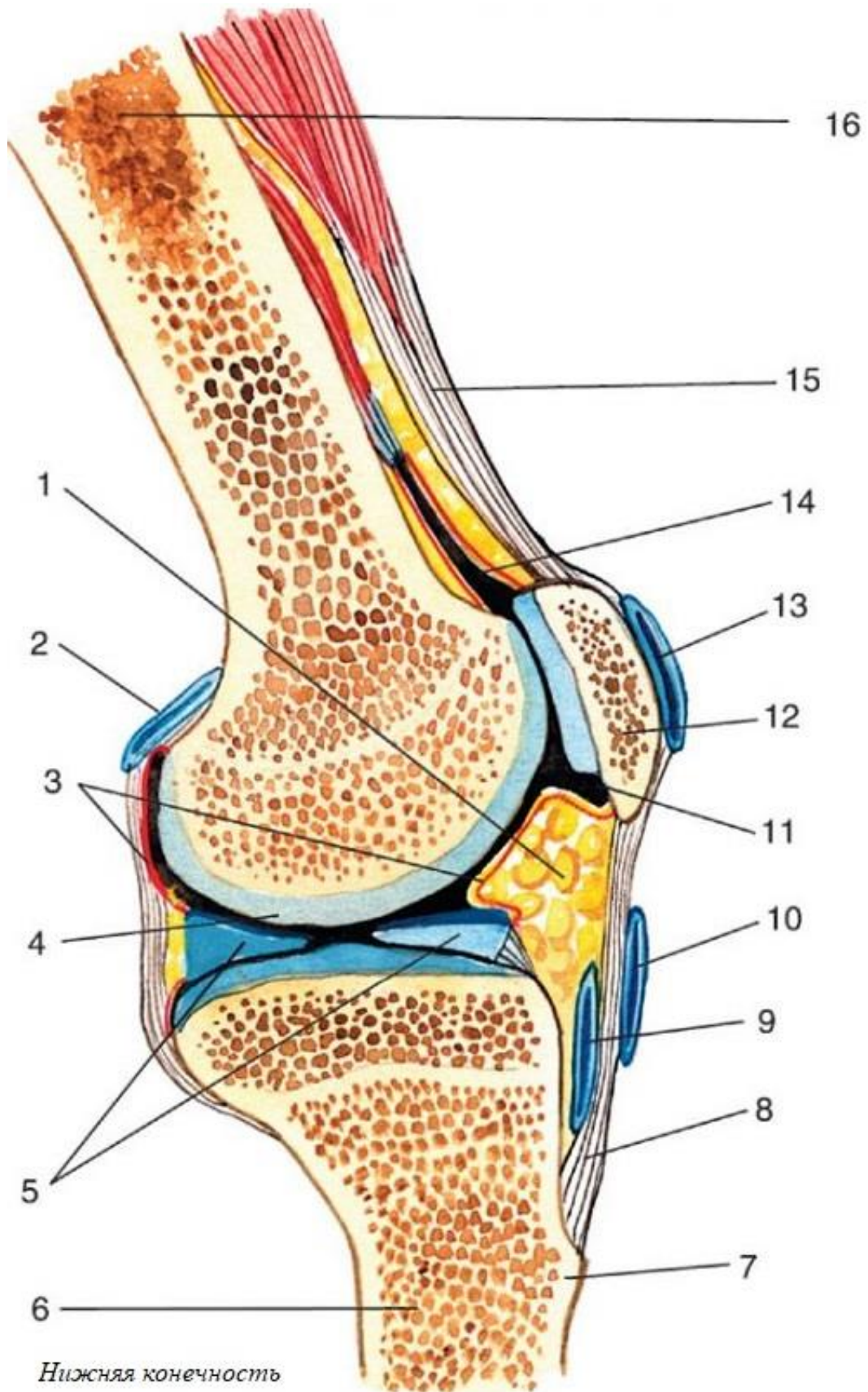

ПРОЕКЦИИ ЦЕНТРАЛЬНОЙ И ЛАТЕРАЛЬНОЙ БОРОЗД ГОЛОВНОГО МОЗГА ПО КРЕНЛЯЙНУ-БРЮСОВОЙ



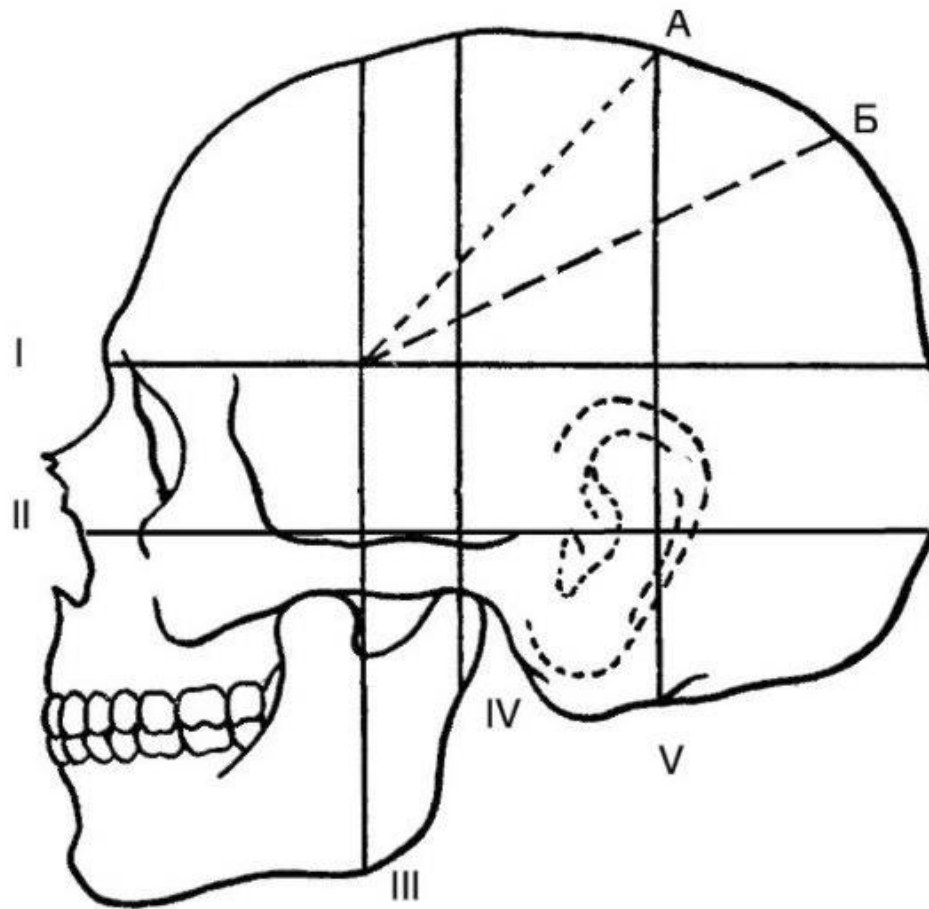

Мозговой отдел головы

СИНОВИАЛЬНЫЙ ВЛАГАЛИЩА СУХОЖИЛИЙ МЫШЦ-СГИБАТЕЛЕЙ



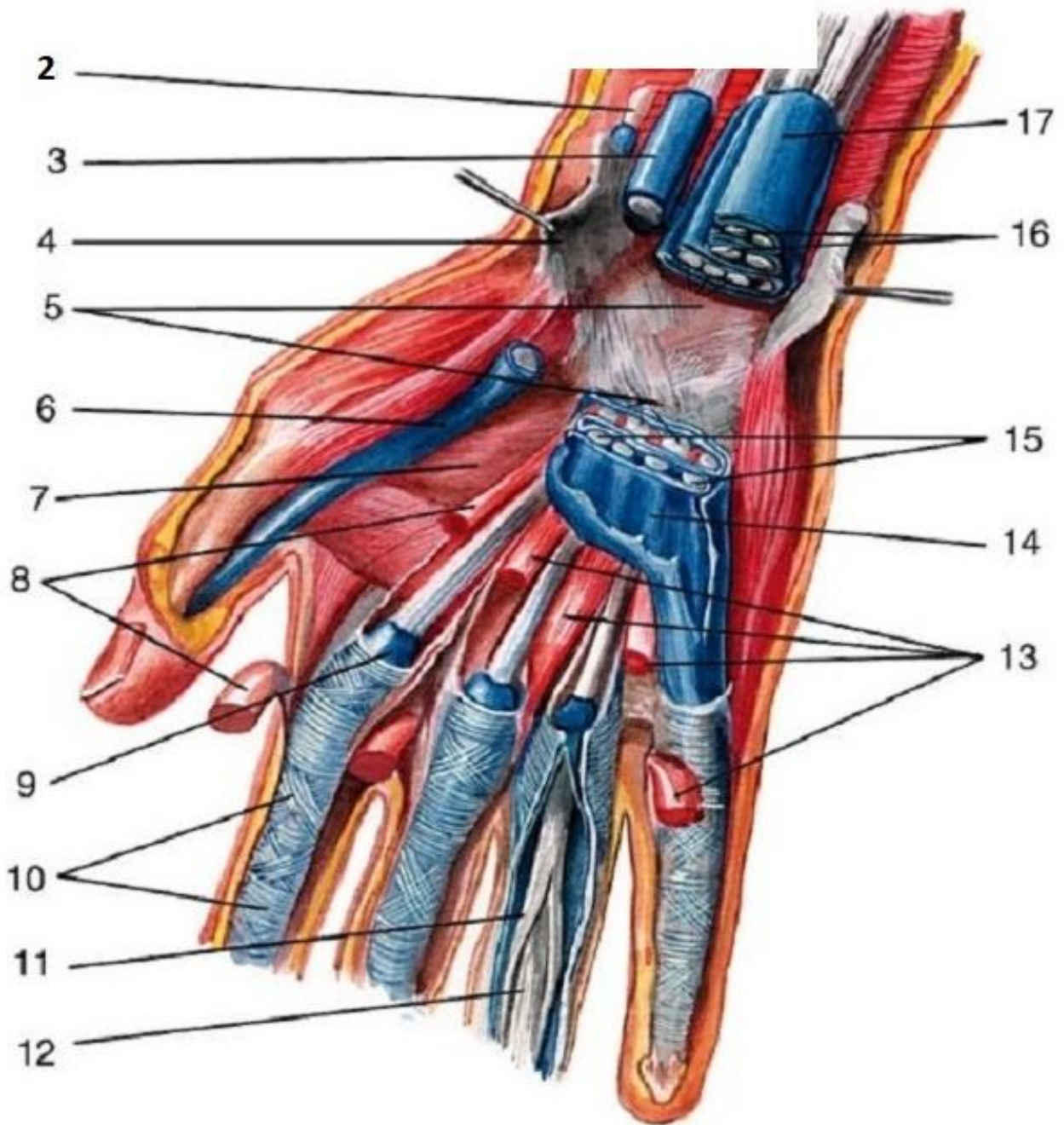

Локоть, предплечье, кисть

СЛОИ ПОДКЛЮЧИЧНОЙ ОБЛАСТИ



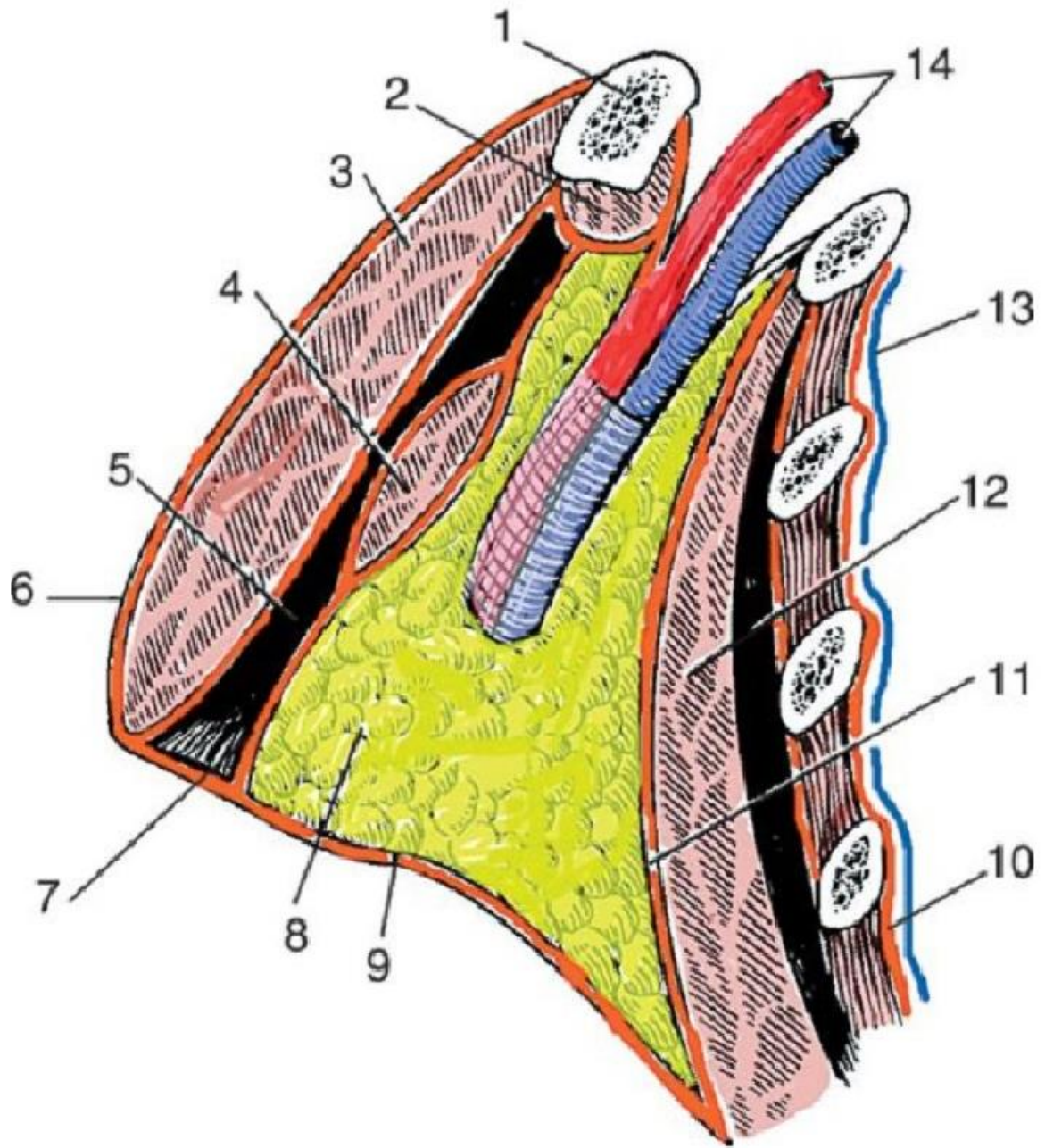

Надплечье, плечо

СЛОИ СВОДА ЧЕРЕПА НА ФРОНТАЛЬНОМ РАЗРЕЗЕ



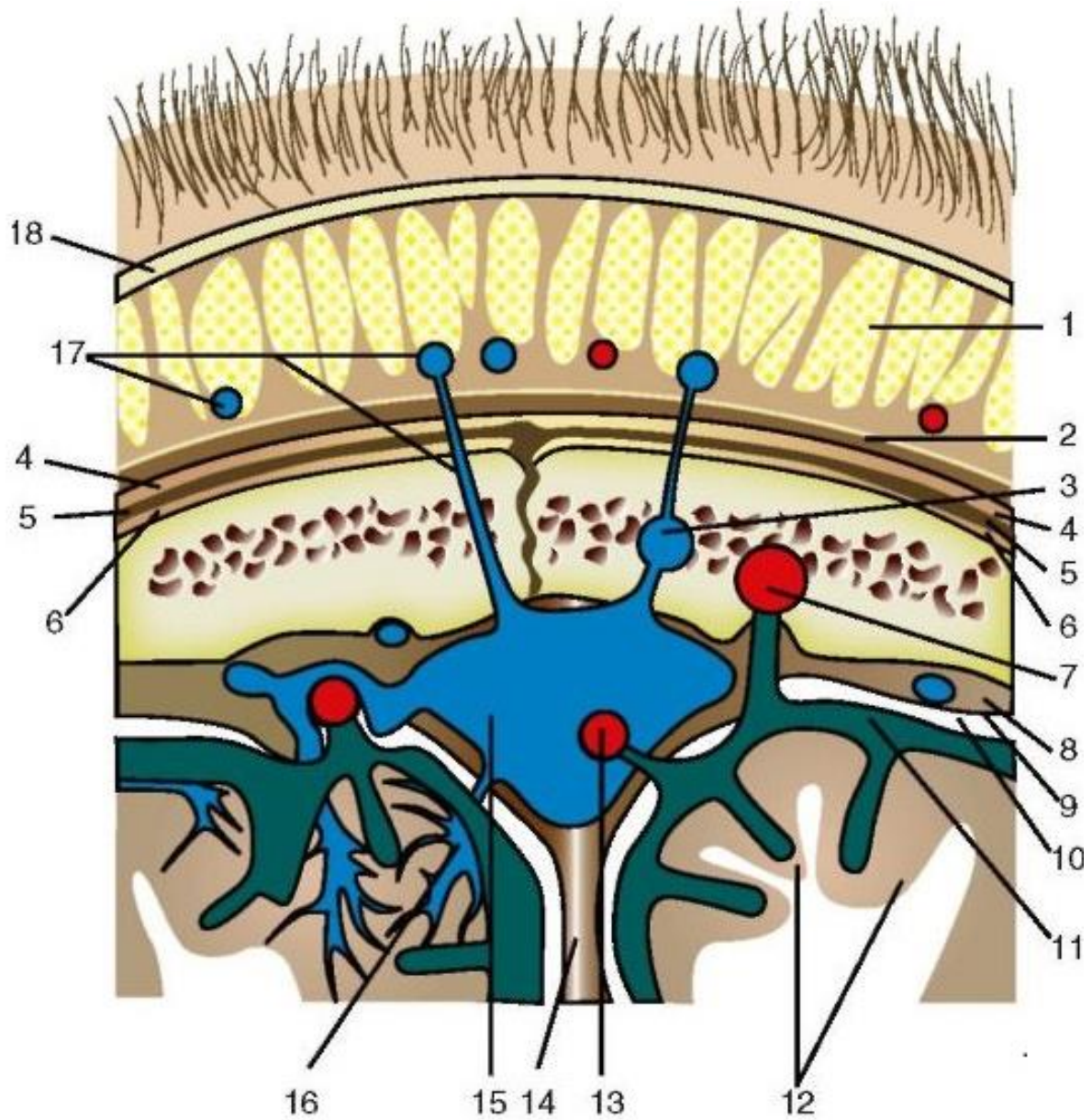

Мозговой отдел головы

СОННЫЙ ТРЕУГОЛЬНИК ШУИ



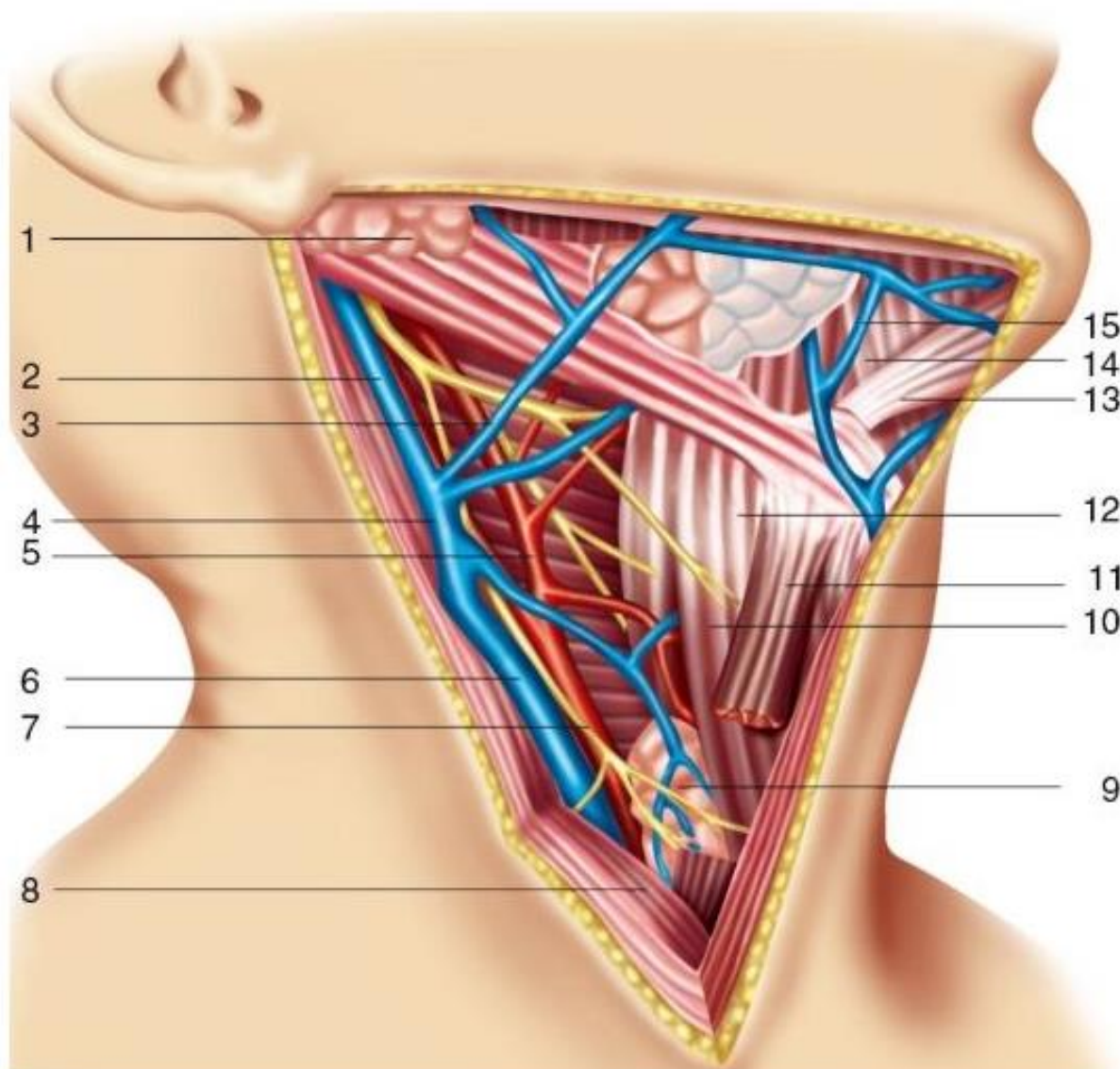

Шея

СОСУДЫ И НЕРВЫ БЕДРЕННОГО ТРЕУГОЛЬНИКА



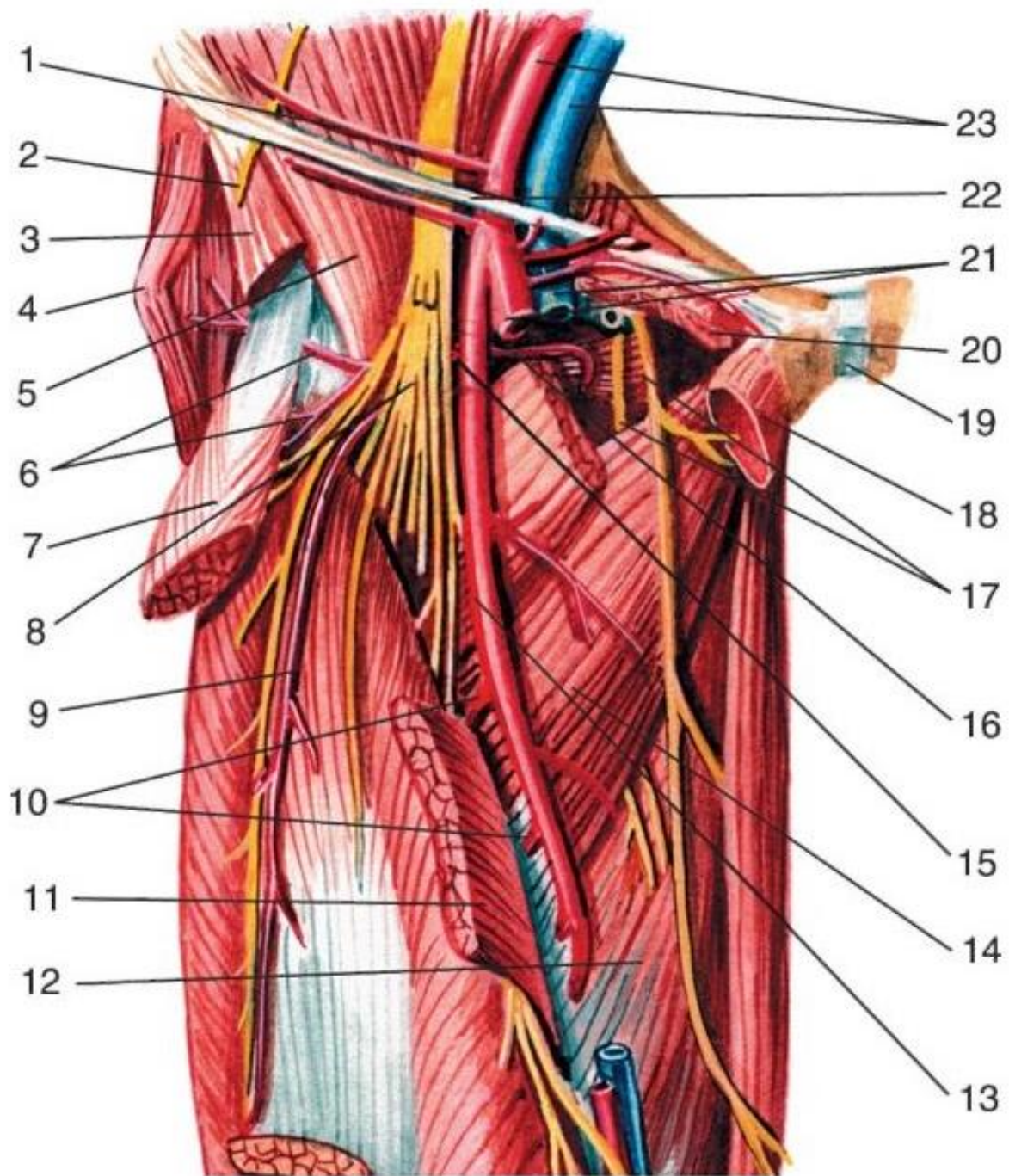

Бедро

СОСУДЫ И НЕРВЫ ЛЕВОЙ КИСТИ



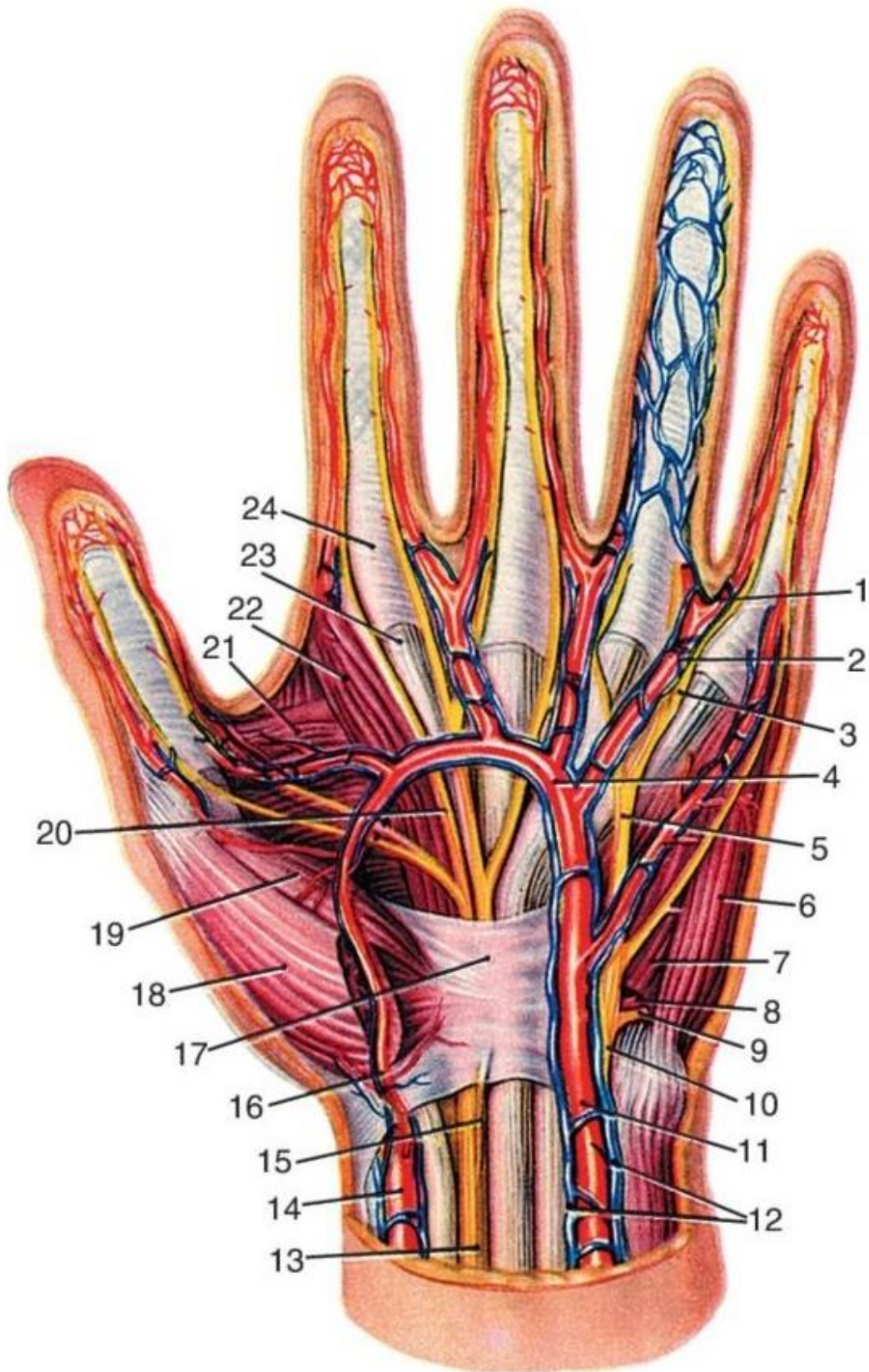

Локоть, предплечье, кисть

СОСУДЫ И НЕРВЫ ПОДМЫШЕЧНОЙ ЯМКИ



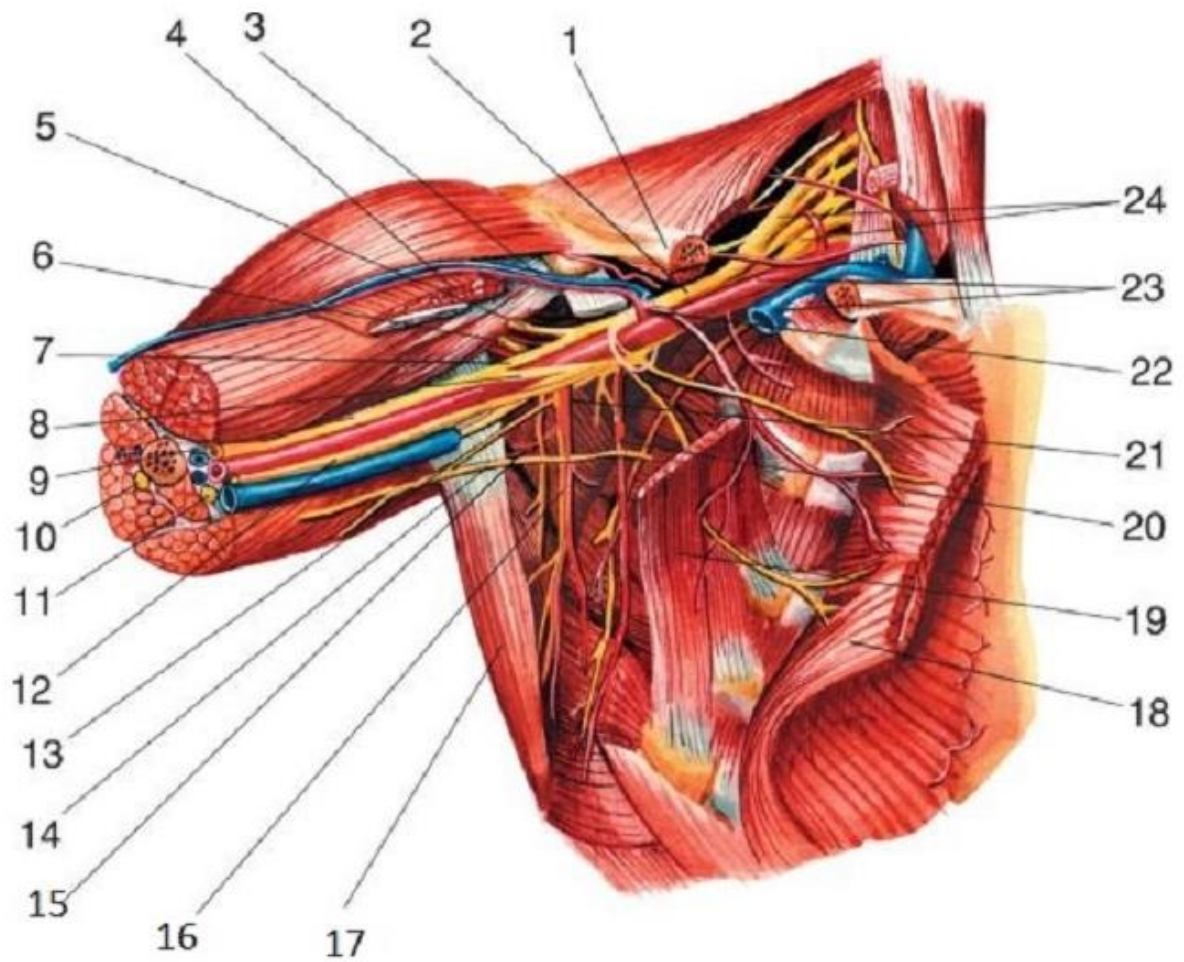

Надплечье, плечо

СОСУДЫ И НЕРВЫ ТЫЛА СТОПЫ



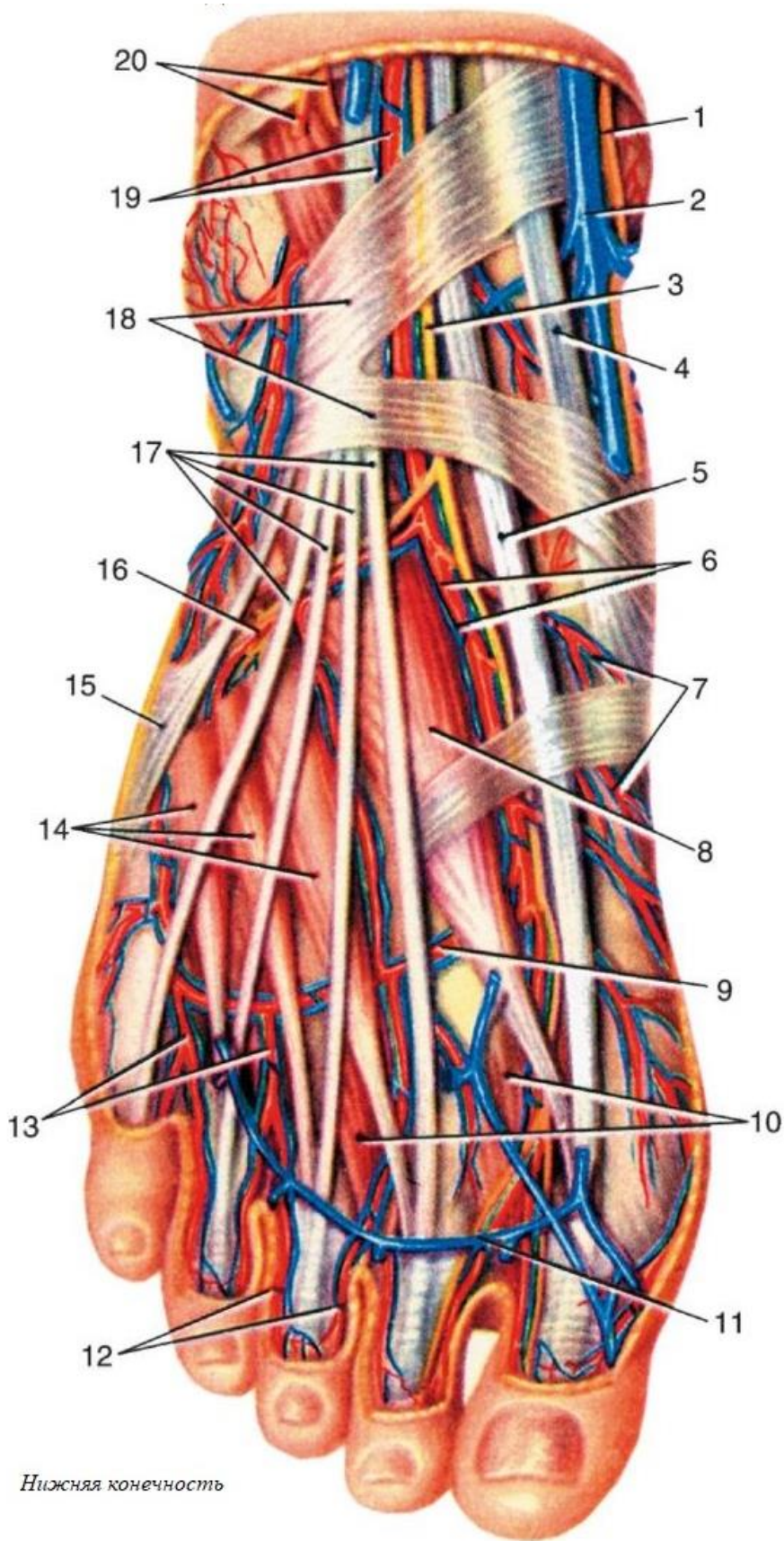

Нижняя конечность

СОСЦЕВИДНАЯ ОБЛАСТЬ. ТРЕУГОЛЬНИК ШИПО.



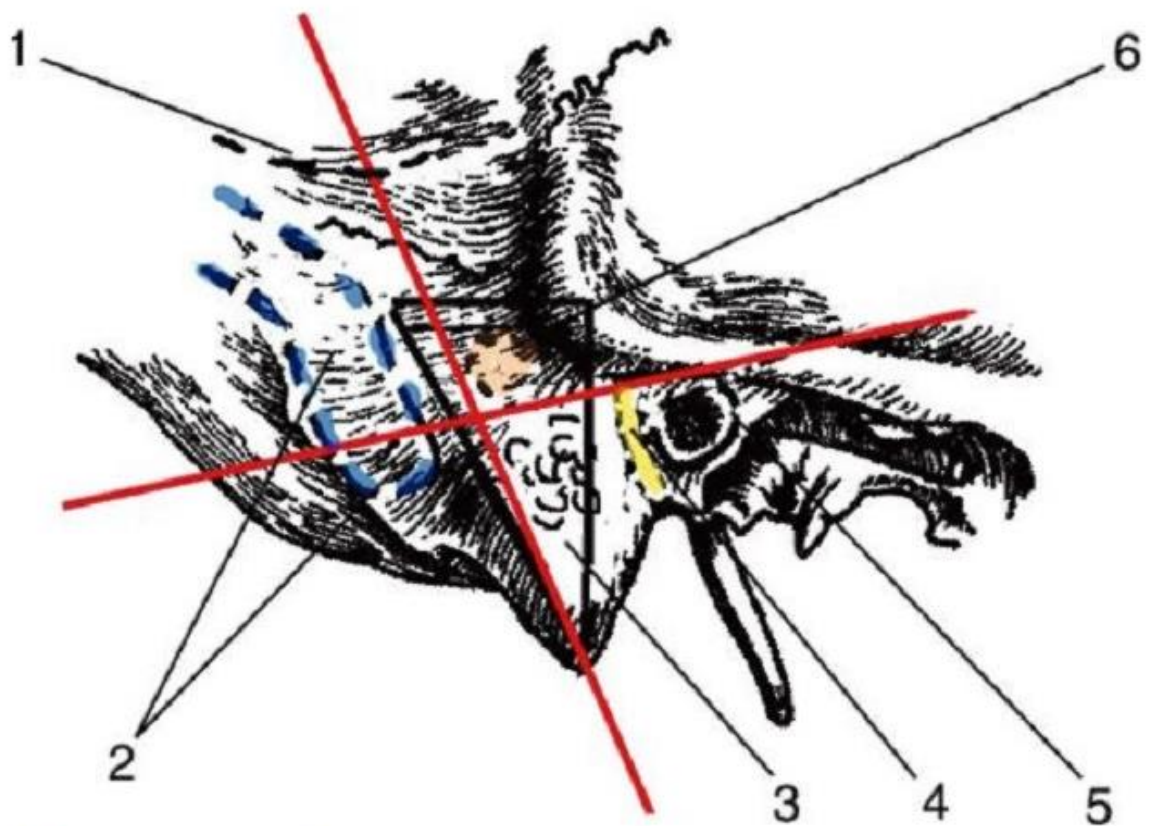

Мозговой отдел головы

СРЕЗ ПЛЮСНЫ



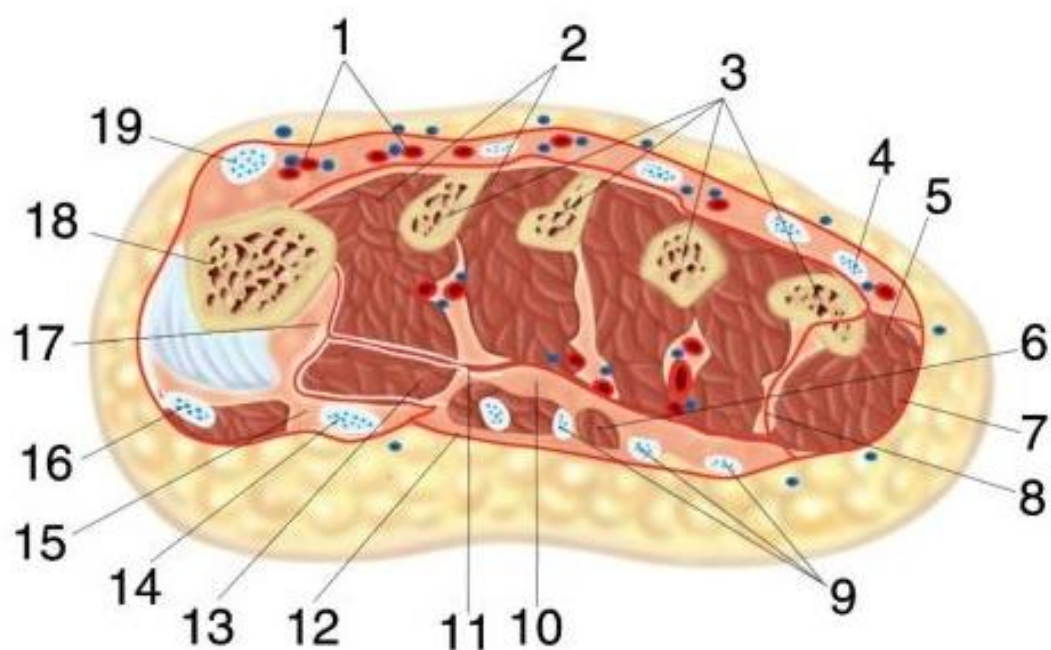

Нижняя конечность

ТОПОГРАФИЯ ГЛУБОКИХ ОБРАЗОВАНИЙ ПЕРЕДНЕЙ ЛОКТЕВОЙ ОБЛАСТИ



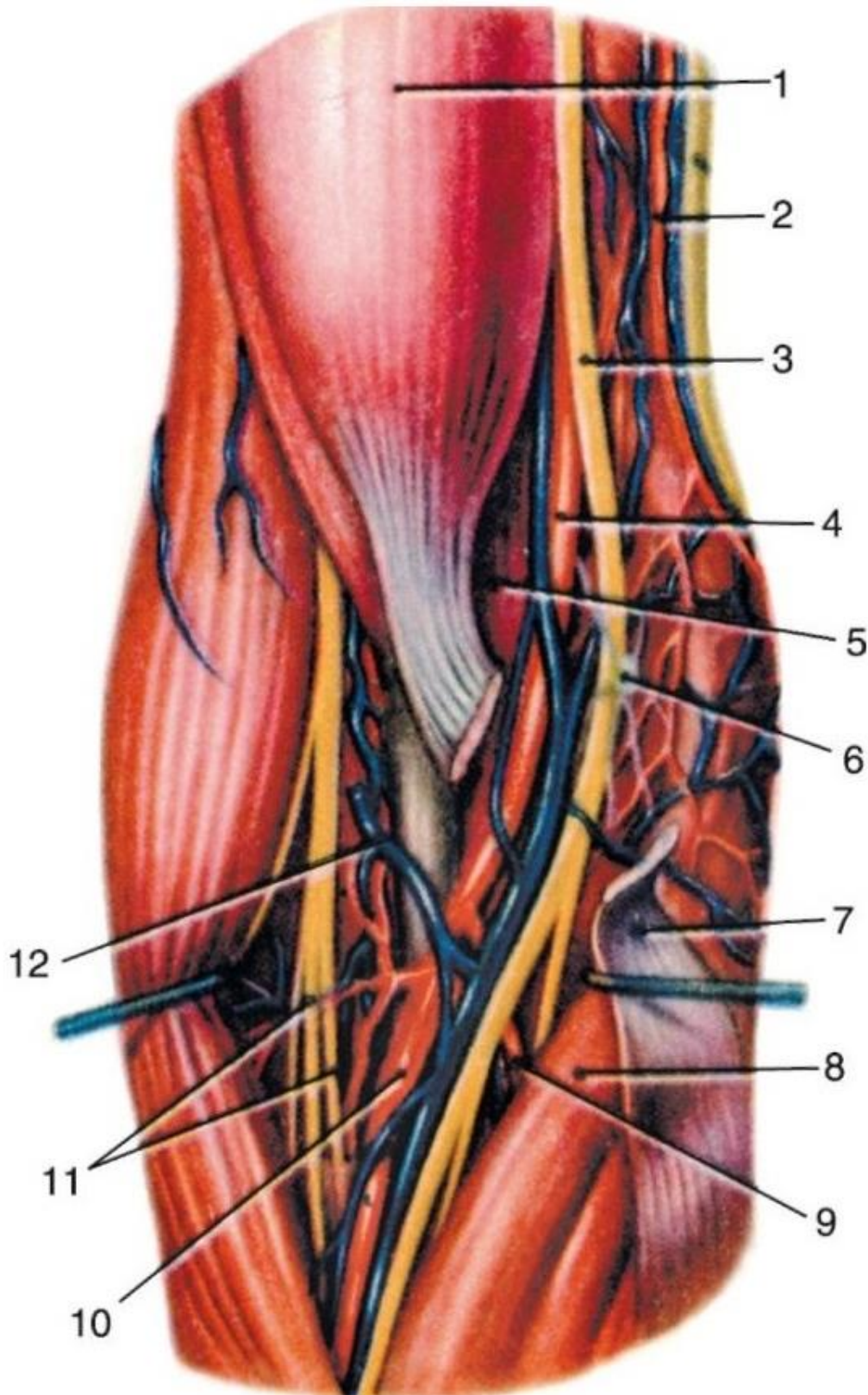

Локоть, предплечье, кисть

ТОПОГРАФИЯ ЗАДНЕЙ ЛОКТЕВОЙ ОБЛАСТИ



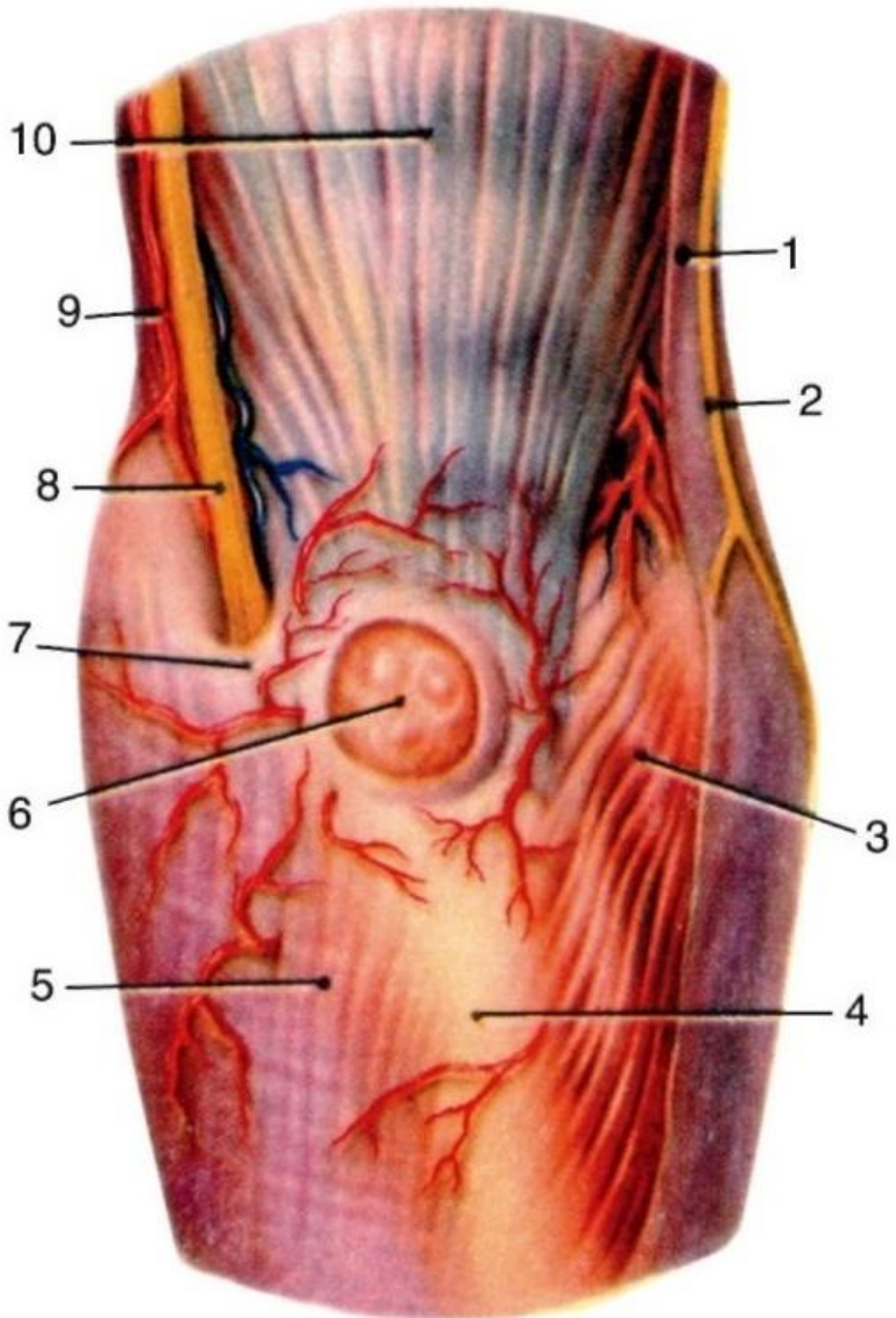

Локоть, предплечье, кисть

ТОПОГРАФИЯ НАРУЖНОЙ СОННОЙ АРТЕРИИ

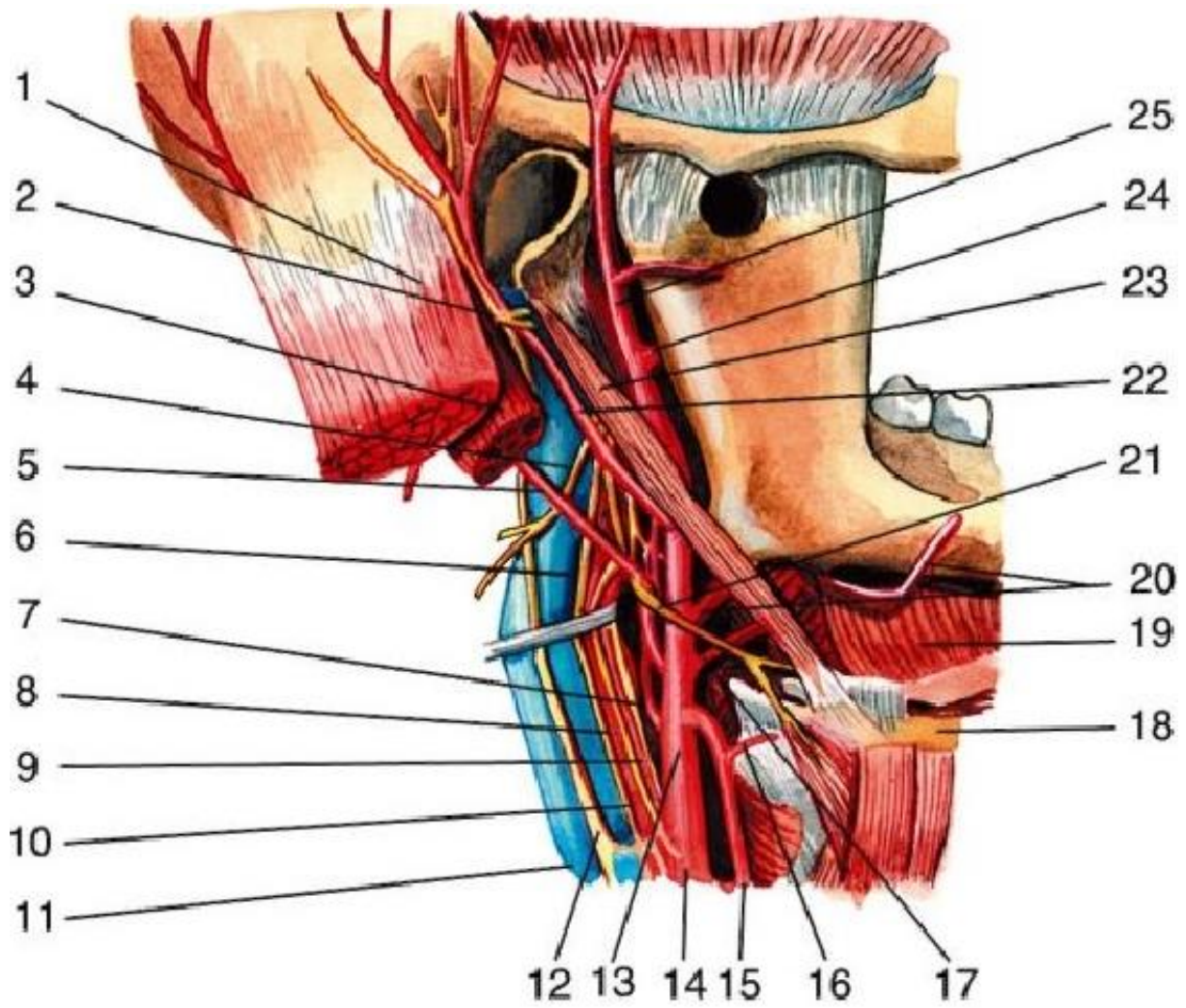

Шея

ТОПОГРАФИЯ ПОДКОЛЕННОЙ ЯМКИ

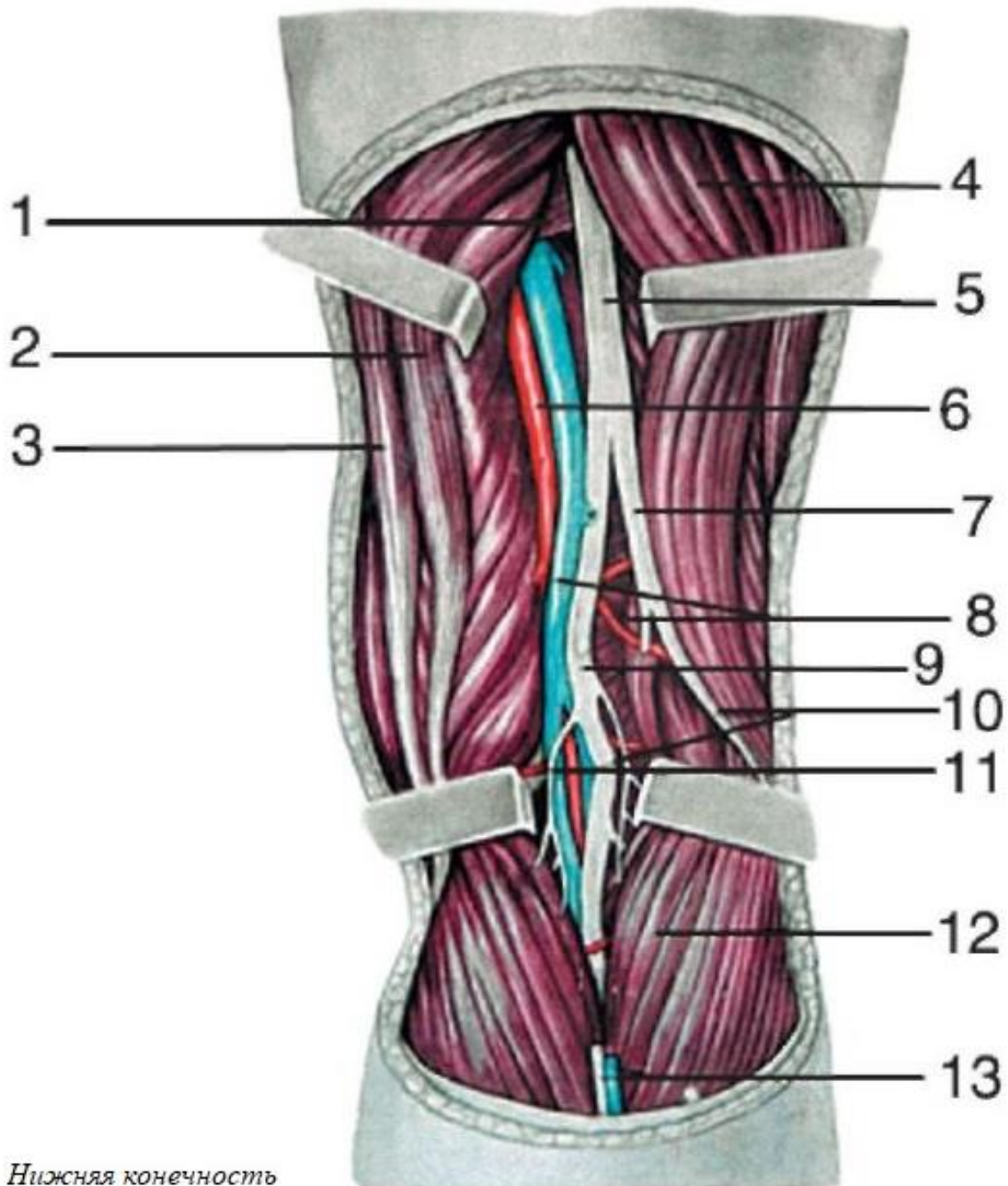

ФАСЦИАЛЬНЫЕ ЛОЖА БЕДРА НА ПОПЕРЕЧНОМ СРЕЗЕ В ВЕРХНЕЙ ТРЕТИ



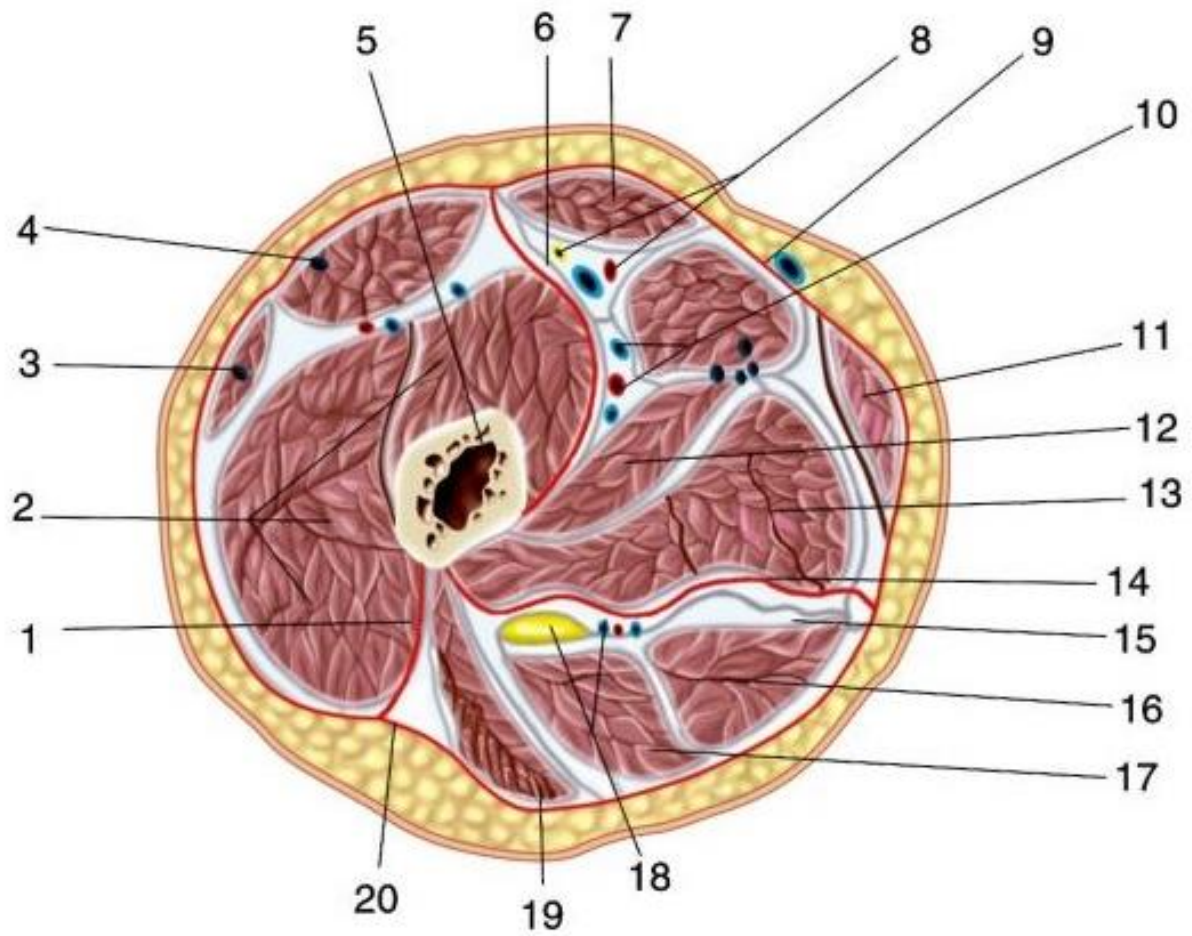

Бедро

ФАСЦИАЛЬНЫЕ ЛОЖА ПЛЕЧА НА ПОПЕРЕЧНОМ СРЕЗЕ СРЕДНЕЙ ТРЕТИ

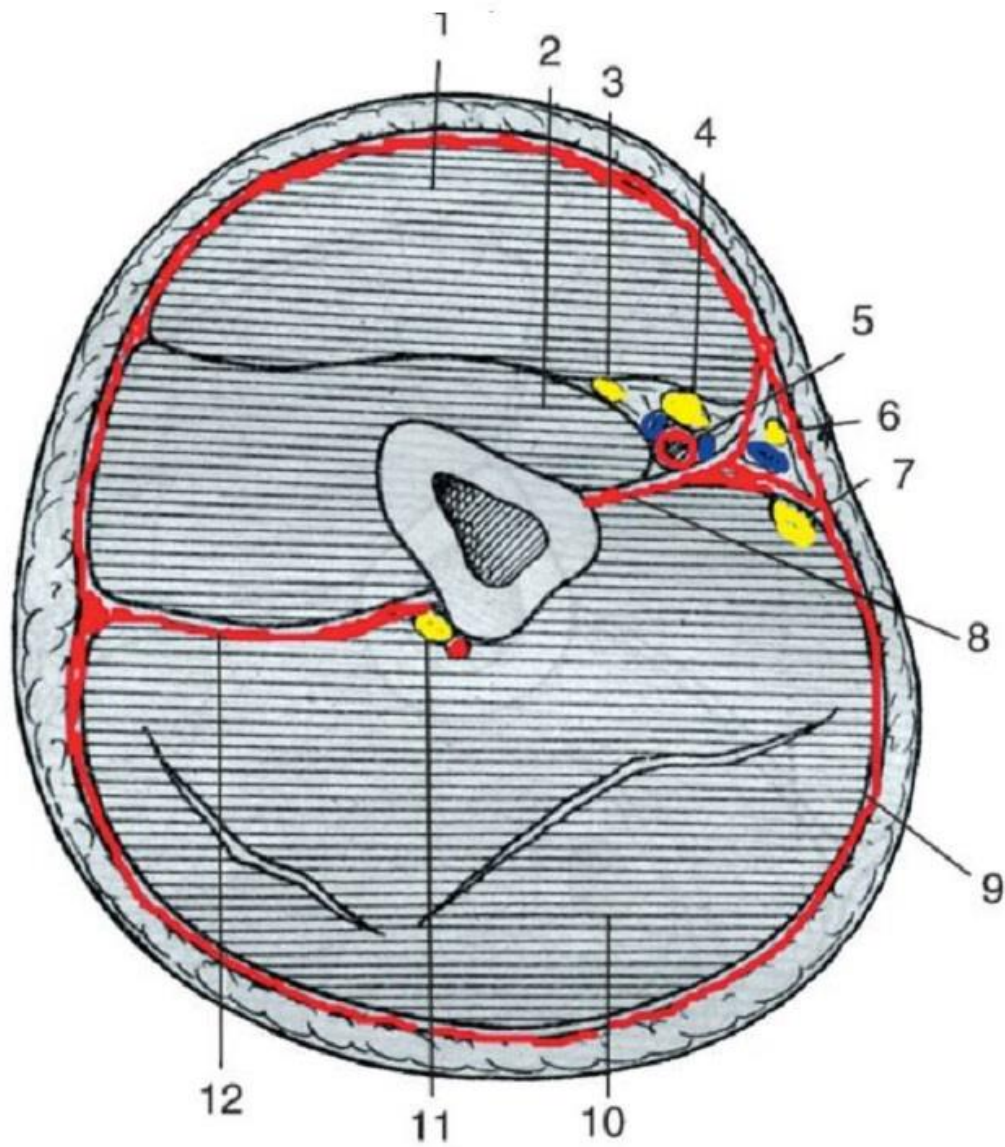

Надплечье, плечо

ФАСЦИИ И КЛЕТОЧНО-ПРОСТРАНСТВА ШЕИ НА САГИТАЛЬНОМ СРЕЗЕ

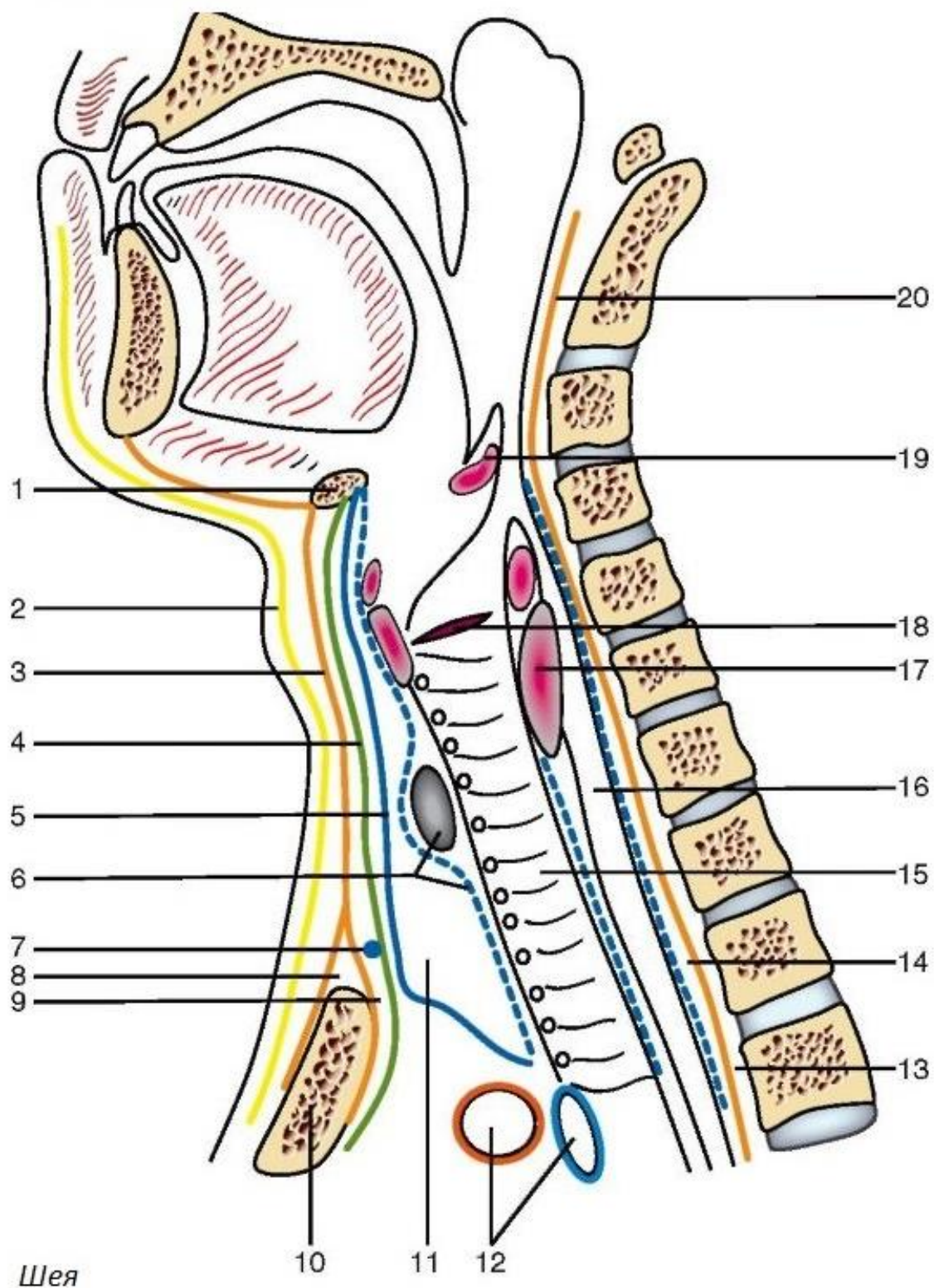

ФАСЦИИ ШЕИ НА ГОРИЗОНТАЛЬНОМ СРЕЗЕ



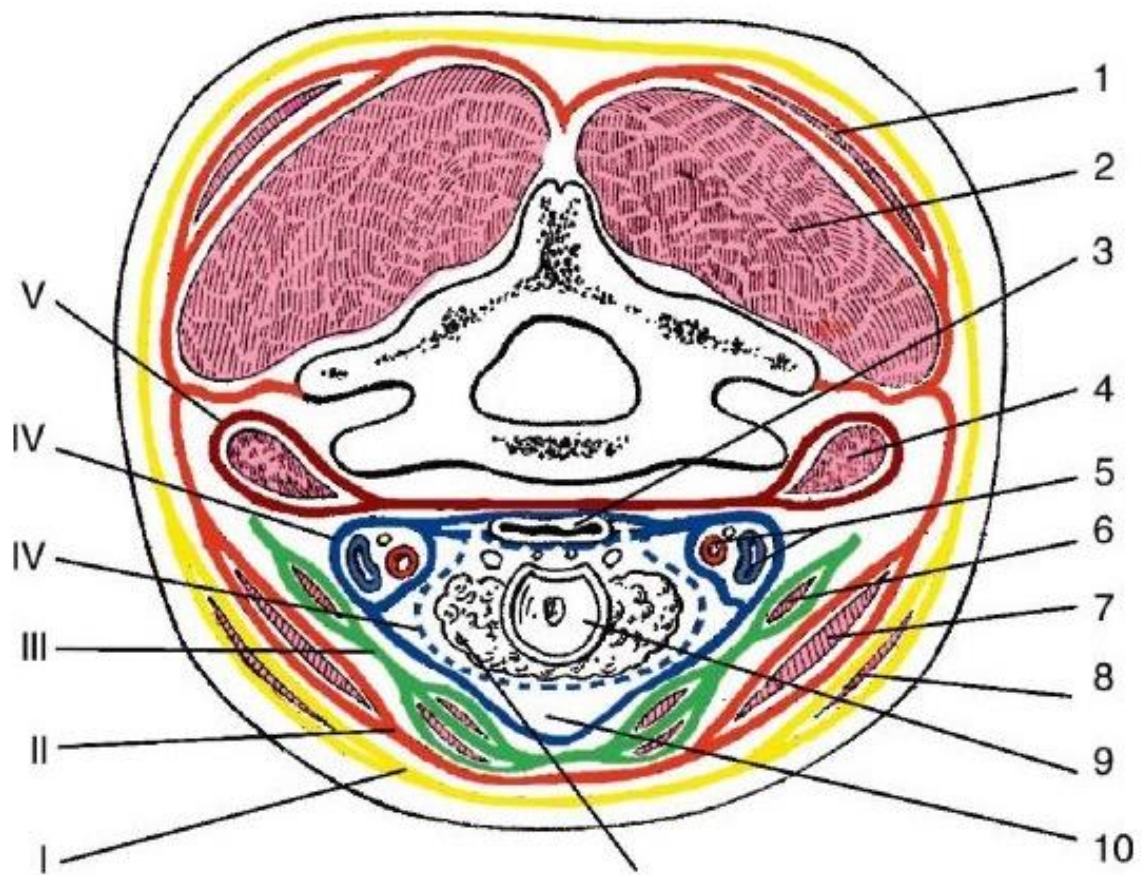

Шея

ФРОНТАЛЬНЫЙ СРЕЗ ЧЕРЕЗ ВИСОЧНУЮ ОБЛАСТЬ



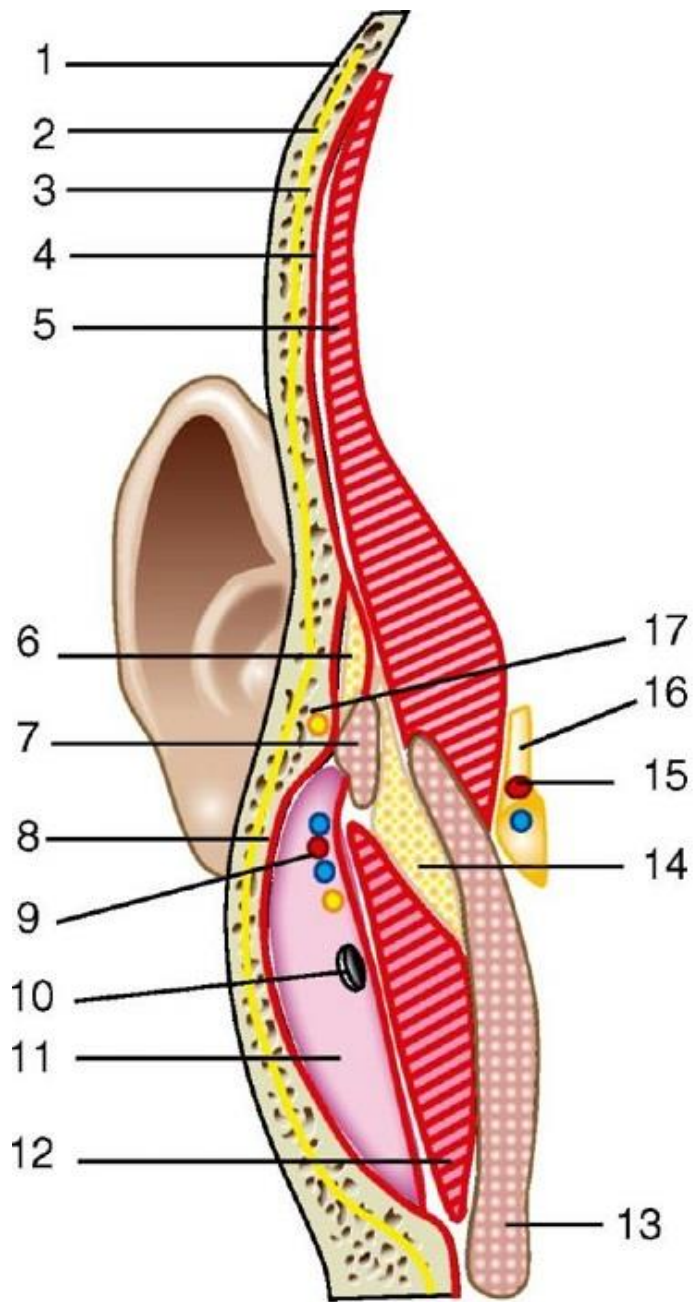

Мозговой отдел головы

ЯГОДИЧНАЯ ОБЛАСТЬ



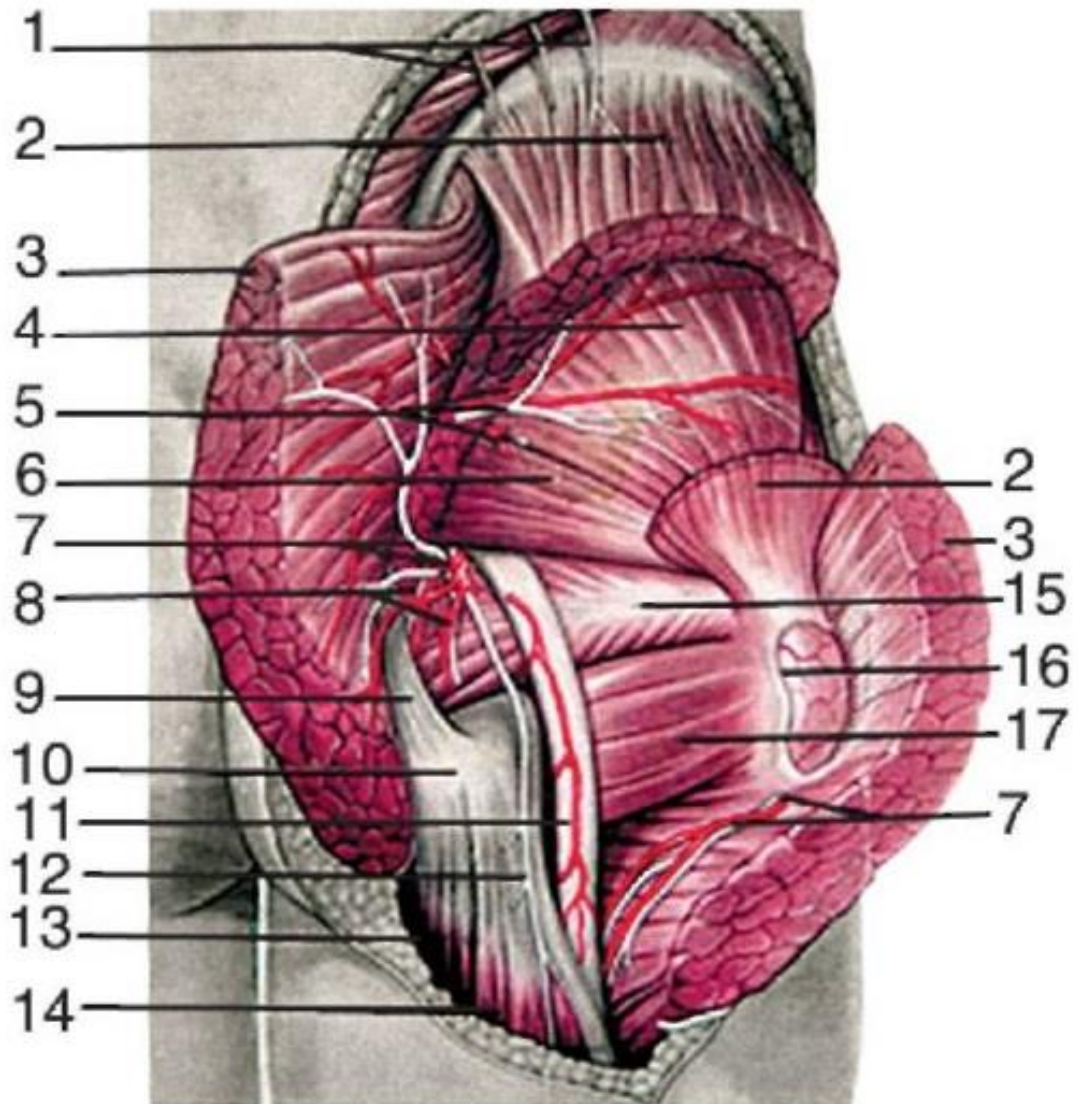

Нижняя конечность