АРТЕРИИ ГОЛОВНОГО МОЗГА



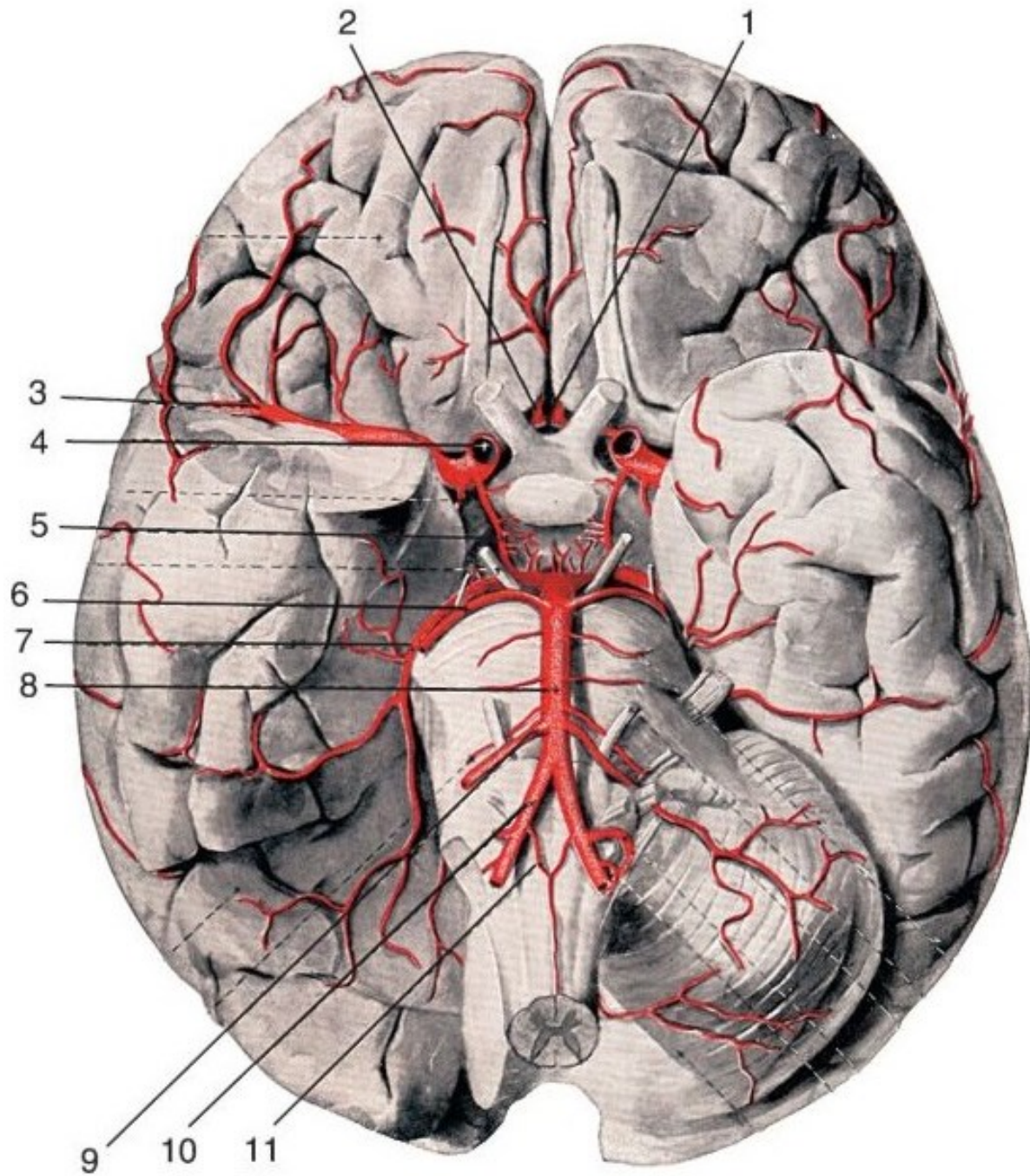

Мозговой отдел головы

ВЕНОЗНОЕ КРЫЛОВИДНОЕ СПЛЕТЕНИЕ



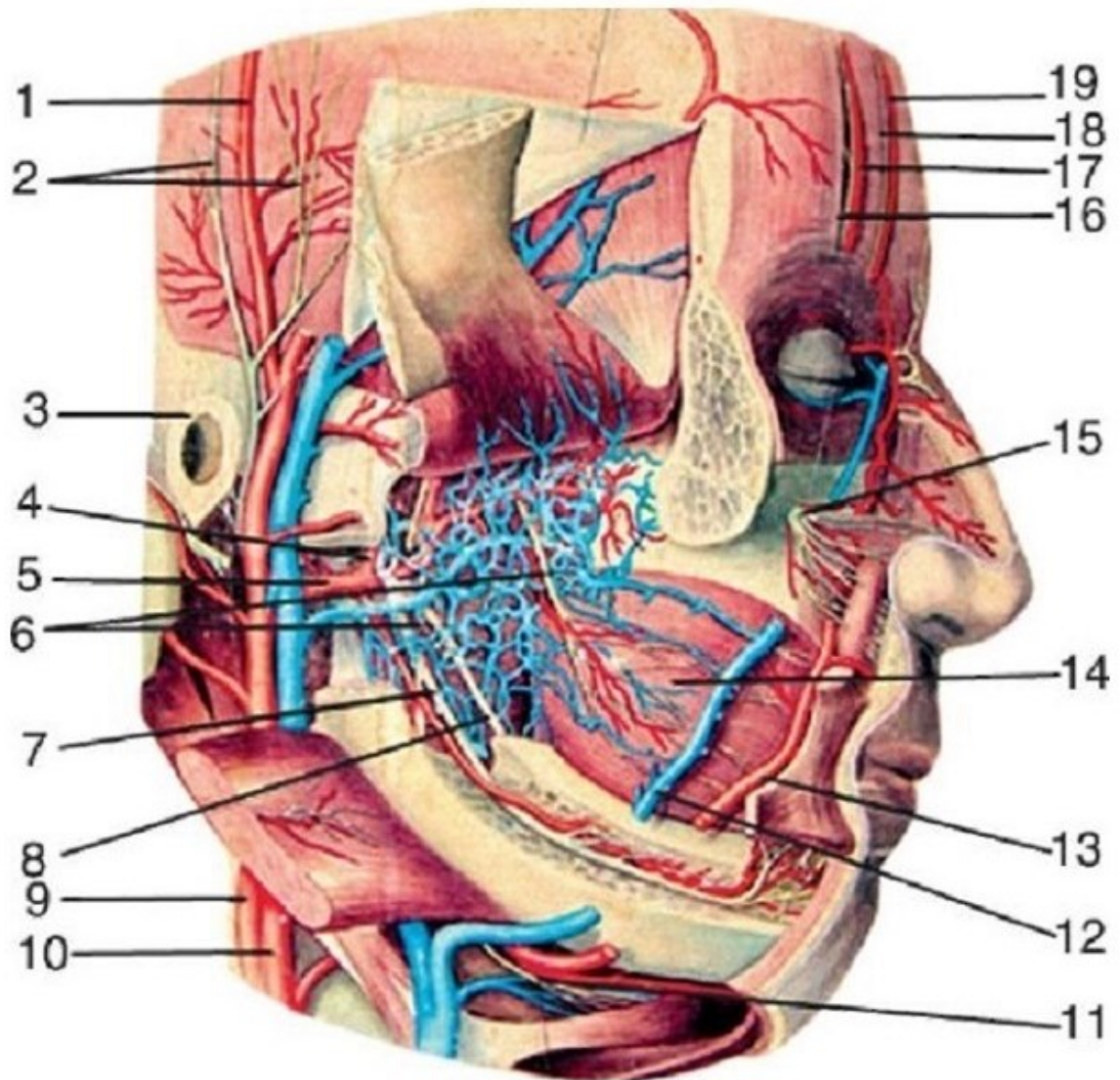

Лицевой отдел головы

Вены лица и синусы твердой мозговой оболочки

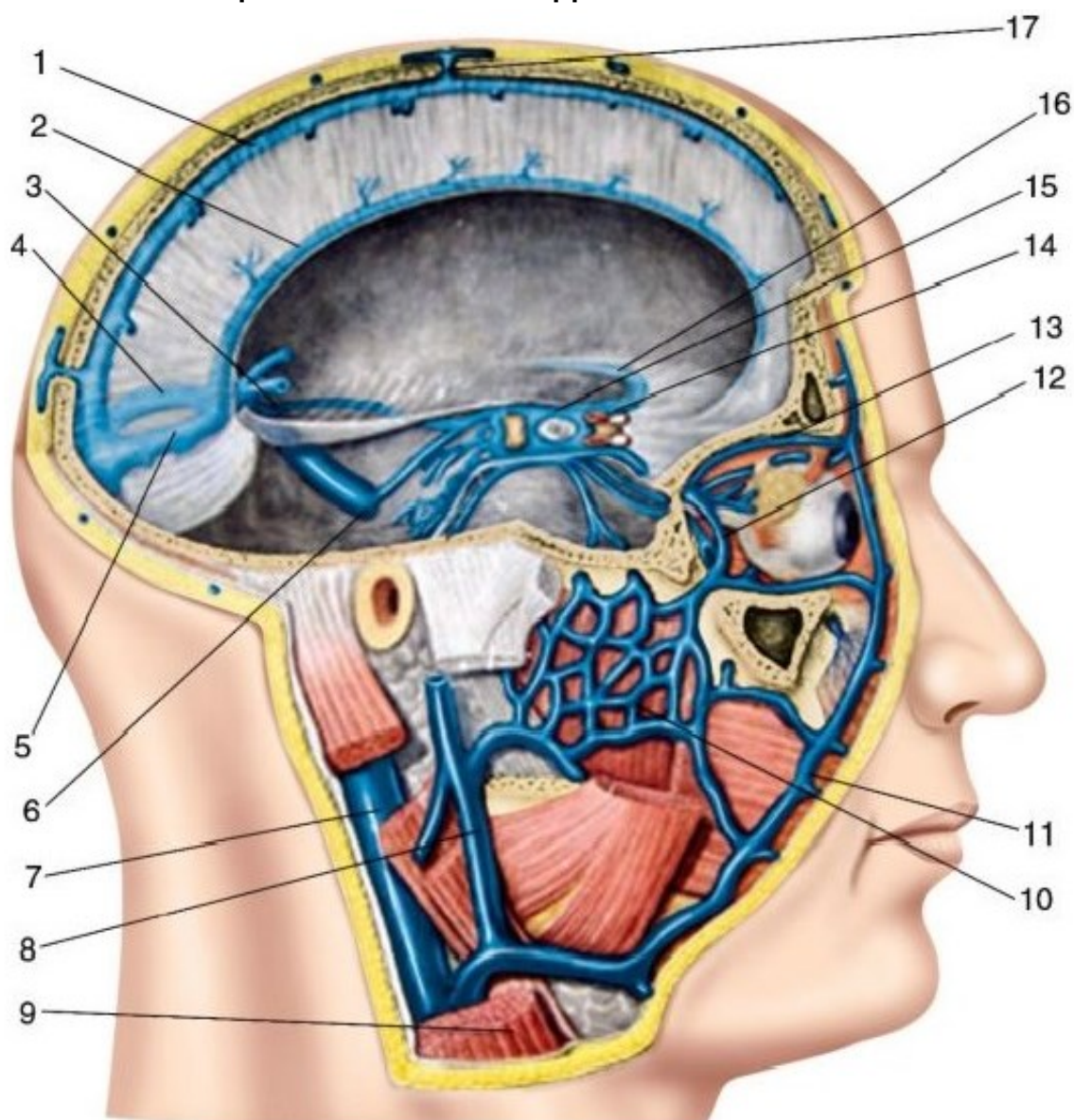

Лицевой отдел головы

ВИЛЛИЗИЕВ КРУГ

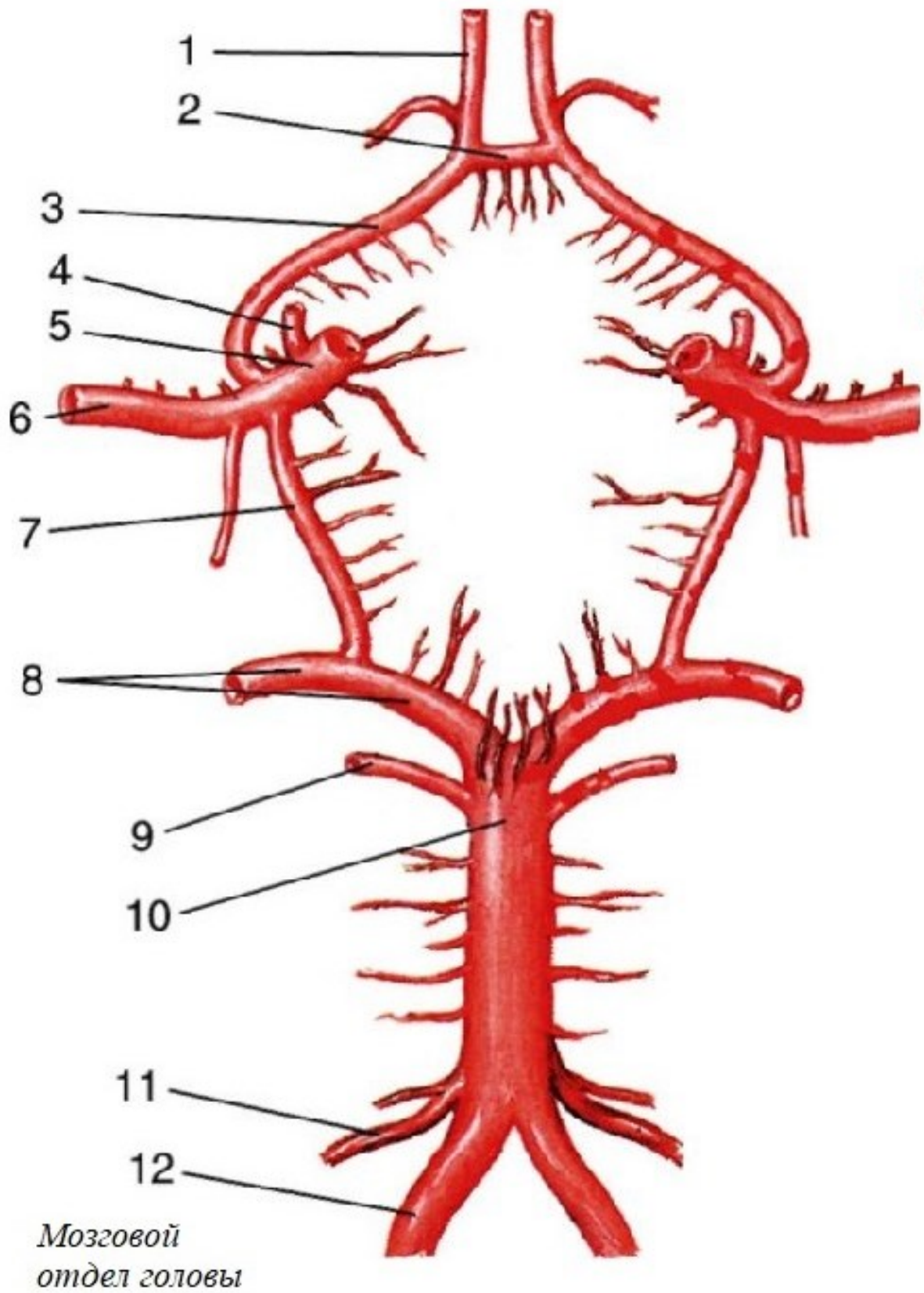

ГЛУБОКИЕ АРТЕРИИ И НЕРВЫ ЛИЦА



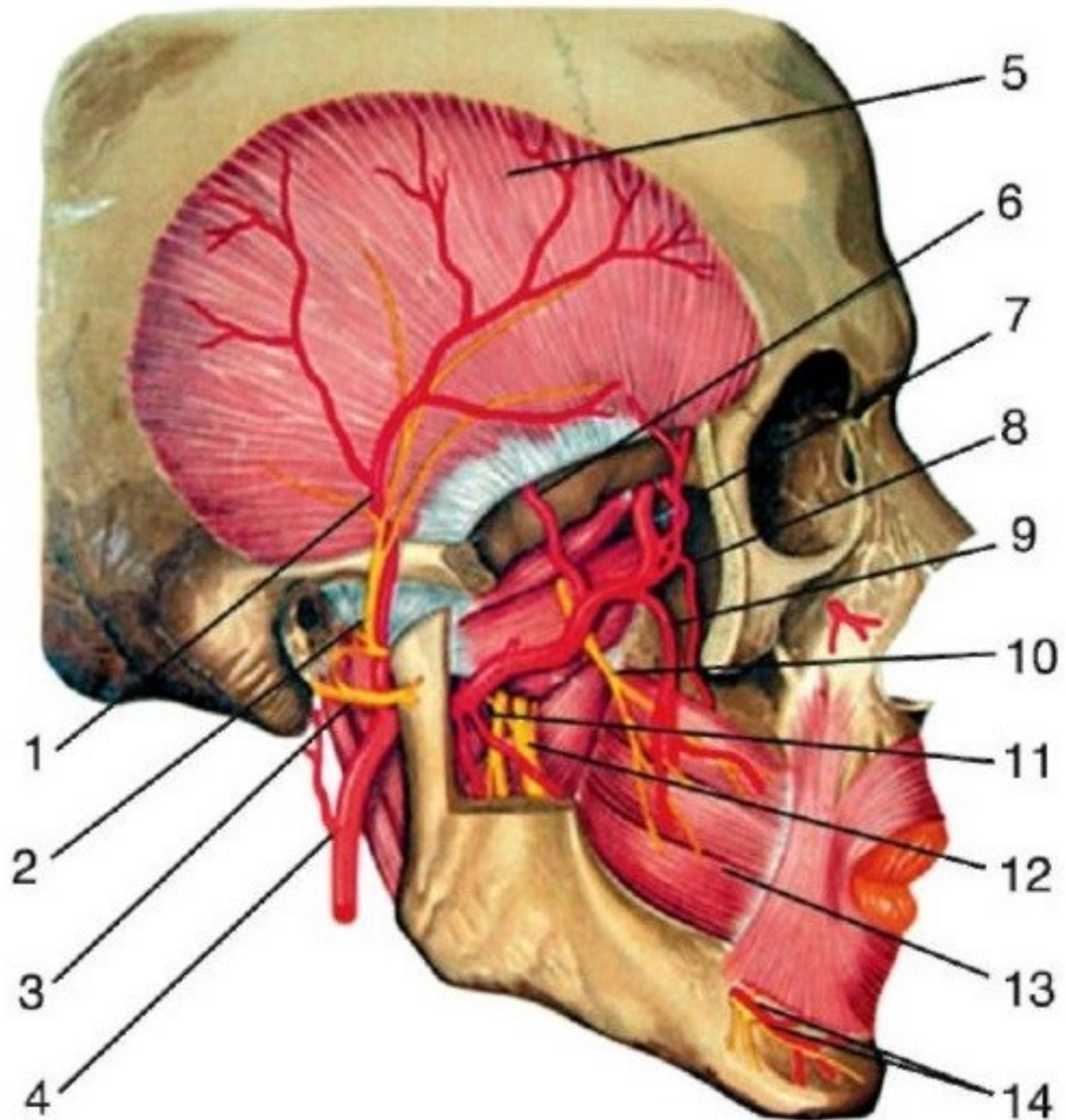

Лицевой отдел головы

ГЛУБОКИЕ СЛОИ ПОДНИЖНЕЧЕЛЮСТНОГО ТРЕУГОЛЬНИКА



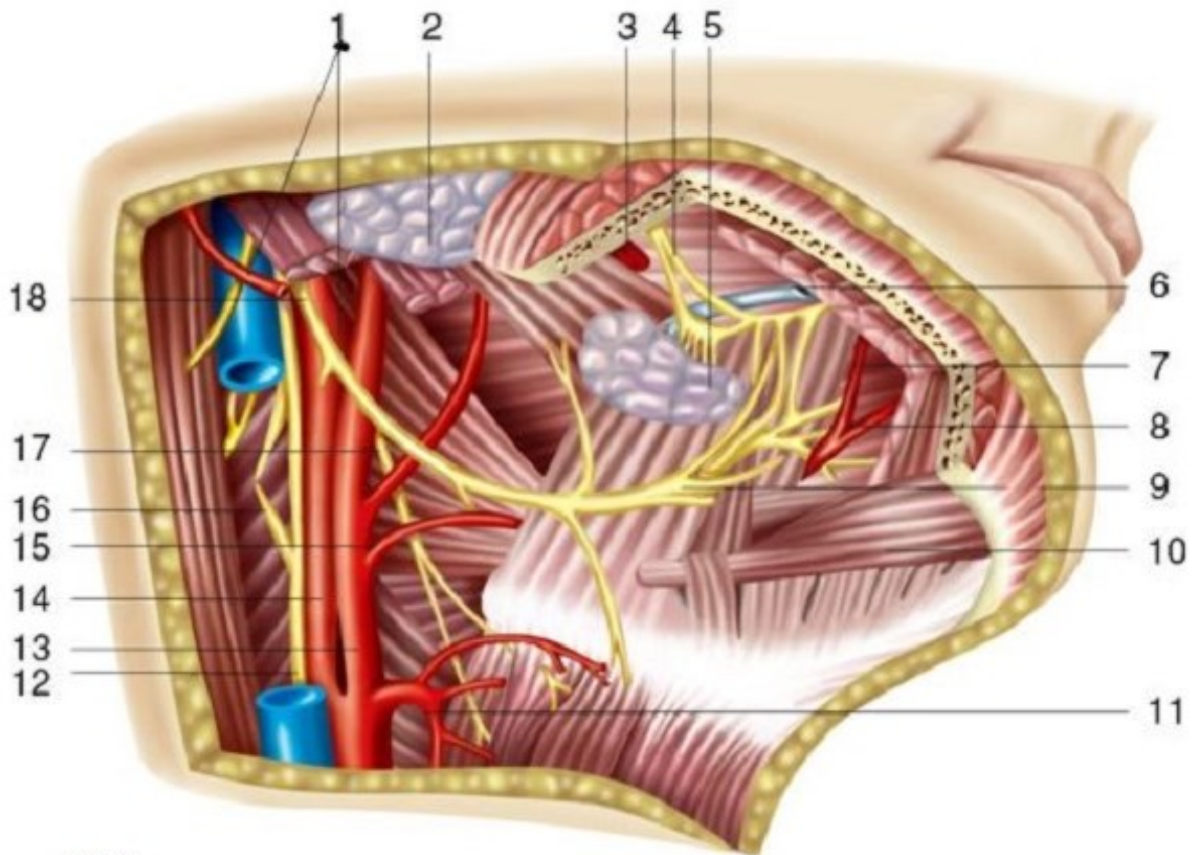

Шея

ДРЕНИРОВАНИЕ АБЦЕССОВ И ФЛЕГМОН



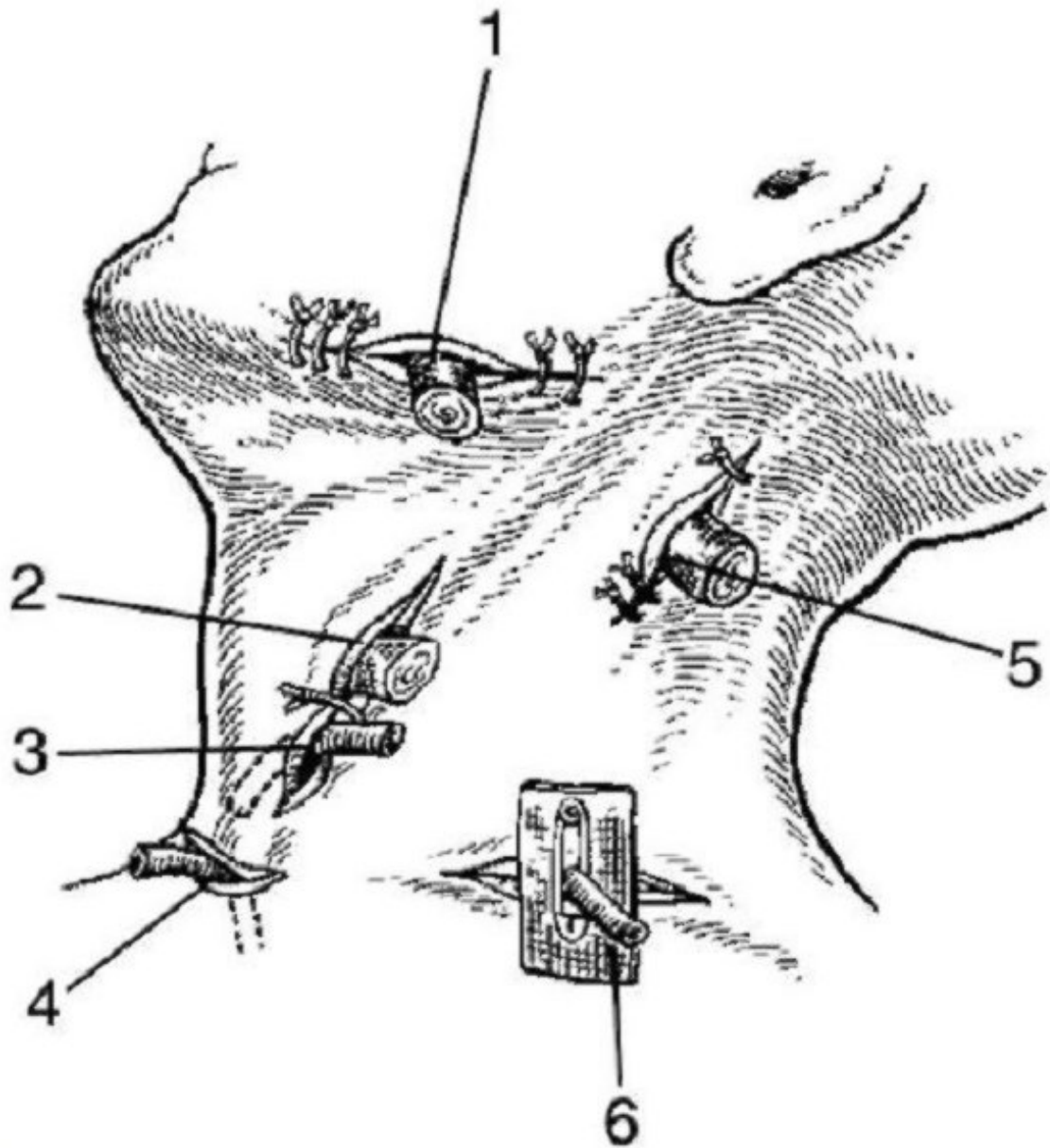

Шея

ЖЕЛУДОЧКИ ГОЛОВНОГО МОЗГА



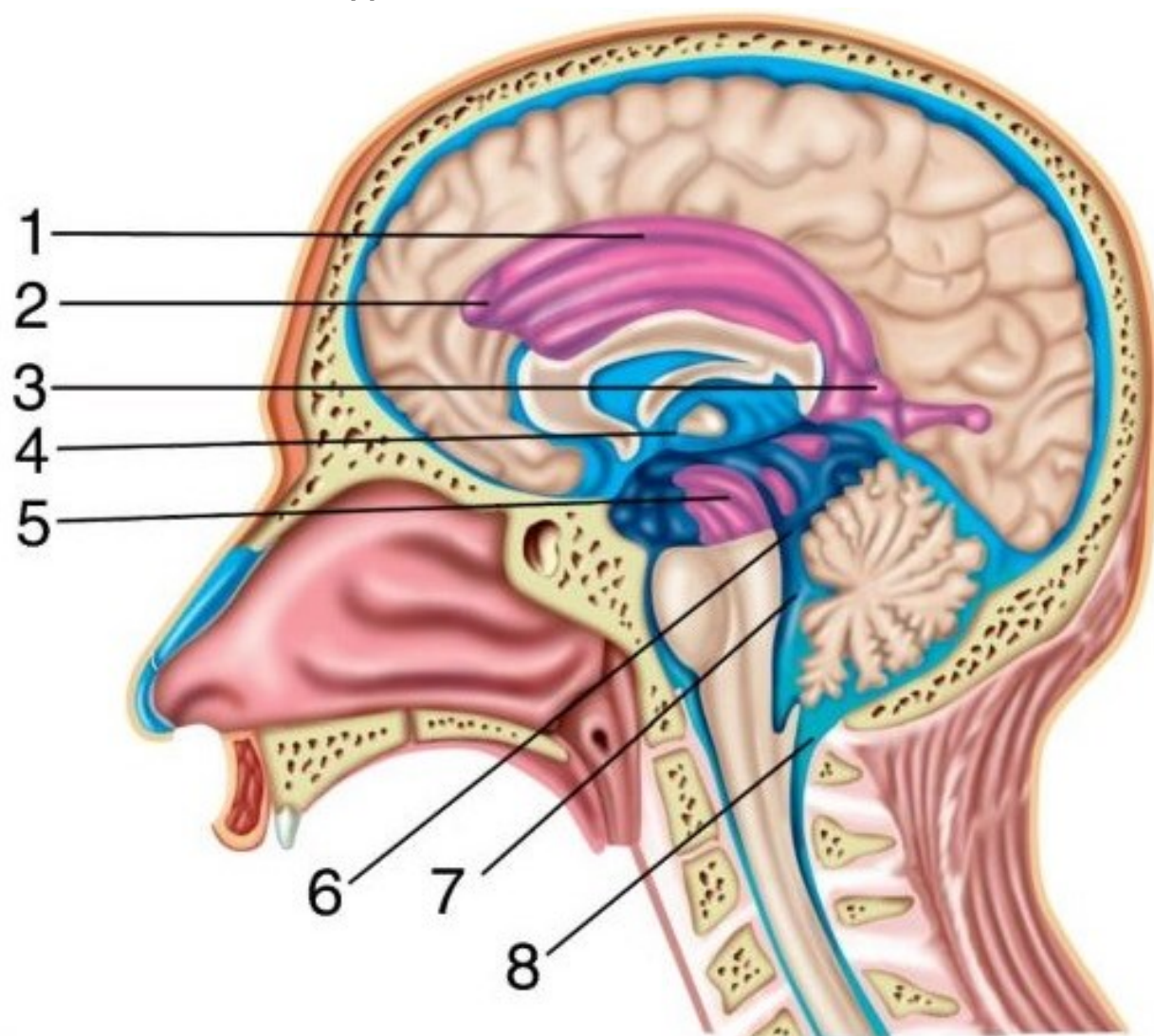

Мозговой отдел головы

ЛАТЕРАЛЬНАЯ ОБЛАСТЬ ШЕИ



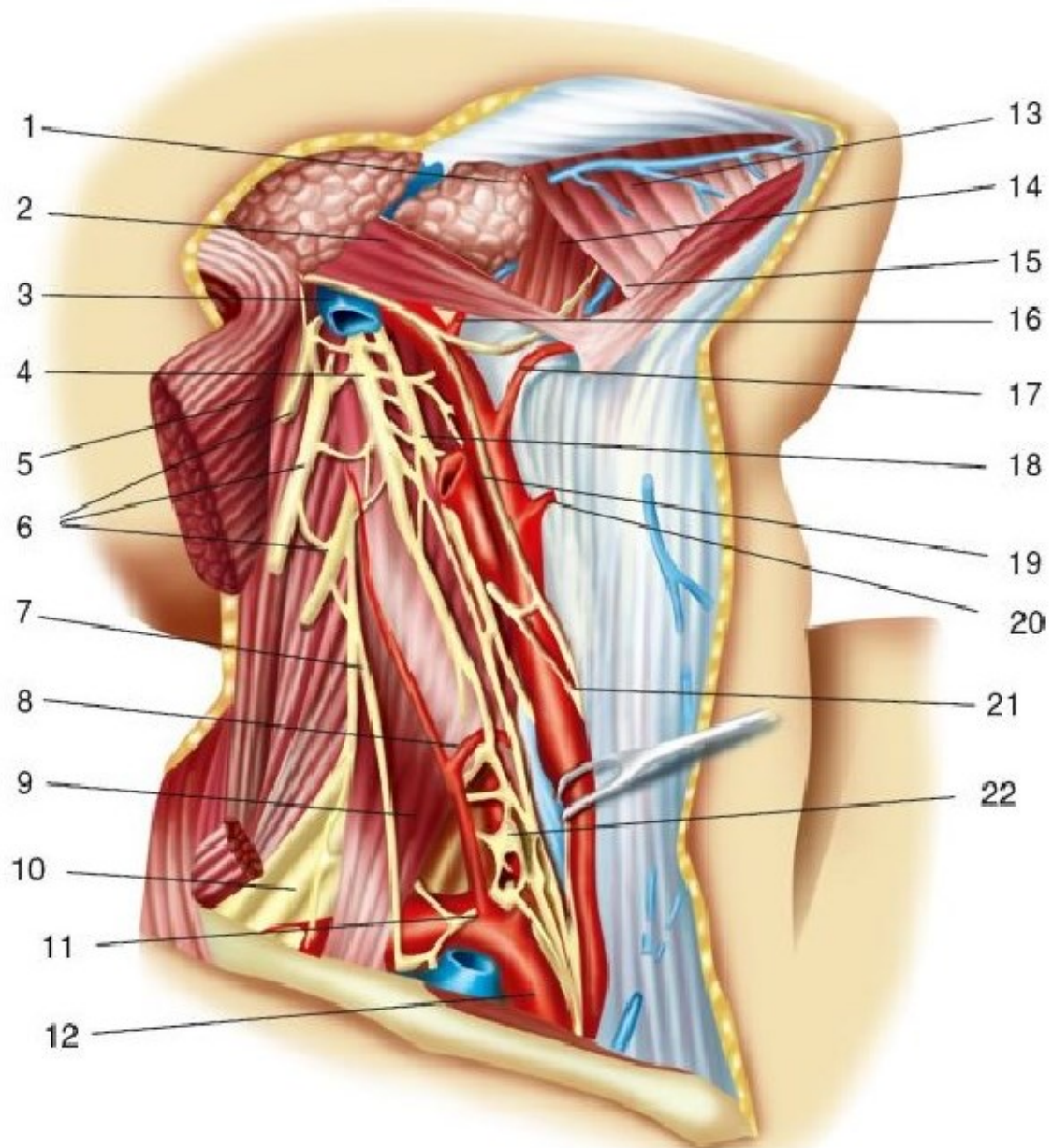

Шея

ОБЛАСТИ И ТРЕУГОЛЬНИКИ ШЕИ



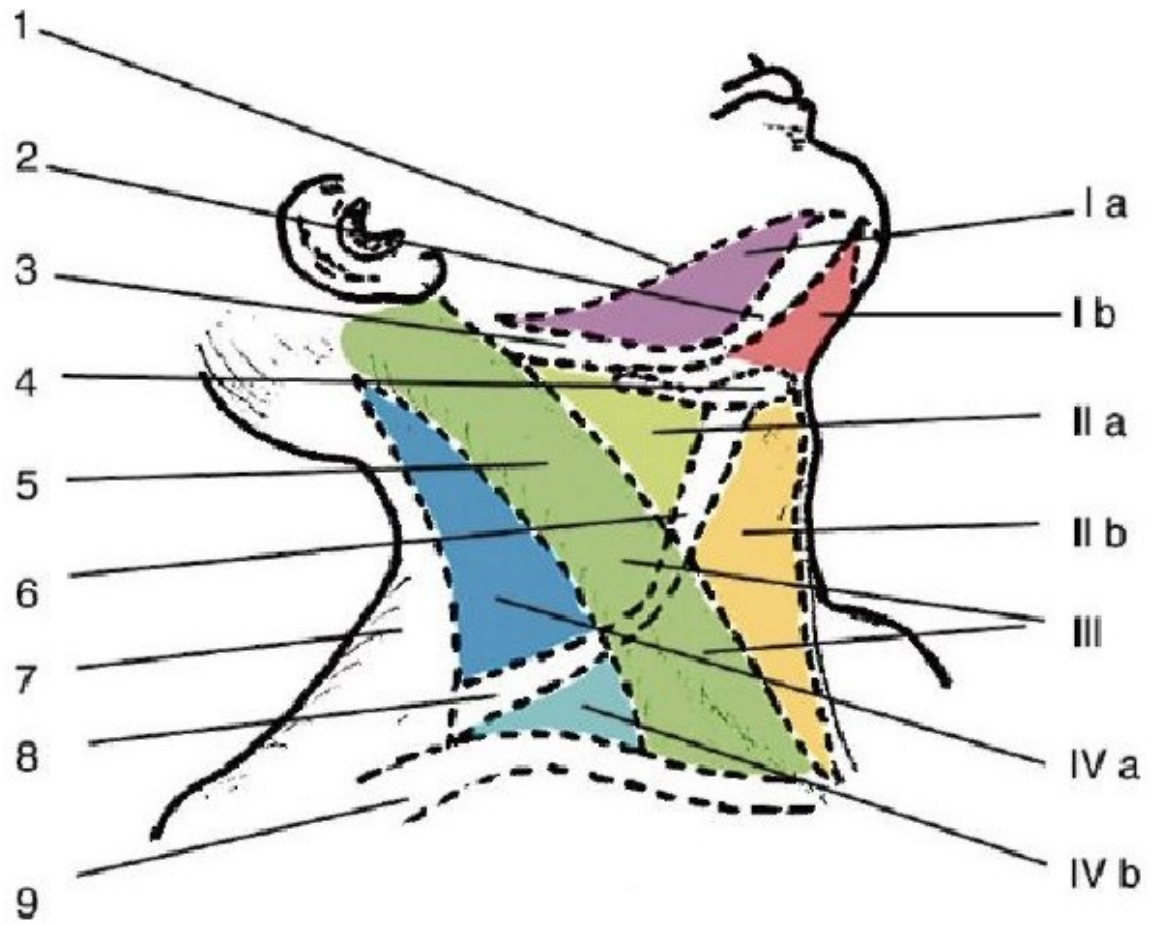

Шея

ОКОЛОГЛОТОЧНОЕ ПРОСТРАНСТВО НА ПОПЕРЕЧНОМ СРЕЗЕ



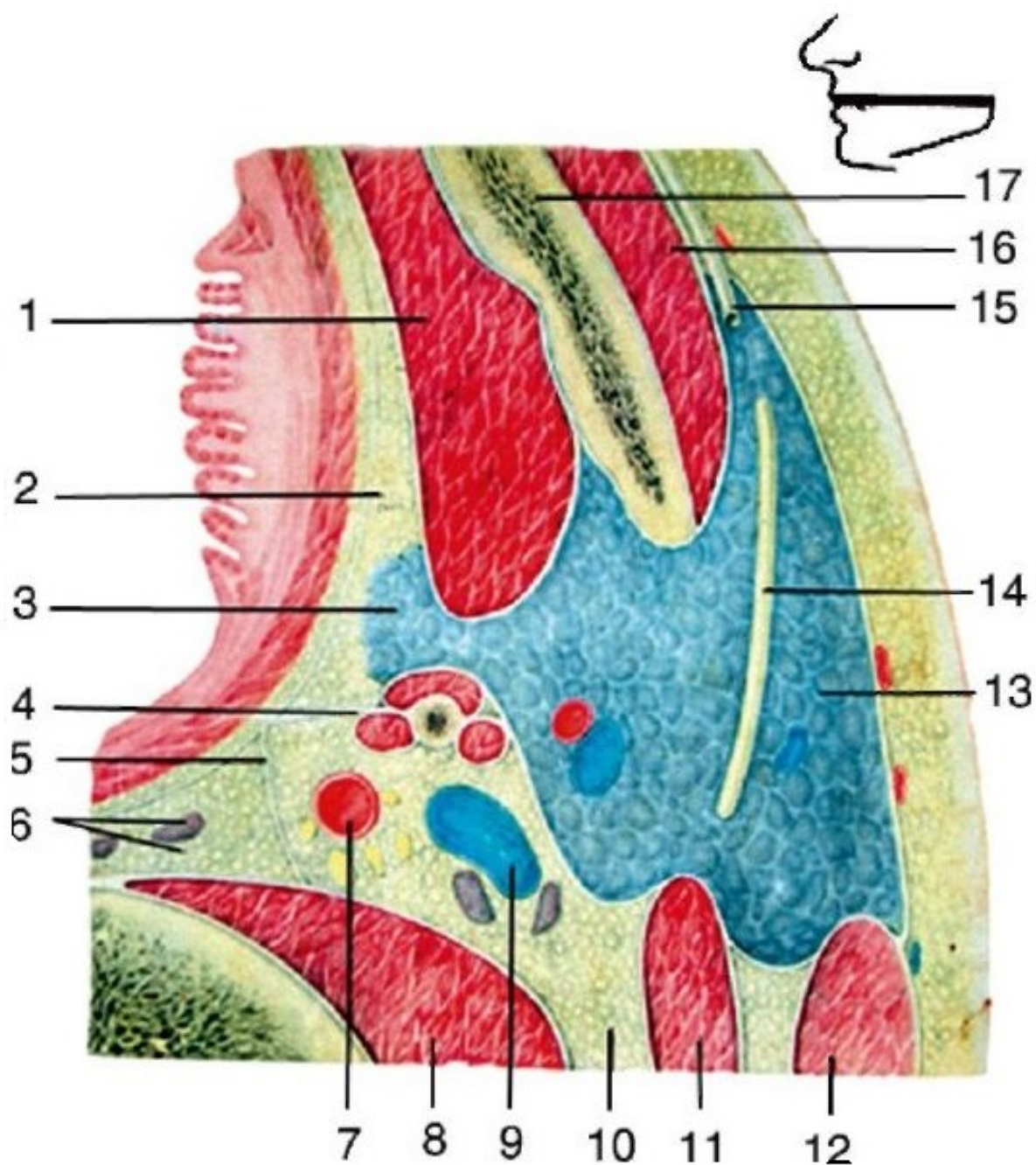

Лицевой отдел головы

ПЕЩЕРНЫЙ СИНУС (ФРОНТАЛЬНЫЙ СРЕЗ)



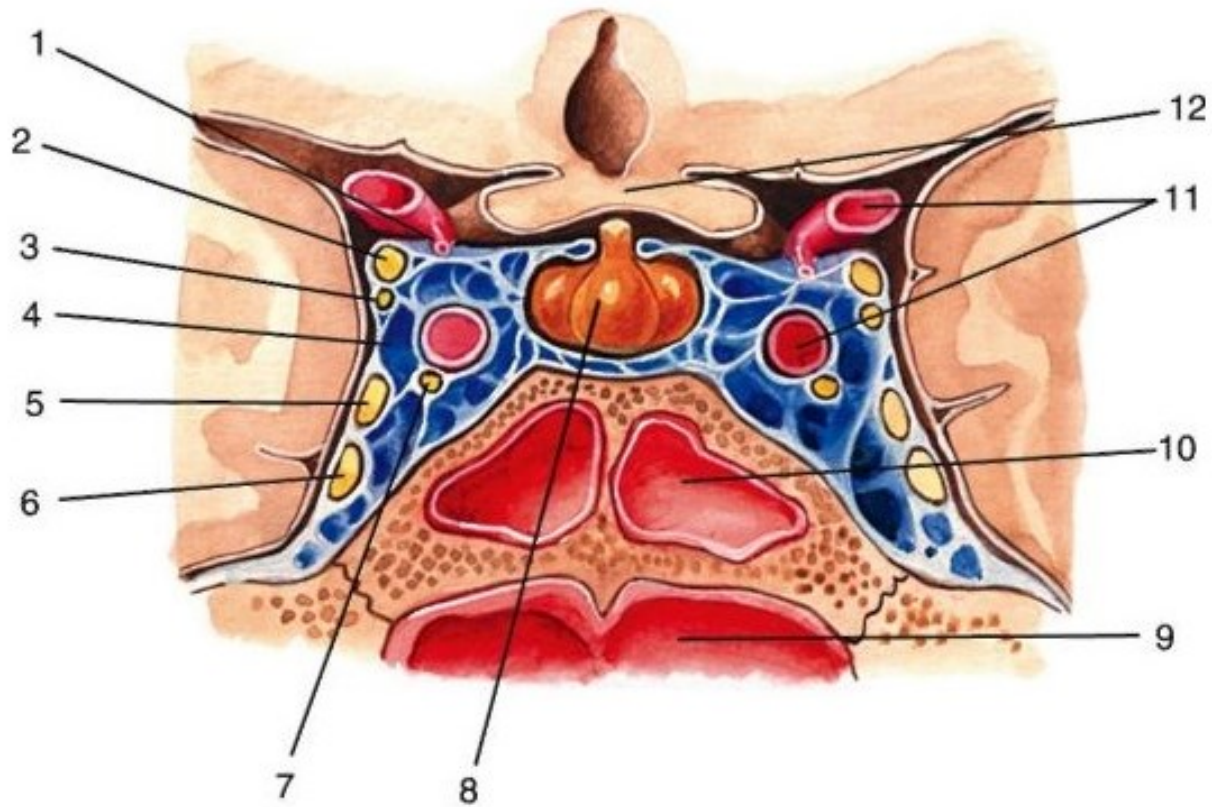

Мозговой отдел головы

ПОВЕРХНОСТНЫЕ ОБРАЗОВАНИЯ ШЕИ



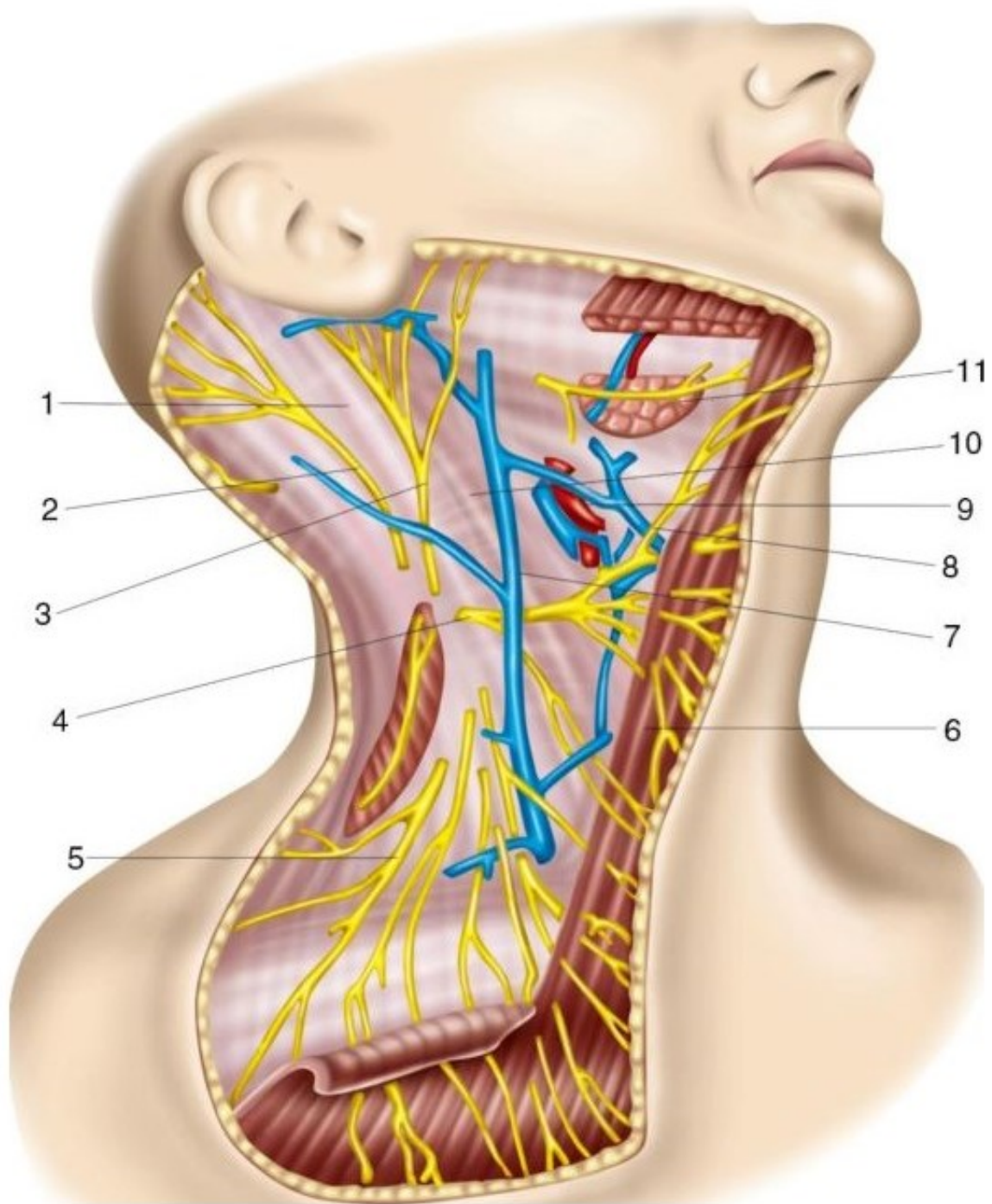

Шея

ПОВЕРХНОСТНЫЕ СОСУДЫ И НЕРВЫ ВИСОЧНОЙ ОБЛАСТИ



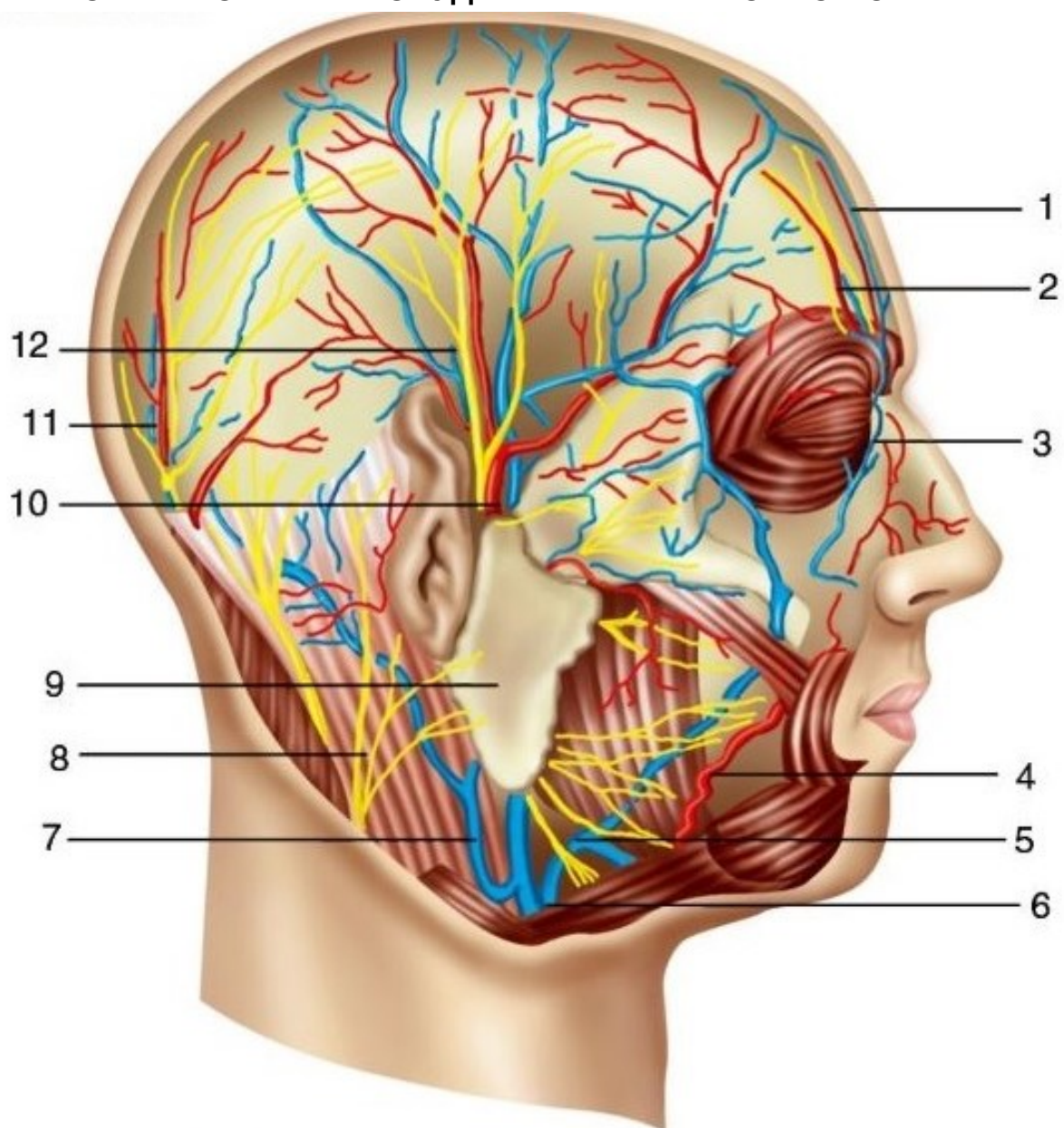

Мозговой отдел головы

ПОДКЛЮЧИЧНАЯ АРТЕРИЯ В ЛЕСТНИЧНО-ПОЗВОНОЧНОМ ПРОСТРАНСТВЕ



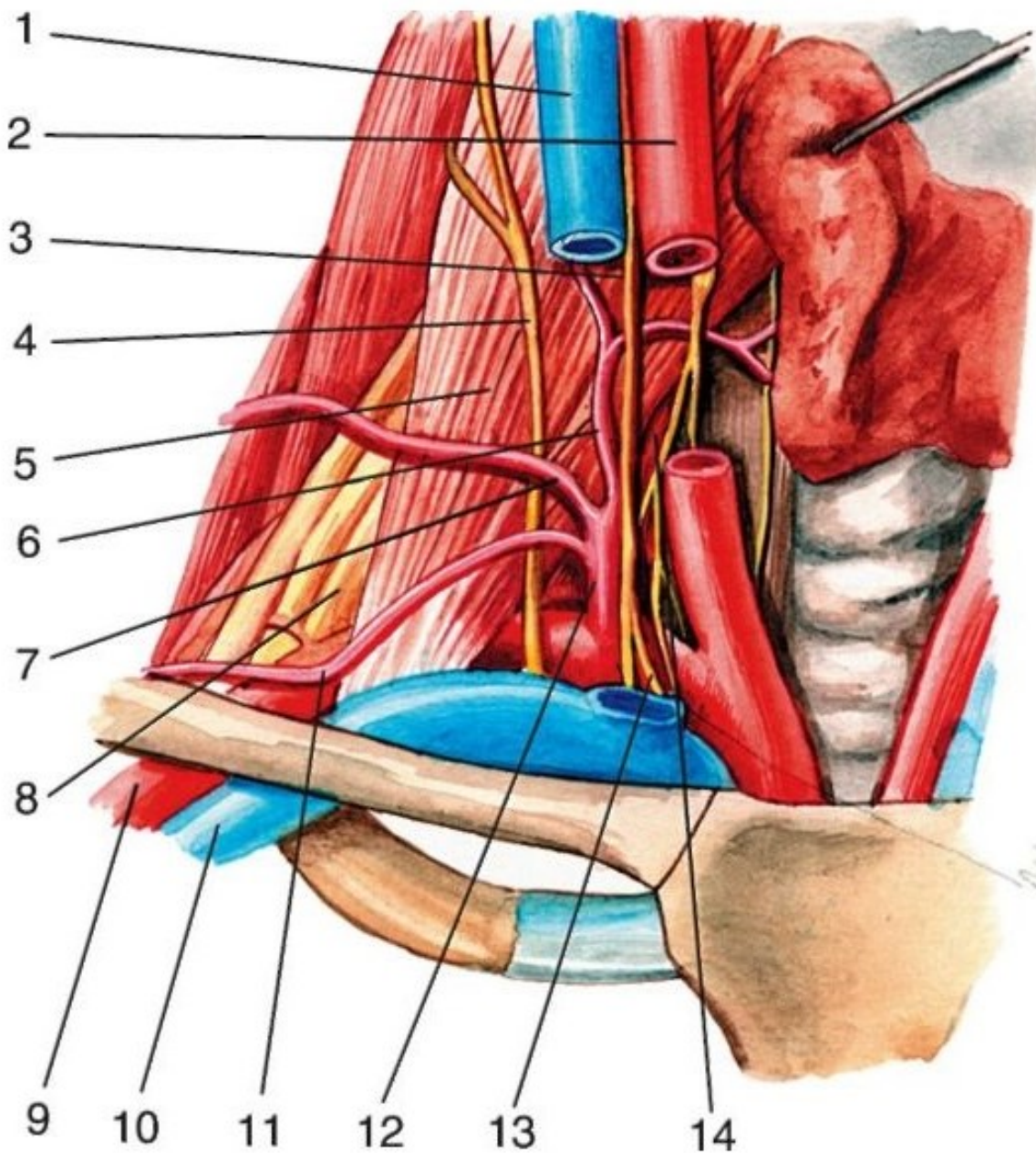

Шея

ПОПЕРЕЧНЫЙ СРЕЗ ШЕИ НА УРОВНЕ ЩИТОВИДНОЙ ЖЕЛЕЗЫ



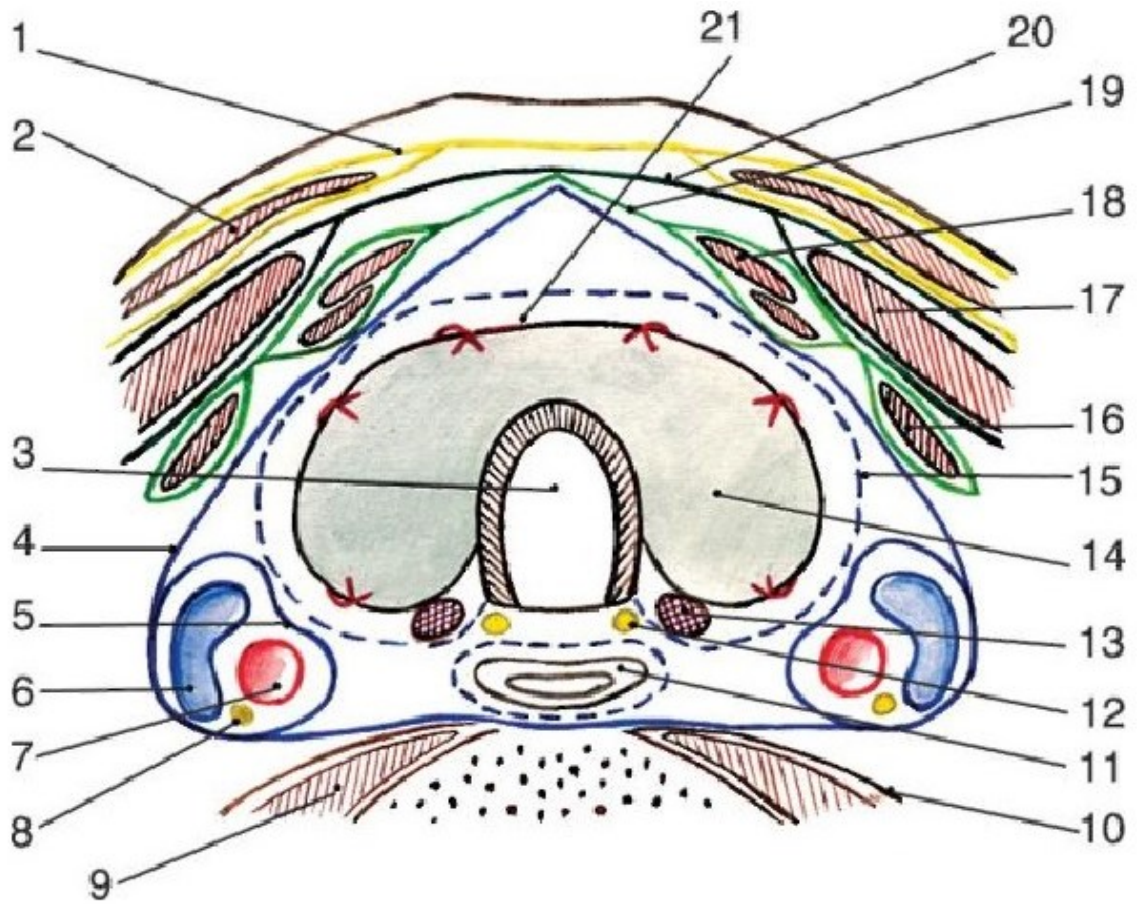

Шея

ПРОЕКЦИИ ЦЕНТРАЛЬНОЙ И ЛАТЕРАЛЬНОЙ БОРОЗД ГОЛОВНОГО МОЗГА ПО КРЕНЛЯЙНУ-БРЮСОВОЙ



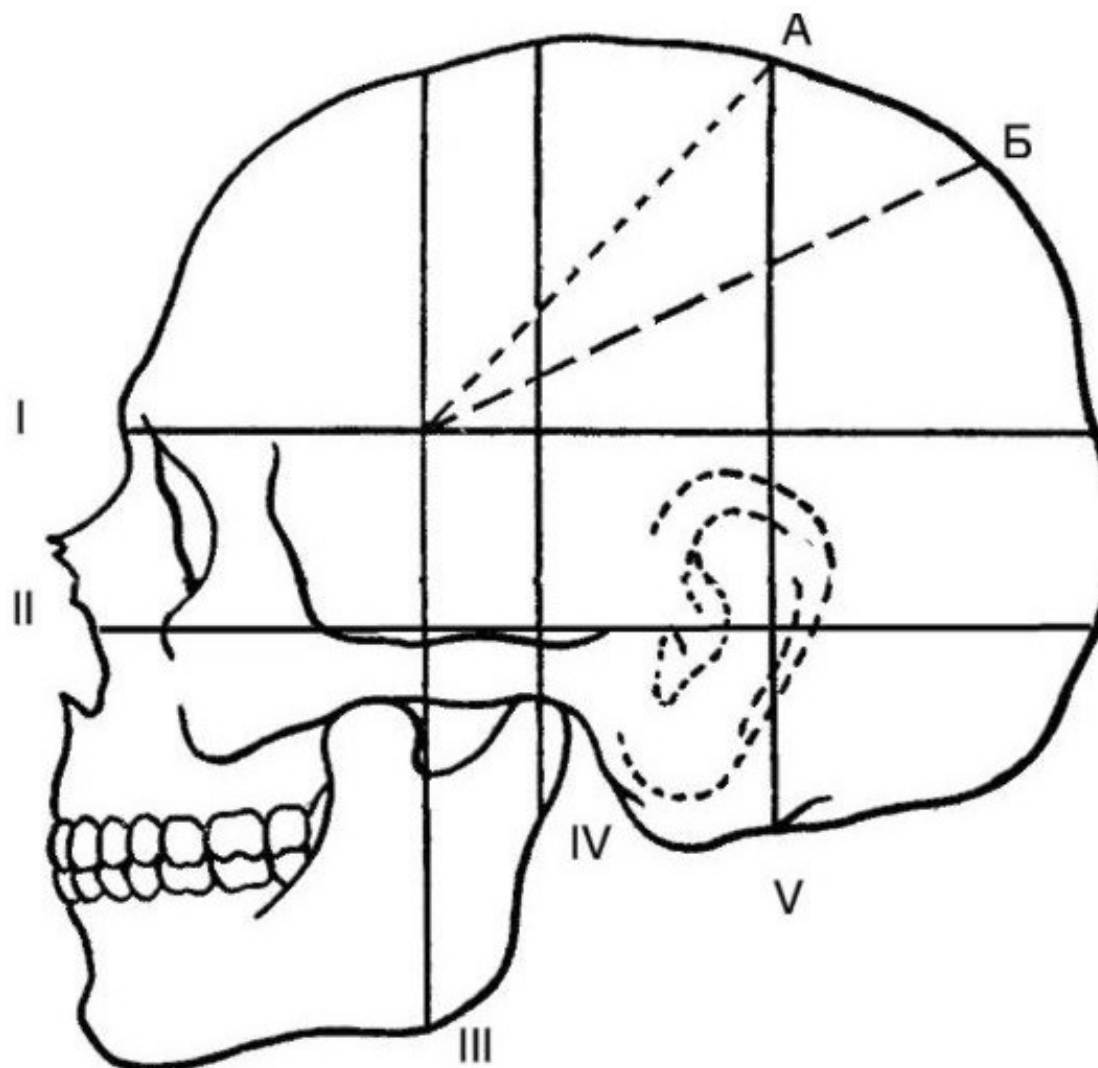

Мозговой отдел головы

СЛОИ СВОДА ЧЕРЕПА НА ФРОНТАЛЬНОМ РАЗРЕЗЕ

1



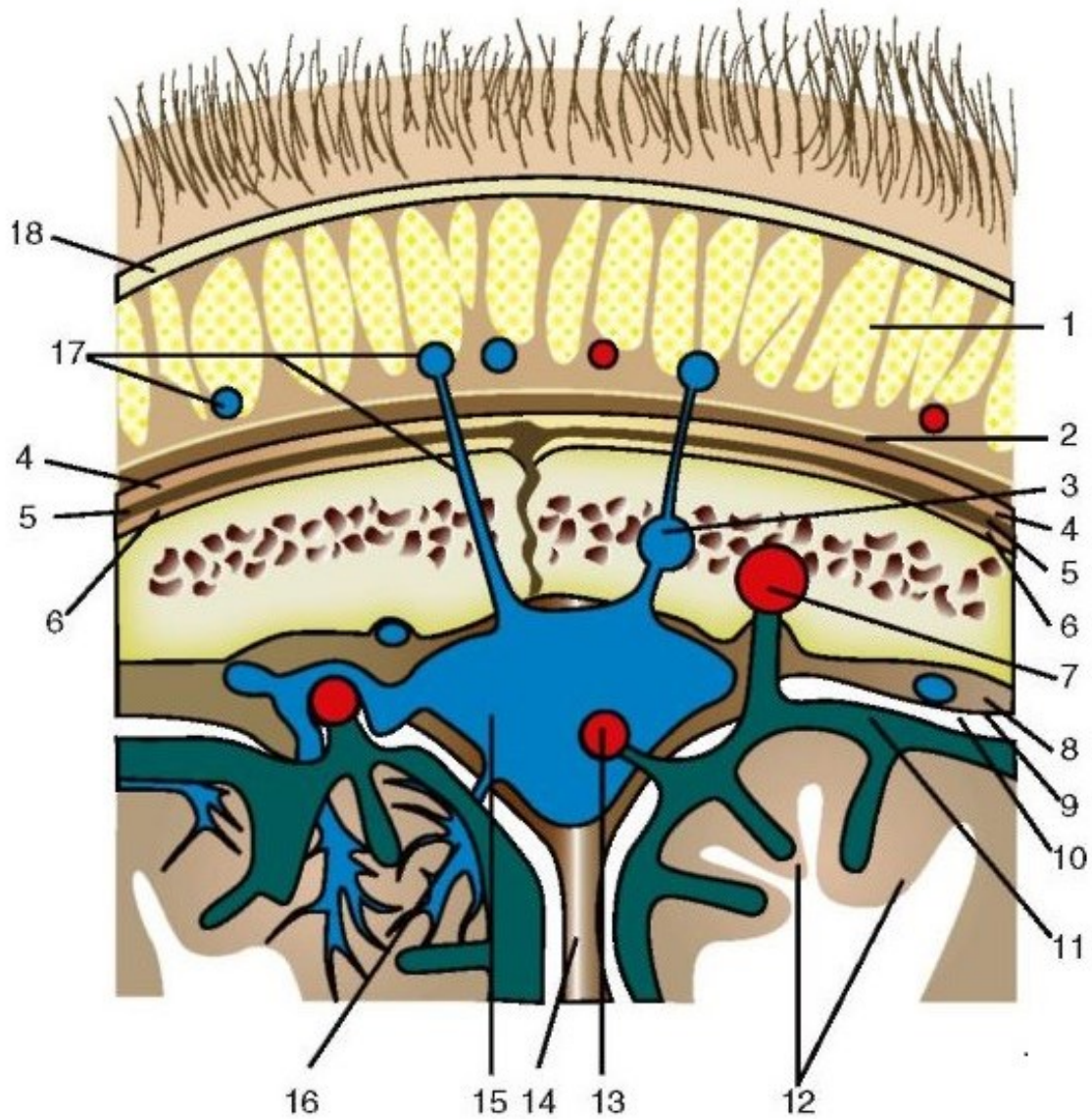

Мозговой отдел головы

СОЛННЫЙ ТРЕУГОЛЬНИК ШЕИ



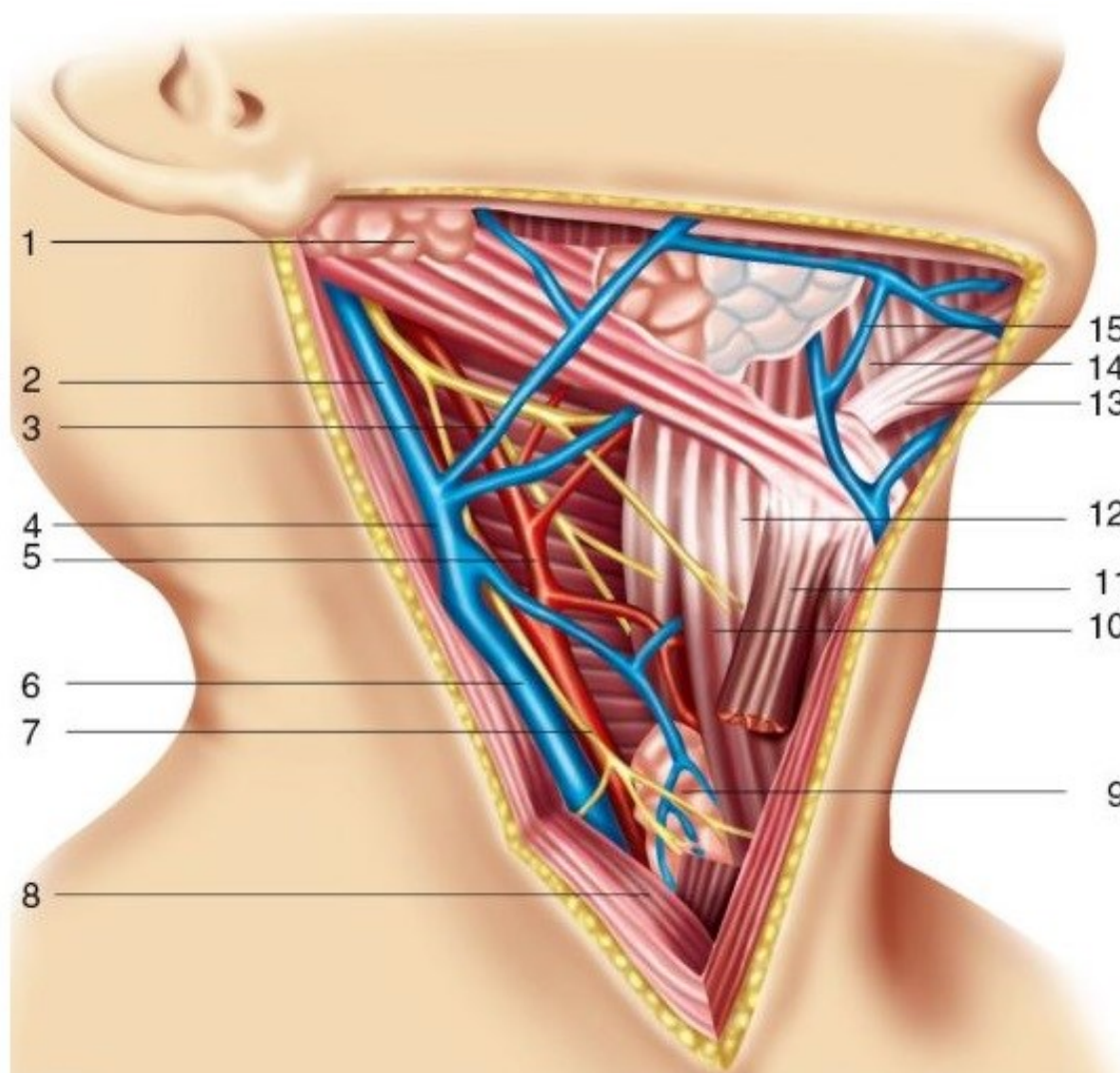

Шея

СОСЦЕВИДНАЯ ОБЛАСТЬ. ТРЕУГОЛЬНИК ШИПО



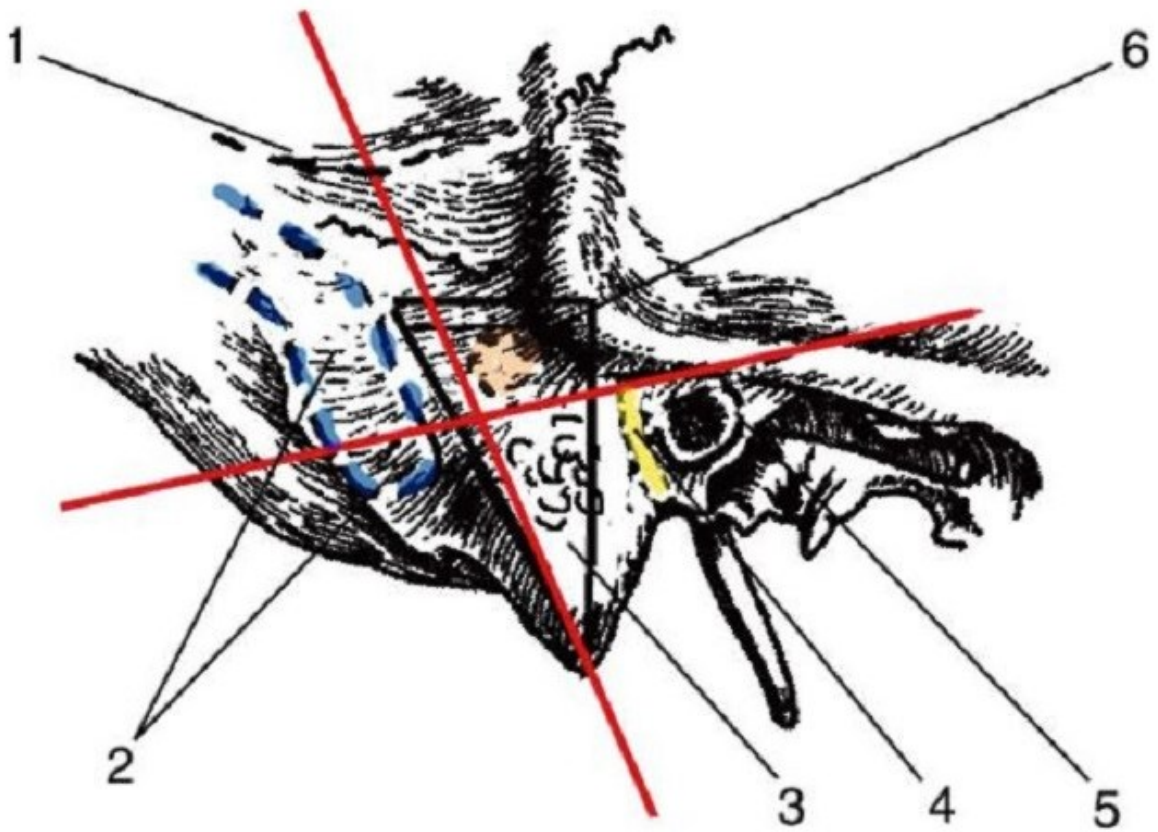

Мозговой отдел головы

ТОПОГРАФИЯ НАРУЖНОЙ СОННОЙ АРТЕРИИ

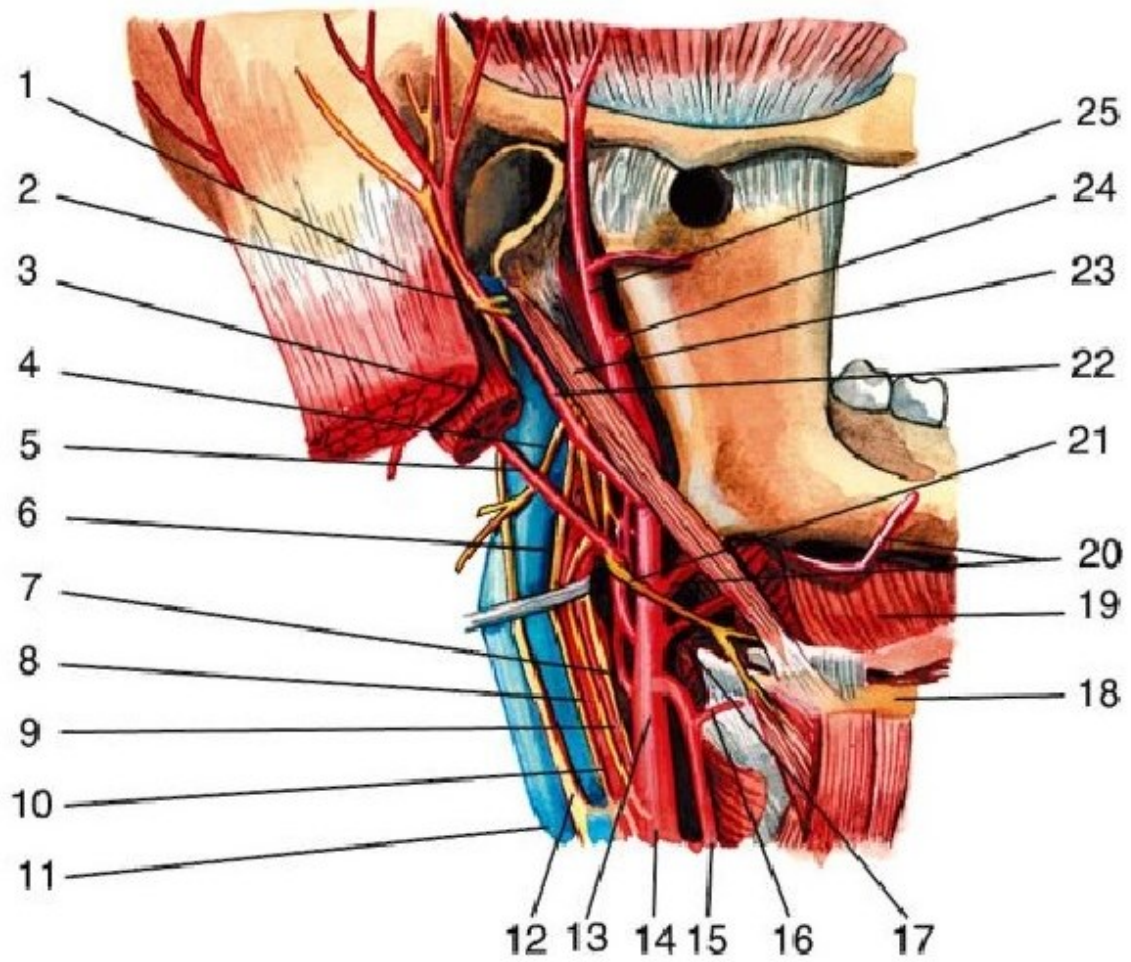

Шея

ФАСЦИИ И КЛЕТОЧНО-ПРОСТРАНСТВЕННЫЕ ПРОСТРАНСТВА ШЕИ НА САГИТАЛЬНОМ СРЕЗЕ

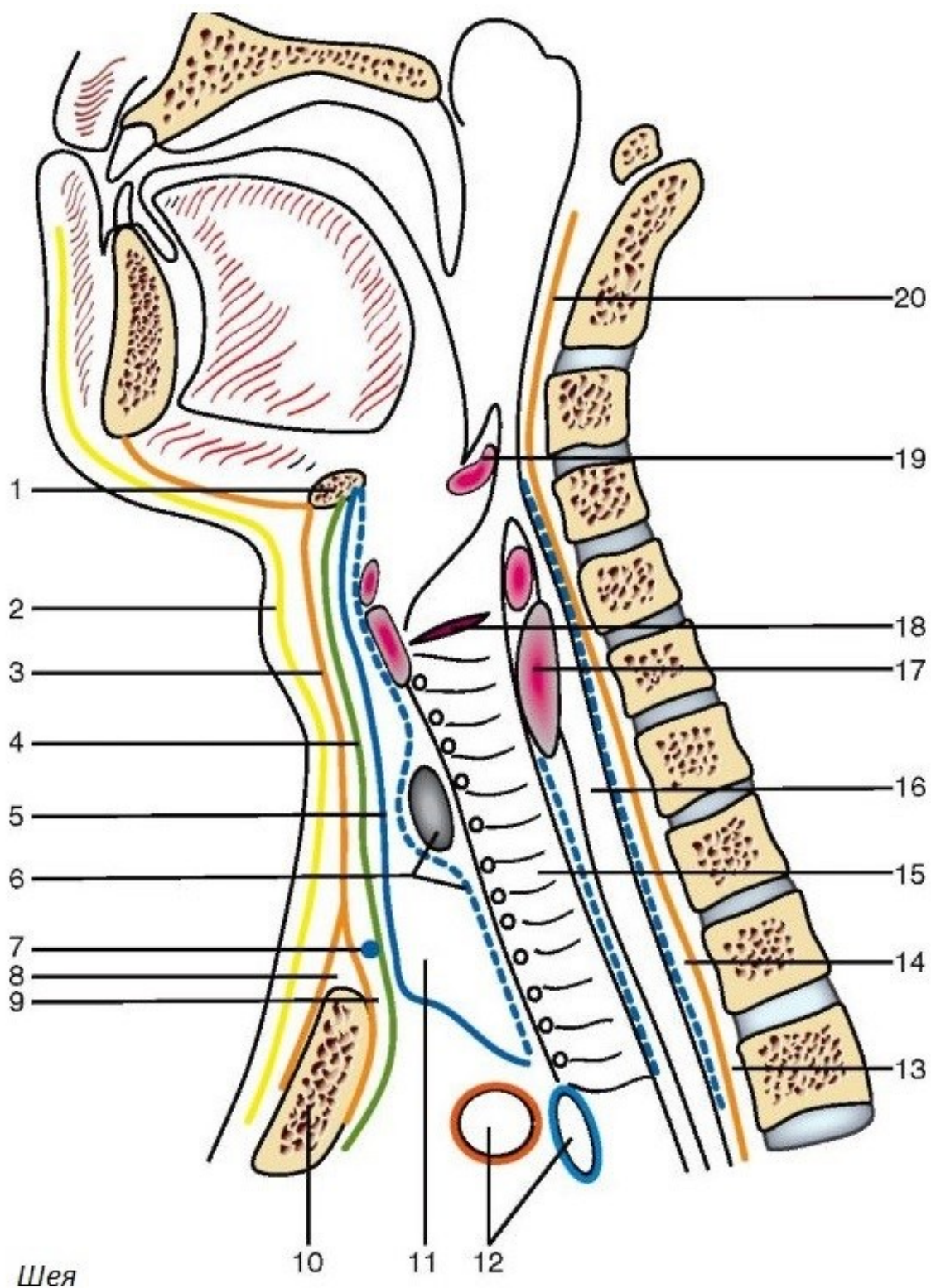

ФАСЦИИ ШЕИ НА ГОРИЗОНТАЛЬНОМ СРЕЗЕ



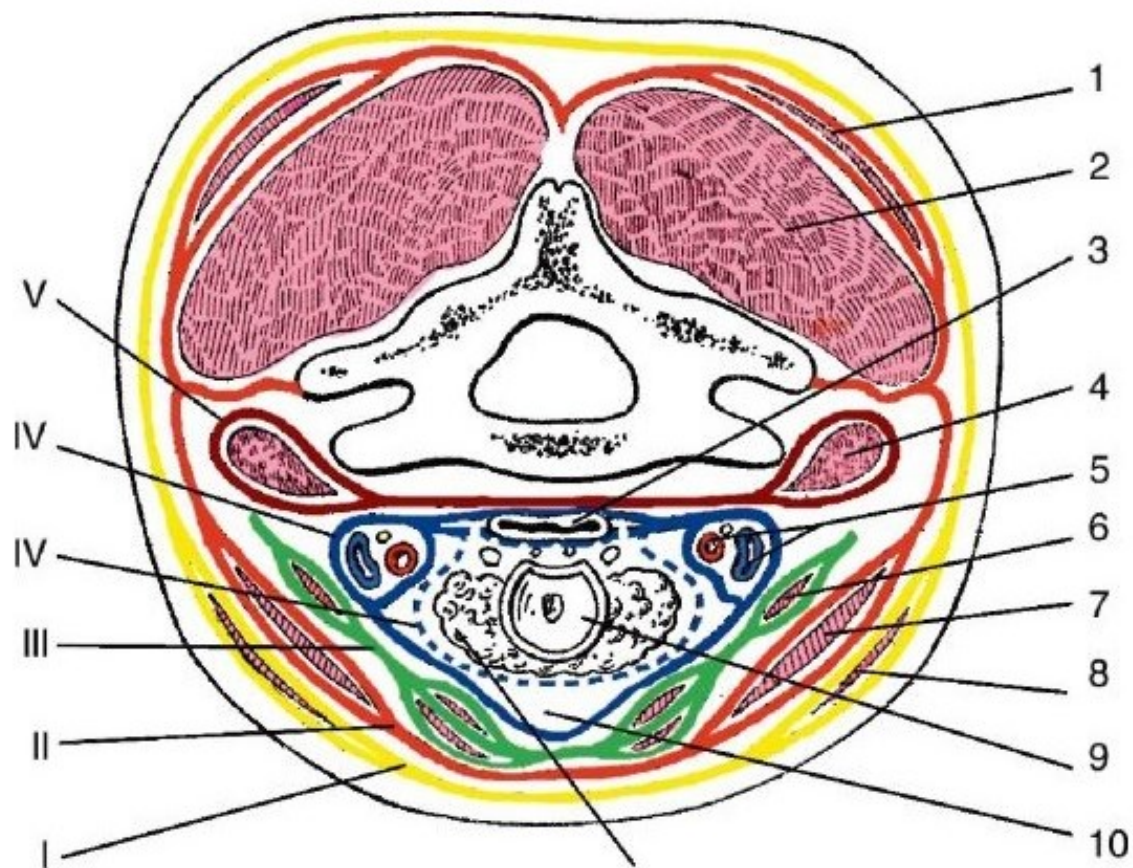

Шея

ФРОНТАЛЬНЫЙ СРЕЗ ЧЕРЕЗ ВИСОЧНУЮ ОБЛАСТЬ



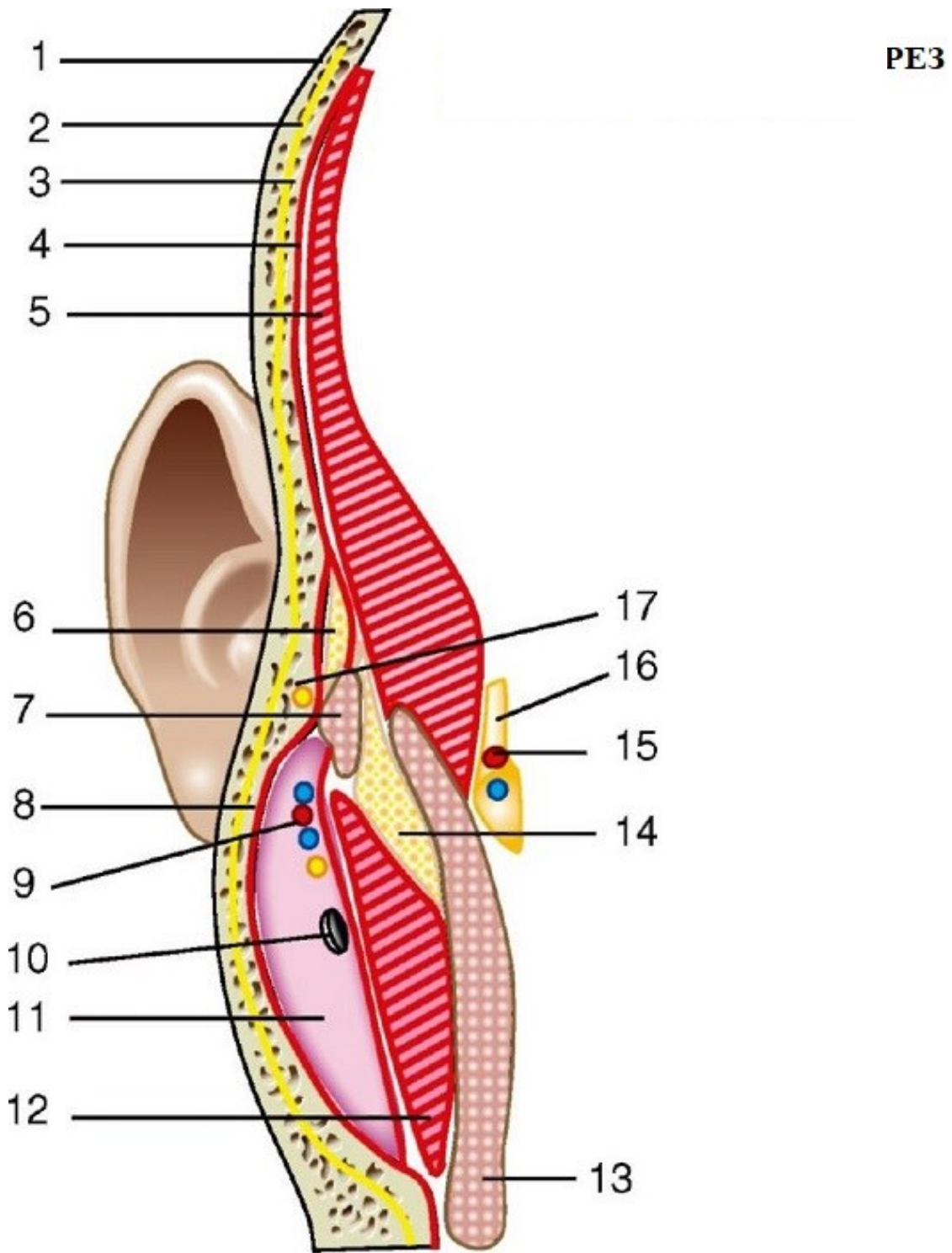

Мозговой отдел головы